Caso de Infecciosas. Hospital general universitario de Elda Aprobado por la Dra. Reyes Pascual

Álvaro Sorribes Olcina
4º Grado Medicina UMH
Talleres integrados III

Caso clínico

- Enfermedad actual: varón de 32 años de edad, remitido por cuadro de tos seca, con dolor en hemitórax izquierdo al toser y al respirar de 3-4 días de evolución y fiebre no termometrada.

- Antecedentes personales: No RAMc, DMID.

- Exploración física anodina.

- Exploraciones complementarias: destaca positivo en gripe B, por lo que se plantea una bronconeumonía gripal, sin embargo los resultados de las pruebas radiológicas muestran lo siguiente:

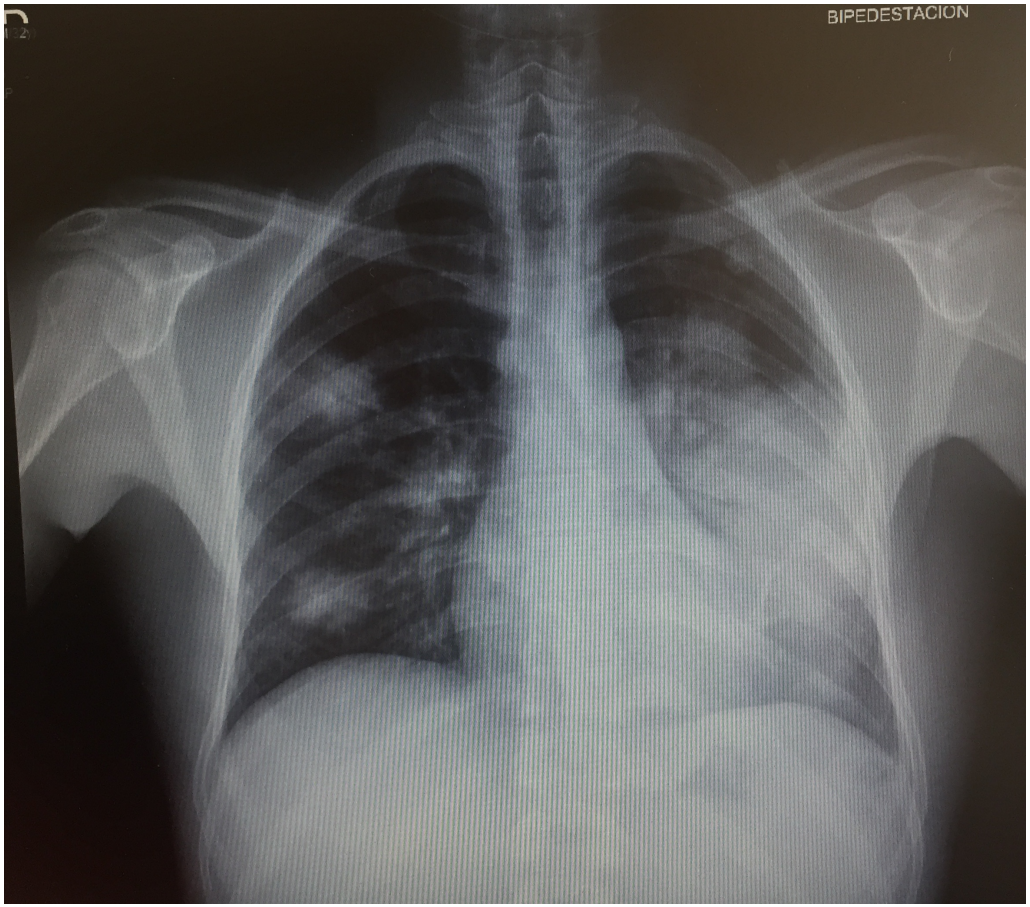
BIPEDESTACION

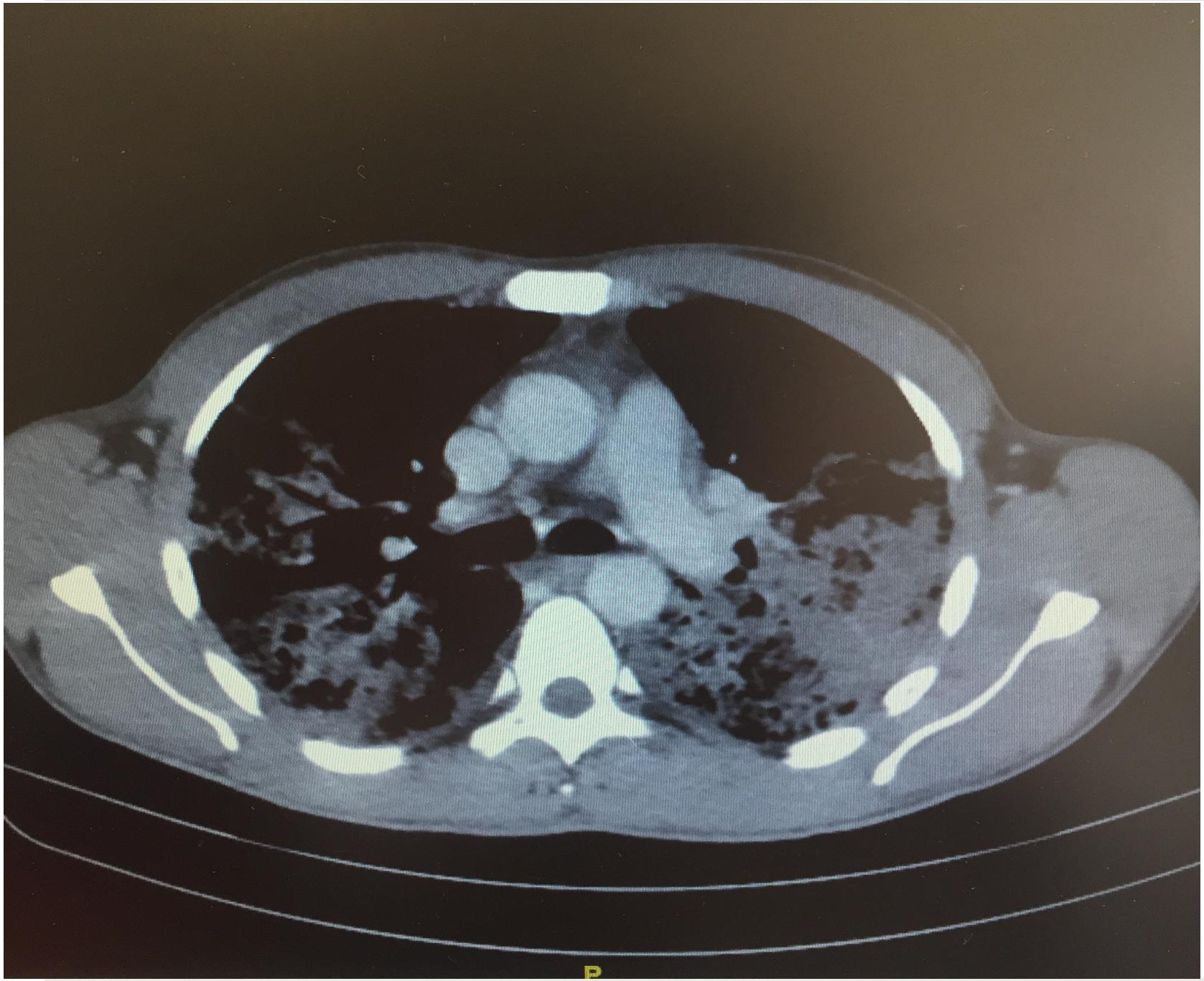
P

- En las RX de tórax se aprecia un infiltrado importante en LSI, además de observarse varios infiltrados de morfología nodular en el pulmón derecho.

- En el TAC aparecen infiltrados masivos necrotizantes y cavitaciones en ambos campos pulmonares

- Una vez descartada una tuberculosis, VIH -, Pneumocystis, se realiza antígeno en orina para neumococo y legionella, en la que dio positivo para neumococo.

- Diagnóstico: NEUMONÍA NECROTIZANTE POR NEUMOCOCO EN GRIPE B.