

# CASO TALLERES INTEGRADOS III

Curso 2017-18

Grupo 7-8

*Aprobado por el Dr. Eduardo García Pachón*

Varón de 74 años que ingresa en neumología para estudio de hemoptisis de tres meses de evolución. No refiere fiebre, ni tos, ni disnea, ni dolor torácico.

Exfumador con un consumo acumulado de tabaco de 60 años/paquete.

Diagnosticado de EPOC leve fenotipo bronquitis crónica.

TC TORAX CON CTTE  
PULMON 5.0 Arterial/Phase CE

Se:3  
Im:31

R

A



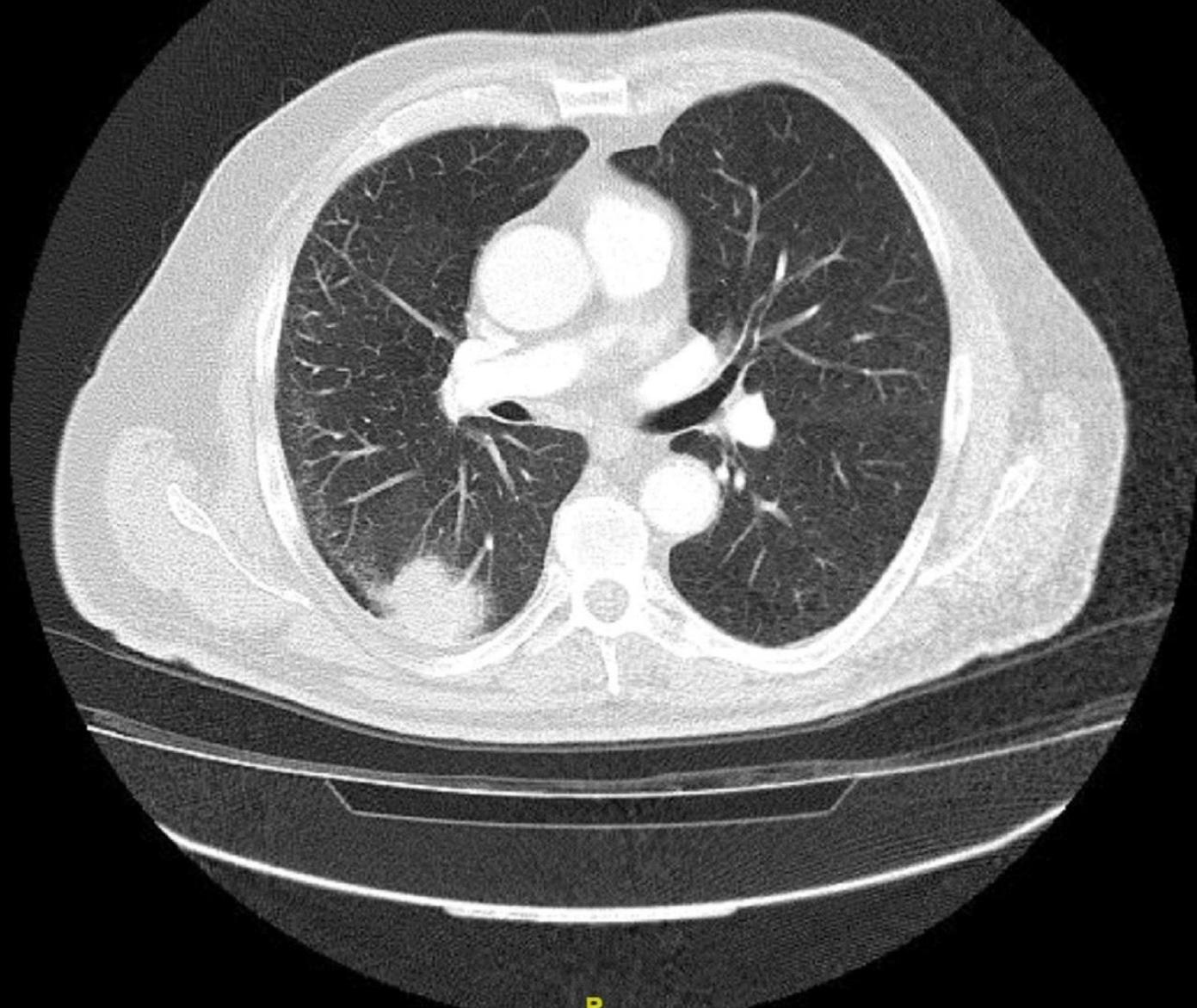

100  
L  
mm

P

# Neoplasia de pulmón

(localizada en la parte posterior del pulmón  
derecho)