

# CASO TALLERES INTEGRADOS III

Curso 2017-18

Grupo 7-8

*Aprobado por la Dra. María Dolores Picó*

Mujer de 68 años que acude a urgencias por epigastralgia y vómitos.

Hace dos meses sufrió una pancreatitis aguda necrotizante, desde la cual no ha cesado la epigastralgia y ha aumentado en la última semana

-AS: Perfil hepático normal

-Afebril, TA 148/74, FC 82 lpm

A

TC ABDOMINO PELVICO CON CTTE  
CUERPO 5.0 Venous /Phase CE  
Se:2  
Im:23

R



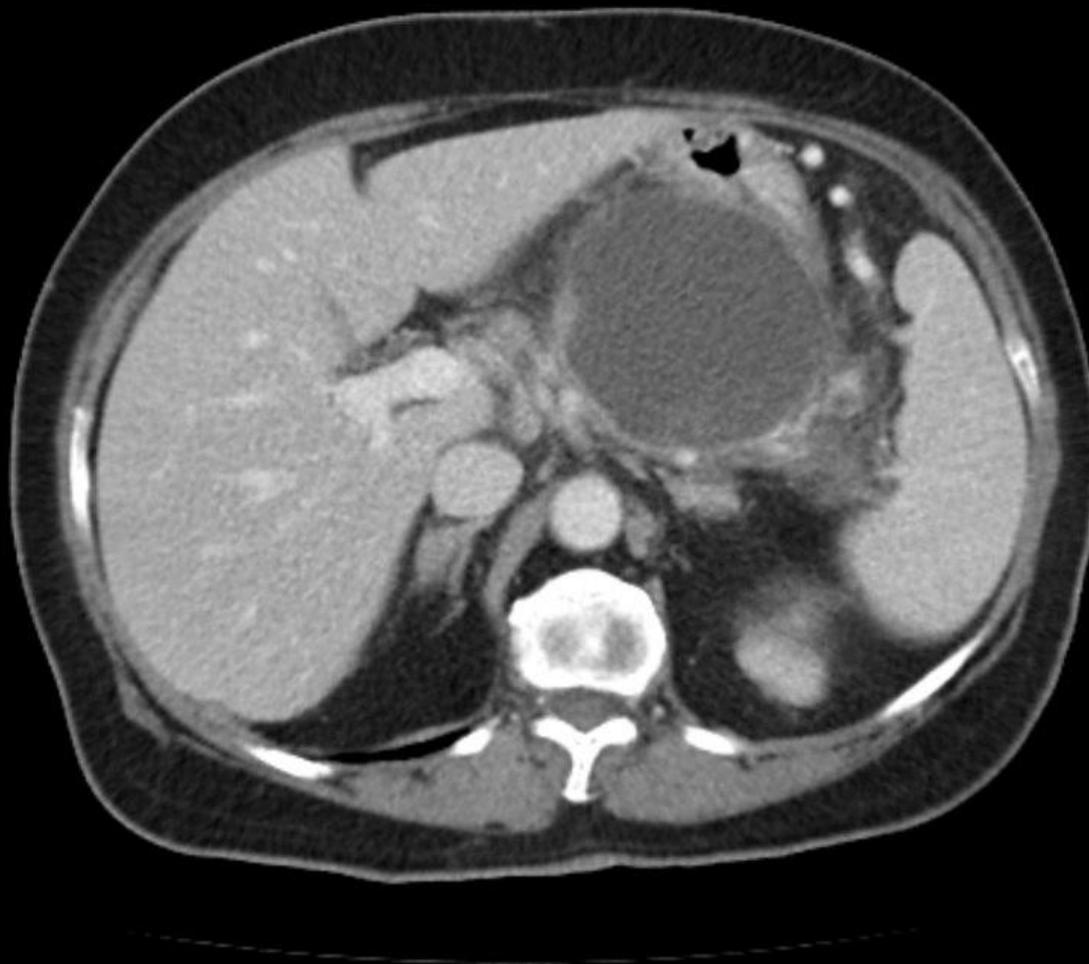

P

# DIAGNÓSTICO

## **PSEUDOQUISTE PANCREÁTICO**

(complicado con obstrucción intestinal  
alta al comprimir el estómago)