



CASO CLÍNICO

NEUMOLOGÍA

OLEKSANDR SHMORHUN

Nº EXPEDIENTE: 1753

4º CURSO DEL GRADO DE MEDICINA

UNIVERSIDAD MIGUEL HERNÁNDEZ DE ELCHE

APROBADO POR: DRA. LUCÍA ZAMORA



Hombre de 49 años que acude a consulta de neumología procedente de su MAP por presentar una Rx de tórax patológica. El paciente refiere dolor en el hipocondrio izquierdo desde hace 4 meses, con pérdida de 7 Kg de peso desde entonces. No refiere disnea, ni tos, ni fiebre.

ANAMNESIS

- No RM. No DM. No Dislipemia. HTA.
- No hábitos tóxicos.
- Enfermedades: Antecedente de cólico renal. Espondilitis anquilosante.
- No cirugías previas.

EXPLORACIÓN

- AP: MVC. No ruidos sobreañadidos.
- ABD: Peristaltismo conservado. Blando y depresible. No dolorosos a la palpación. No masas ni megalias. Blumberg negativo. Murphy negativo.
- EEl: No edemas.

PRUEBAS COMPLEMENTARIAS

- TAC torácica.
- BAG transtorácica (motivo del ingreso programado del paciente).

TAC TORÁCICA



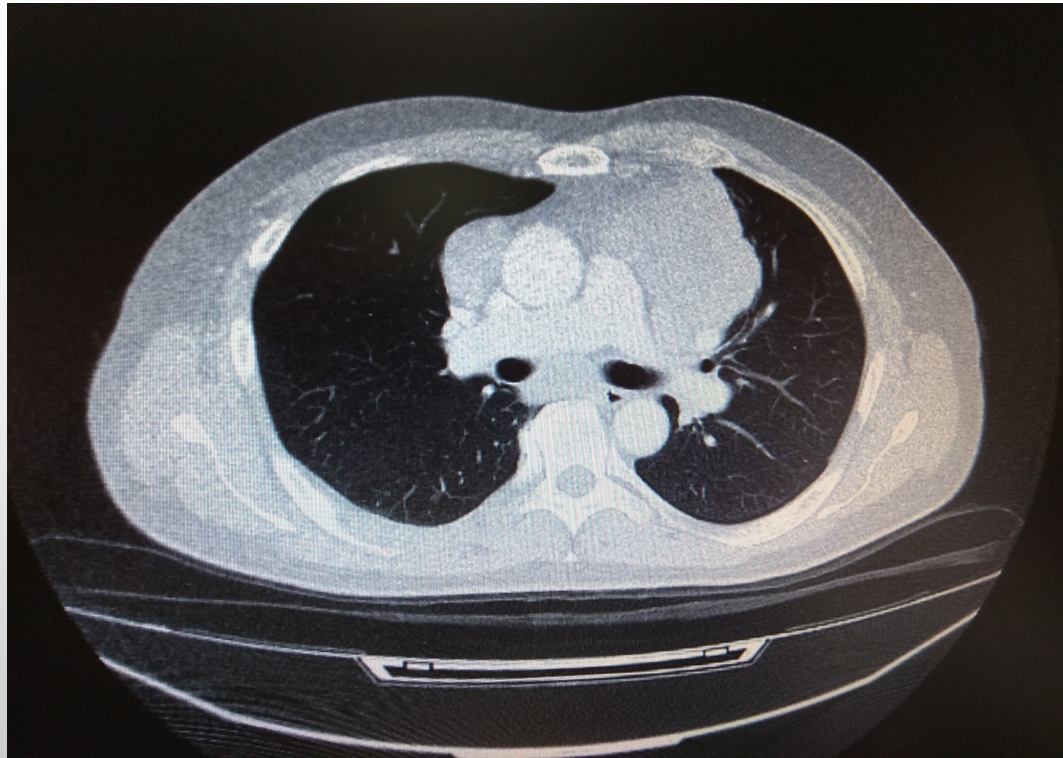

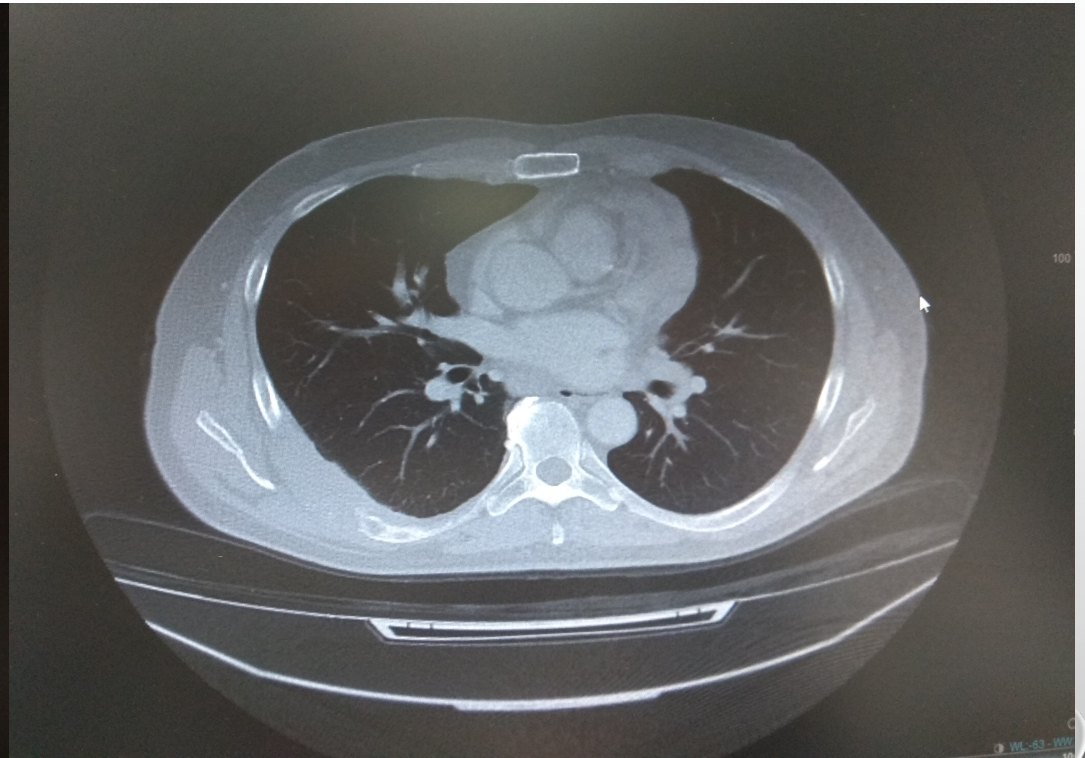

LINFOMA MEDIASTÍNICO

-Informe TAC: Adenopatías mediastínicas y en hilio izquierdo con masa en mediastino anterior, nódulos pulmonares en base izquierda y lesión metastásica costal. Posible linfoma mediastínico con afectación pulmonar.

-BAG transtorácica: Confirmación del diagnóstico