

CASO CLÍNICO INFECCIOSAS

Oleksandr Shmorhun

Nº expediente: 1753

4º curso del Grado de Medicina

Universidad Miguel Hernández de Elche

Aprobado por: Dra. Mar Masiá

Hombre de 66 años que ingresa hace 3 semanas por estenosis esofágica que progresa durante el ingreso a una fístula traqueoesofágica. Un dato relevante es que el paciente tiene VIH de base.

Después de las 3 semanas de ingreso comienza con un episodio de hipotensión severa (50/30 mmHg), fiebre y disnea.

PRUEBAS COMPLEMENTARIAS

- Rx de tórax.
- Cultivo de esputo.



RX de tórax



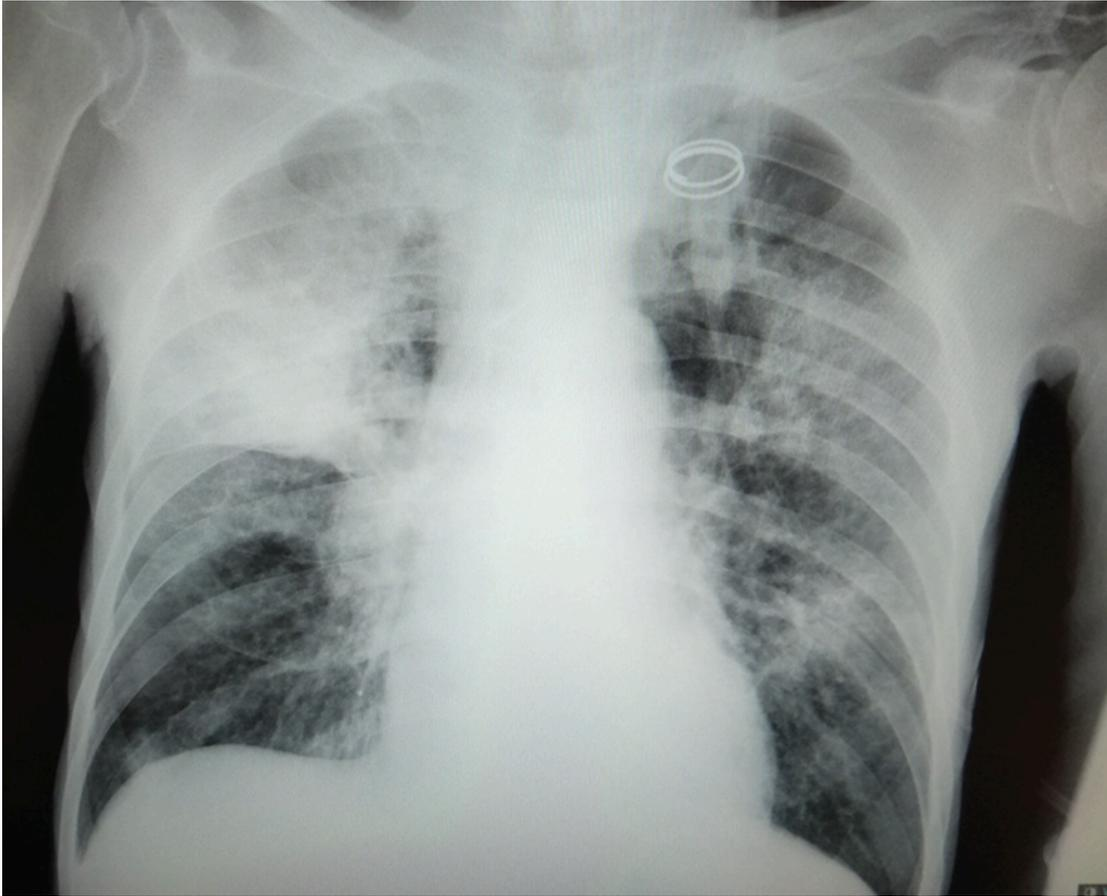

NEUMONÍA NOSOCOMIAL POR ASPIRACIÓN

-En el cultivo de esputo se detecta *Klebsiella pneumoniae* BLEE positivo.