

CASO CLÍNICO- MEDICINA INTERNA Y RESPIRATORIO

Talleres Integrados III
Hospital Universitario San Juan

Noelia Sala Miquel (NºExp 1447)
Aprobado por: Dr. Juan Manuel Arriero

Anamnesis y exploración.

- Mujer de 59 años, ingresada por el servicio de medicina interna, por lumbalgia de 2 meses de evolución, progresiva y que no responde a analgésicos.
- **Antecedentes relevantes:**
 - Fumadora 35 paquetes/año
- **Exploración física:** sin alteraciones.
- **Pruebas previas:** el TC toraco-abdomino-pélvico al ingreso revela un nódulo de bordes irregulares en el segmento 6 del pulmón izquierdo.
- **Plan:** para continuar con el estudio de la lumbalgia realizaremos una **RM de columna**.

Se:3
Im:9

A

P

RESONANCIA MAGNÉTICA



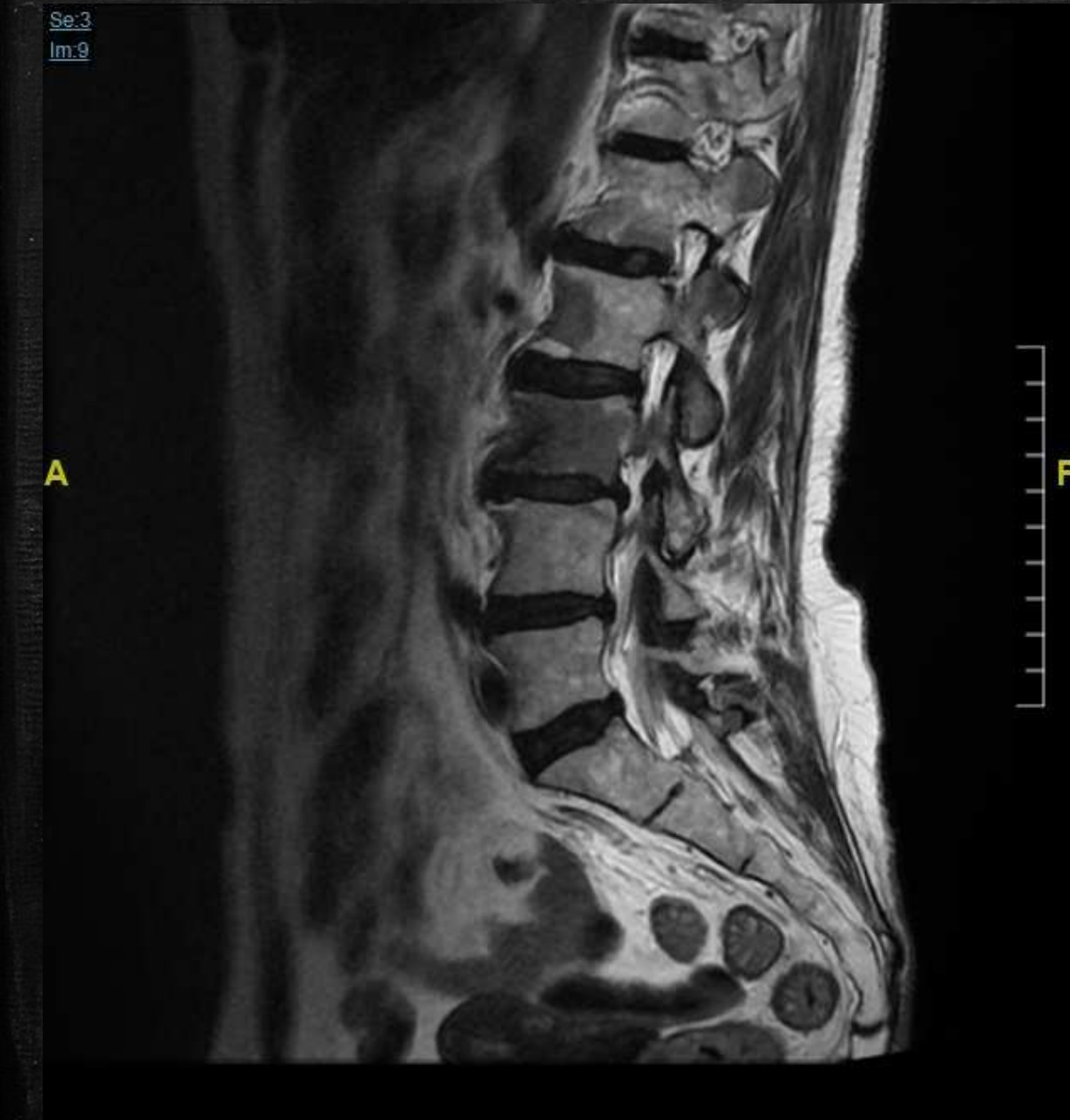

DIAGNÓSTICO:

- LESIONES ÓSEAS LÍTICAS A NIVEL L1-L2-L3. SOSPECHA DE METÁSTASIS PULMONAR.
- Informe:
- Lesiones óseas en los cuerpos vertebrales de L1, L2 (mayor tamaño), L3 (y ala sacra izquierda. Son hipointensas en T1 similares al disco intervertebral, heterogéneas e hipointensas en T2, hiperintensas en Stir, y con restricción de la difusión. Valorar la afectación por metástasis/mieloma como opción diagnóstica principal.