

TALLERES III

DIAGNÓSTICO POR IMAGEN

APROBADA POR EL DR. ARRIERO (NEUMOLOGÍA)

MIGUEL PASCUAL GIMÉNEZ
HOSPITAL UNIVERSITARIO SAN JUAN

RESUMEN DEL CASO

- Varón de 87 años que acude a Urgencias por **aumento de su disnea** habitual, tos con escasa expectoración y **dolor punzante en hemitórax derecho**.
- Fumador de puros desde hace 50 años
- Auscultación pulmonar: disminución del MV en los 2/3 inferiores del hemitórax derecho. **Crepitantes bibasales**.
- Gasometría: **PO₂ 64 mmHg**

RX tórax PA



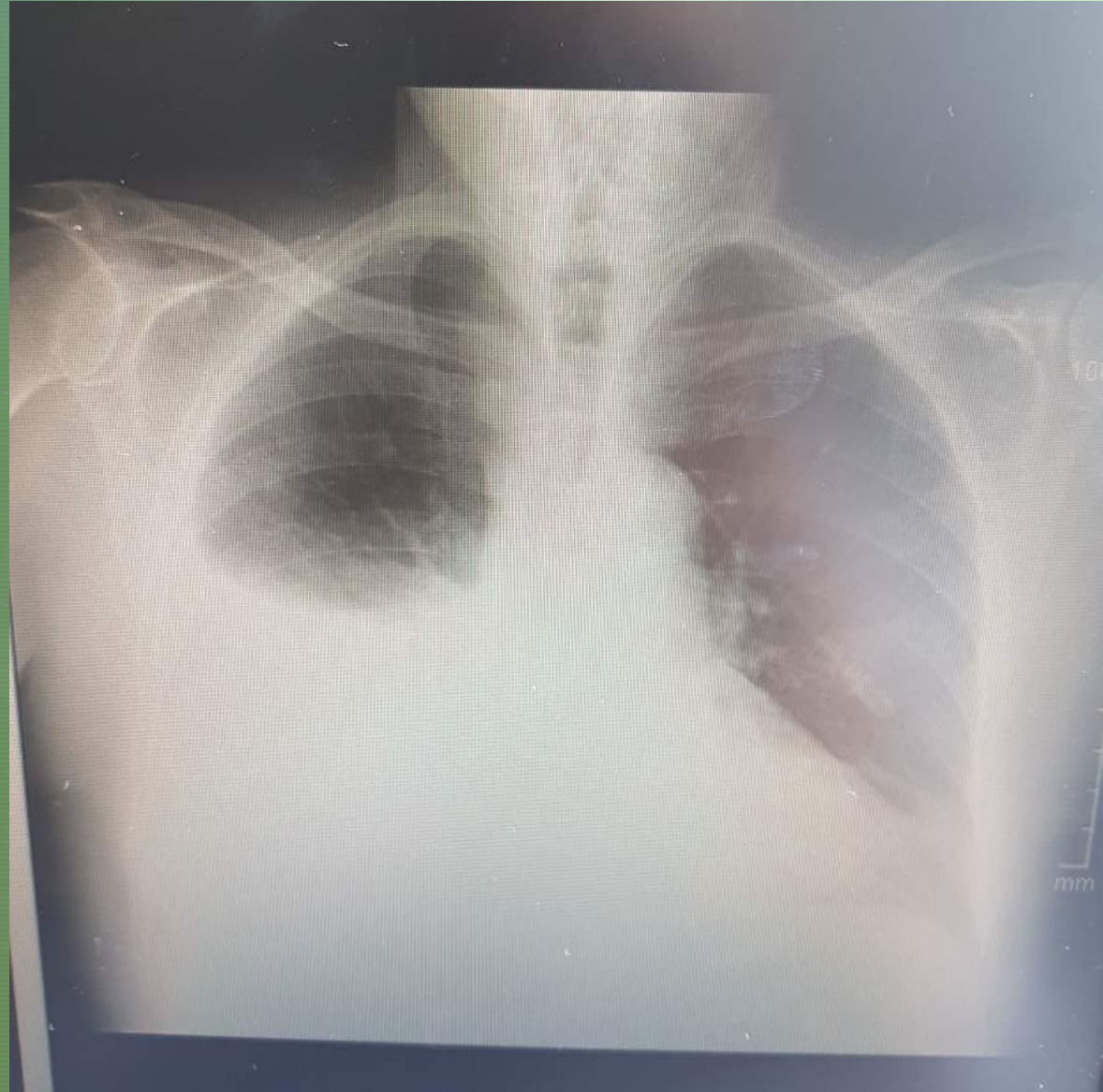

TC TORÁCICO CON CONTRASTE



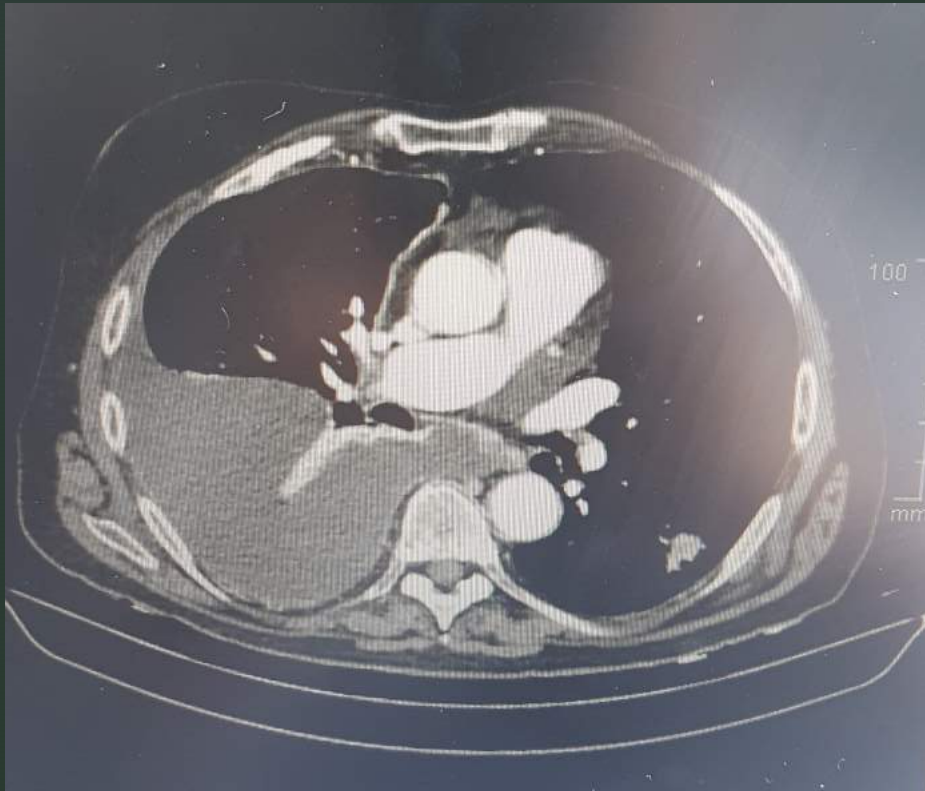

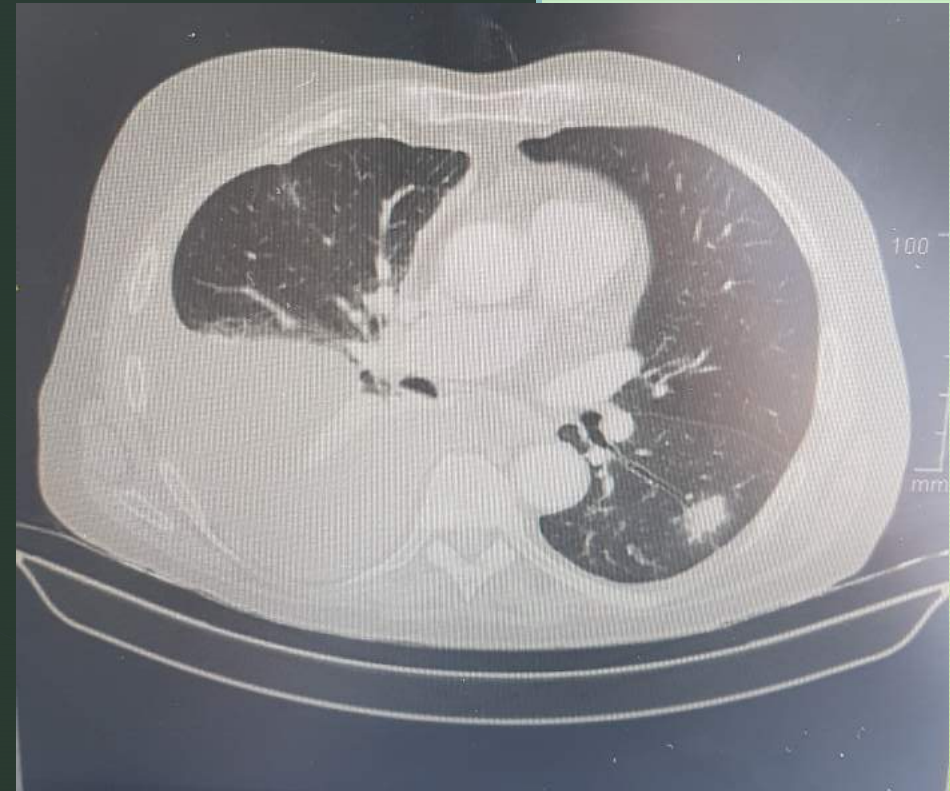

DIAGNÓSTICO



- Adenocarcinoma de pulmón
- Derrame pleural metastásico