



TALLERES III

DIAGNÓSTICO POR IMAGEN

APROBADA POR EL DR. BERTOMEU (CARDIOLOGÍA)

MIGUEL PASCUAL GIMÉNEZ
HOSPITAL UNIVERSITARIO SAN JUAN

RESUMEN DEL CASO



- Mujer de 89 años que debuta con **disnea brusca** de mínimos esfuerzos desde por la mañana.
- **No presenta fiebre** ni dolor torácico.
- No fumadora.
- A la auscultación pulmonar, se encuentra un **MV disminuido en ambos hemitórax**.
- MMII: **no se observan edemas ni signos de TVP**.
- AS con coagulación: tiempo de protrombina elevado (16seg), índice de Quick disminuido (57%). **Dímero D: 1624 ng/mL**

ANGIO-TC TÓRAX



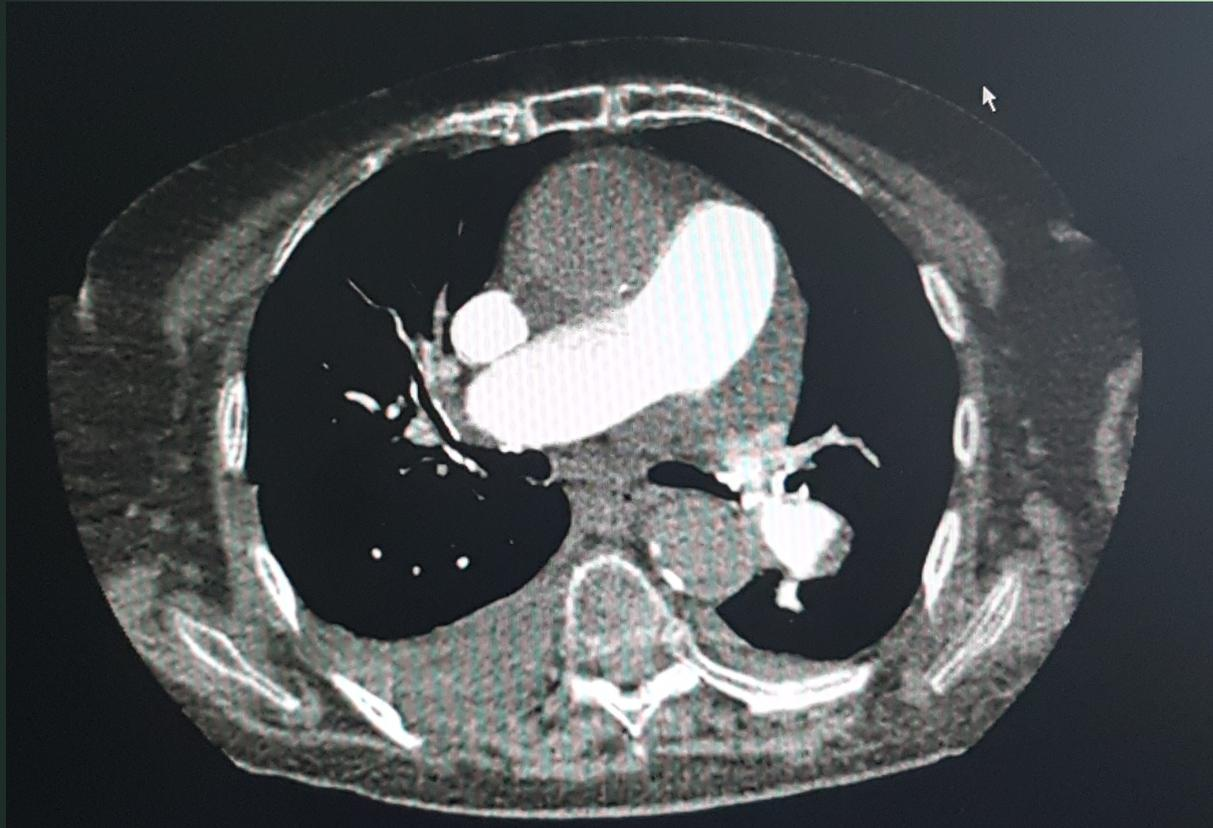

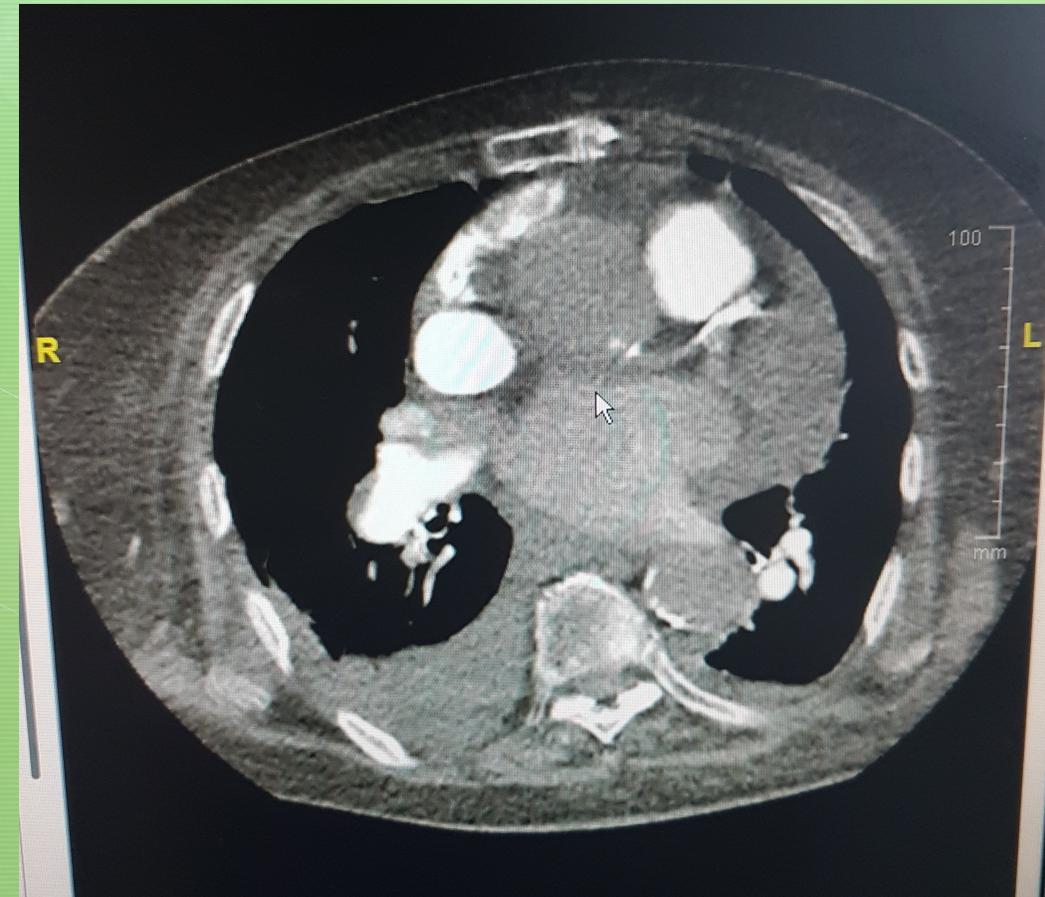

DIAGNÓSTICO

- TEP crónico bilateral
- Derrame pericárdico severo

