

TALLERES III

DIAGNÓSTICO POR IMAGEN

APROBADA POR EL DR. CUADRADO (INFECCIOSAS)

MIGUEL PASCUAL GIMÉNEZ
HOSPITAL UNIVERSITARIO SAN JUAN

RESUMEN DEL CASO



- Mujer de 36 años que ingresa con un cuadro de **MEG**, **fiebre**, **tos** y de 1 semana de evolución
 - Infección **VIH** **estadío C3** desde 2016: 74.100 copias RNA/mL, CD4: 20
 - Bronconeumonía por *Mycobacterium avium intracellulare* (**MAI**) en 2016
 - **Mala adherencia al tratamiento.**
-
- AS: leucocitosis (24.000/mL) y PCR: 15,26 mg/dL
 - Rx tórax: infiltrados intersticiales bilaterales de predominio parahiliar

TC TORÁCICO CON CONTRASTE



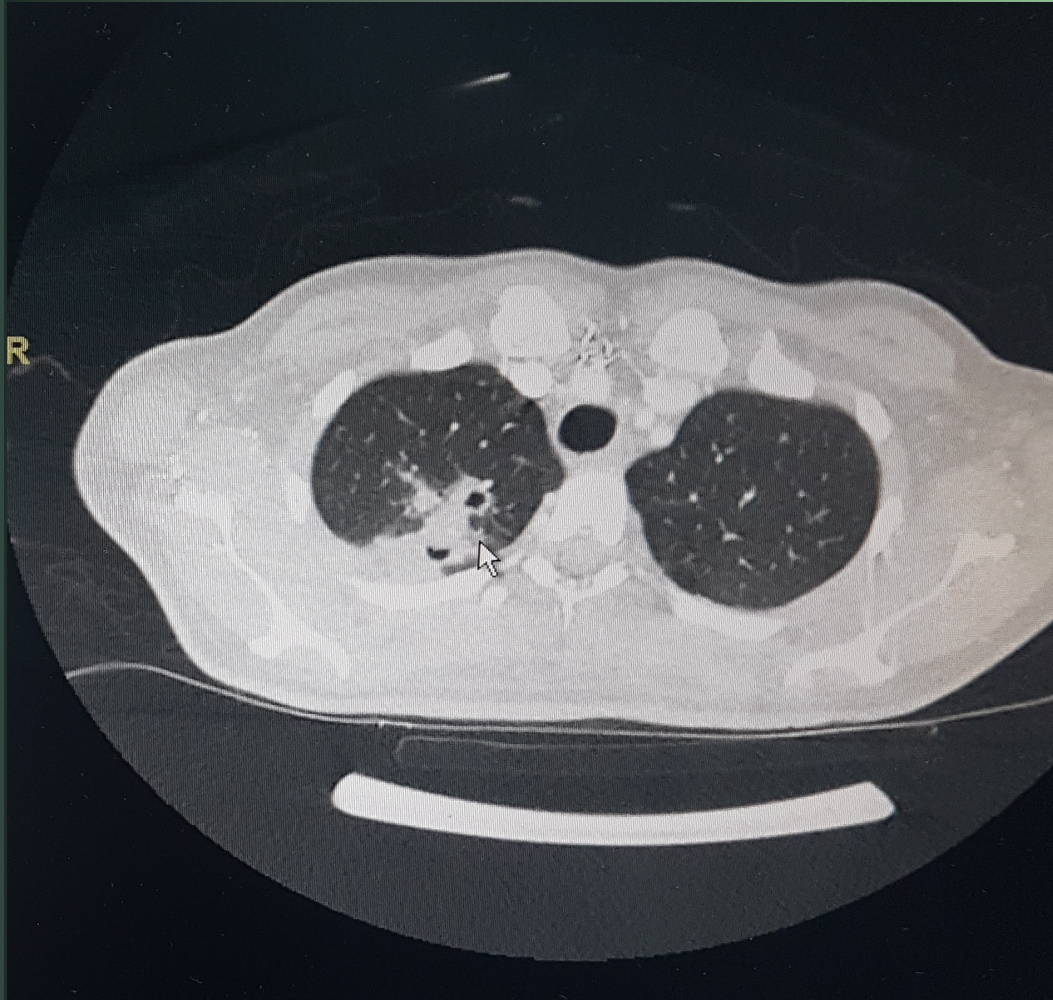

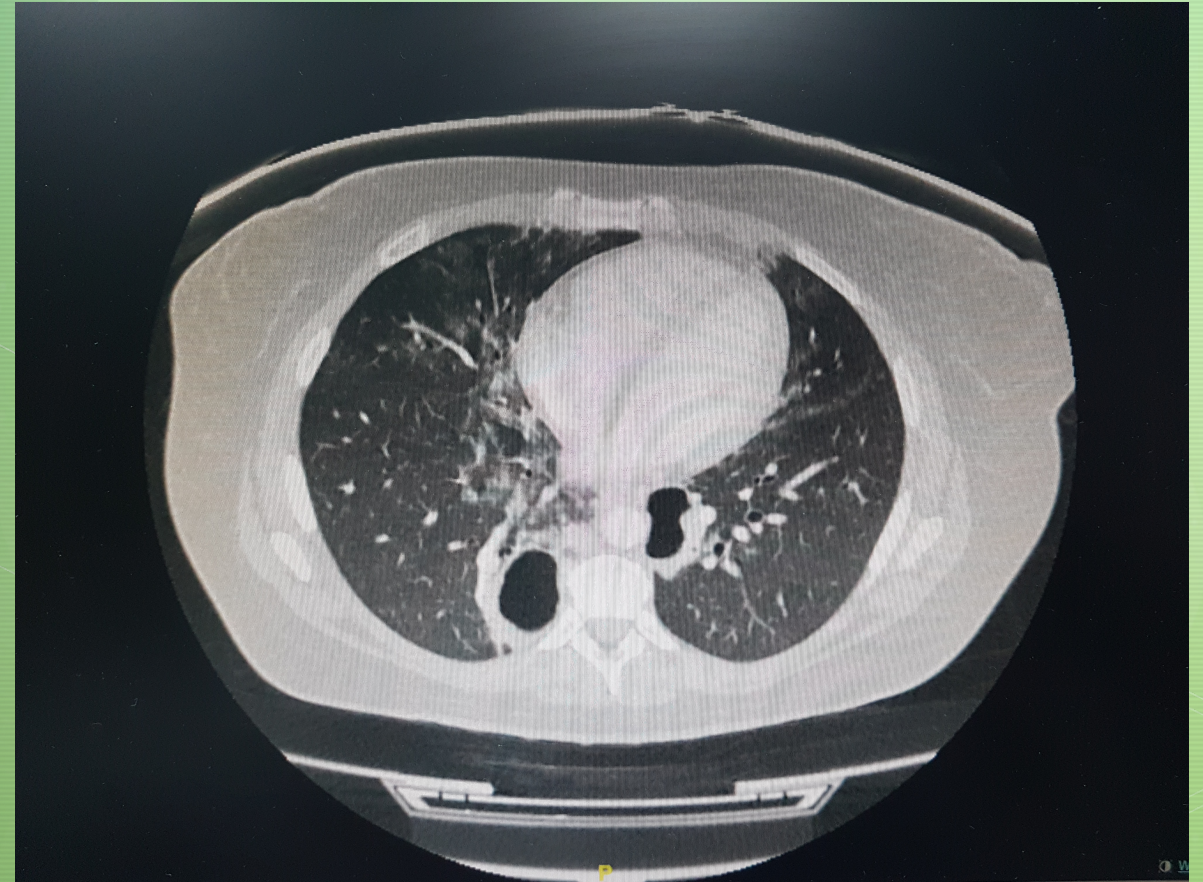

DIAGNÓSTICO



- Neumonía por *Pneumocystis jirovecii* en paciente VIH
- Infección no curada (micobacteriosis por MAI)