

TALLERES III

DIAGNÓSTICO POR LA IMAGEN



HOSPITAL UNIVERSITARIO DE SAN JUAN
APROBADO POR EL DR. SEGUÍ
SERVICIO DE MEDICINA INTERNA

MARÍA PIÑOL PLEGUEZUELOS

PRESENTACIÓN DEL CASO

- Mujer de 88 años que acude por dolor en epigastrio, náuseas y vómitos de 15 días de evolución.
- AP de interés: HTA, DM2, DLP.
- A la exploración destaca abdomen globuloso, depresible, timpánico. Blumberg y Murphy negativos.
- Rx abdomen: abundante gas y heces en marco cólico.

TC CON CONTRASTE



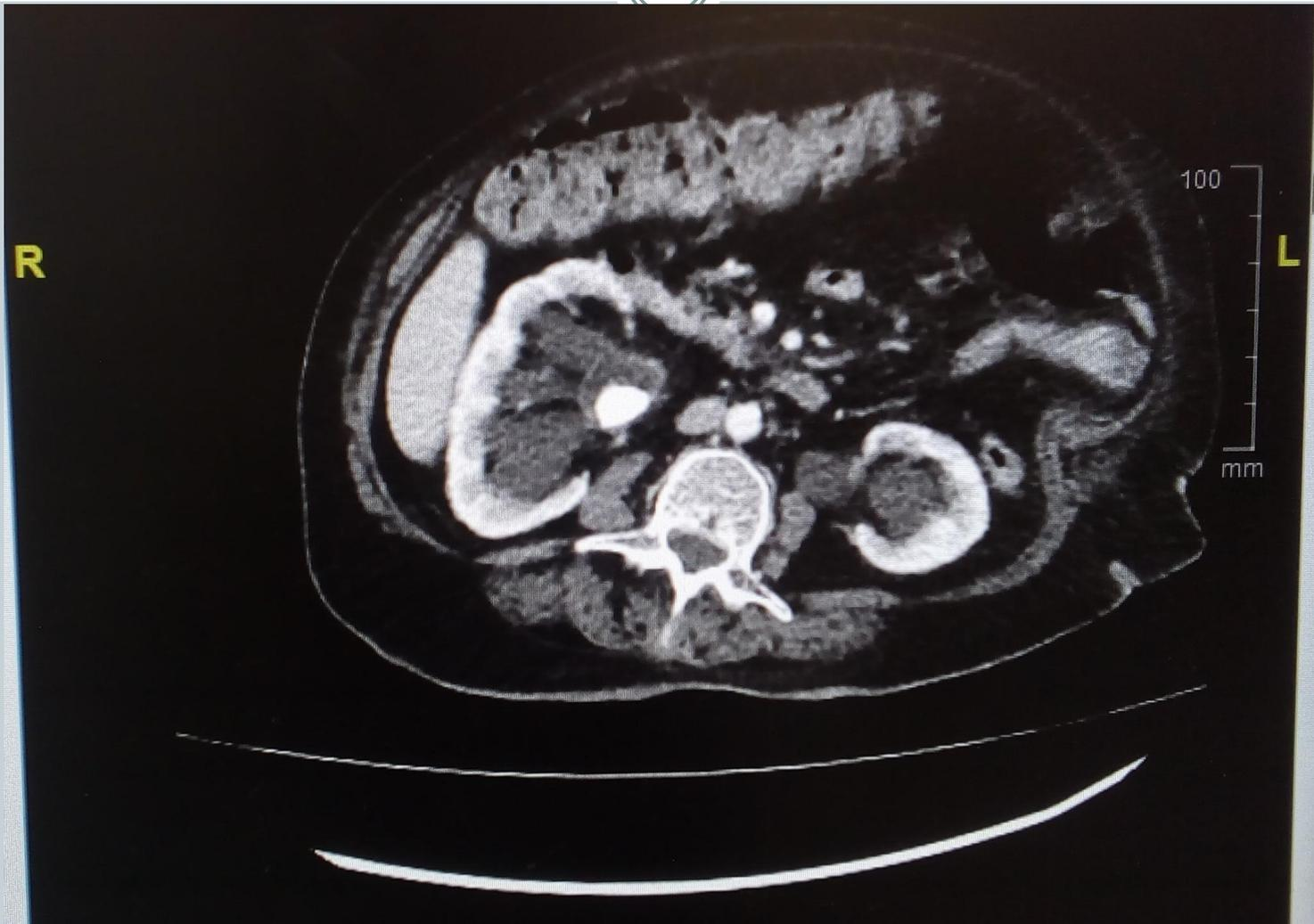

TC CON CONTRASTE



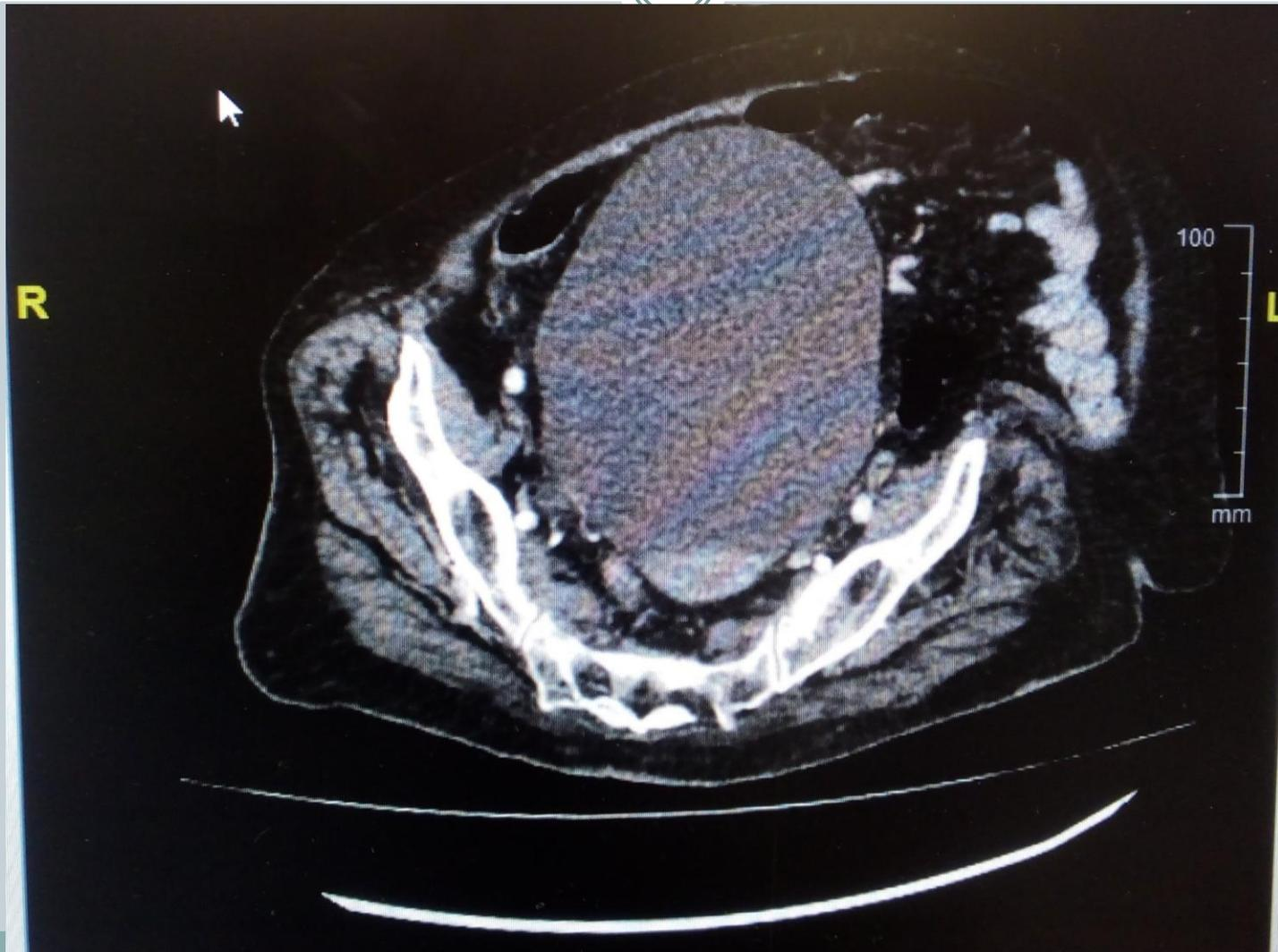

DIAGNÓSTICO



- Gran **globo vesical**. Condiciona **hidronefrosis** bilateral (más marcado en el riñón derecho).
- En riñón derecho se visualiza también **litiasis**.