

TALLERES III

DIAGNÓSTICO POR LA IMAGEN



**HOSPITAL UNIVERSITARIO DE SAN JUAN
APROBADO POR EL DR. MARTÍNEZ EGEA
SERVICIO DE DIGESTIVO**

MARÍA PIÑOL PLEGUEZUELOS

PRESENTACIÓN DEL CASO



- Varón de 76 años que acude por ictericia de piel y mucosas de 15 días de evolución. Presenta coluria, sin acolia. No dolor abdominal, no náuseas, no vómitos. No fiebre ni sensación distérmica.
- ASO: leucocitosis; Hb 12'8 g/dl; Hto 34'3 %; PCR 8'6 mg/dl.

TC CON CONTRASTE



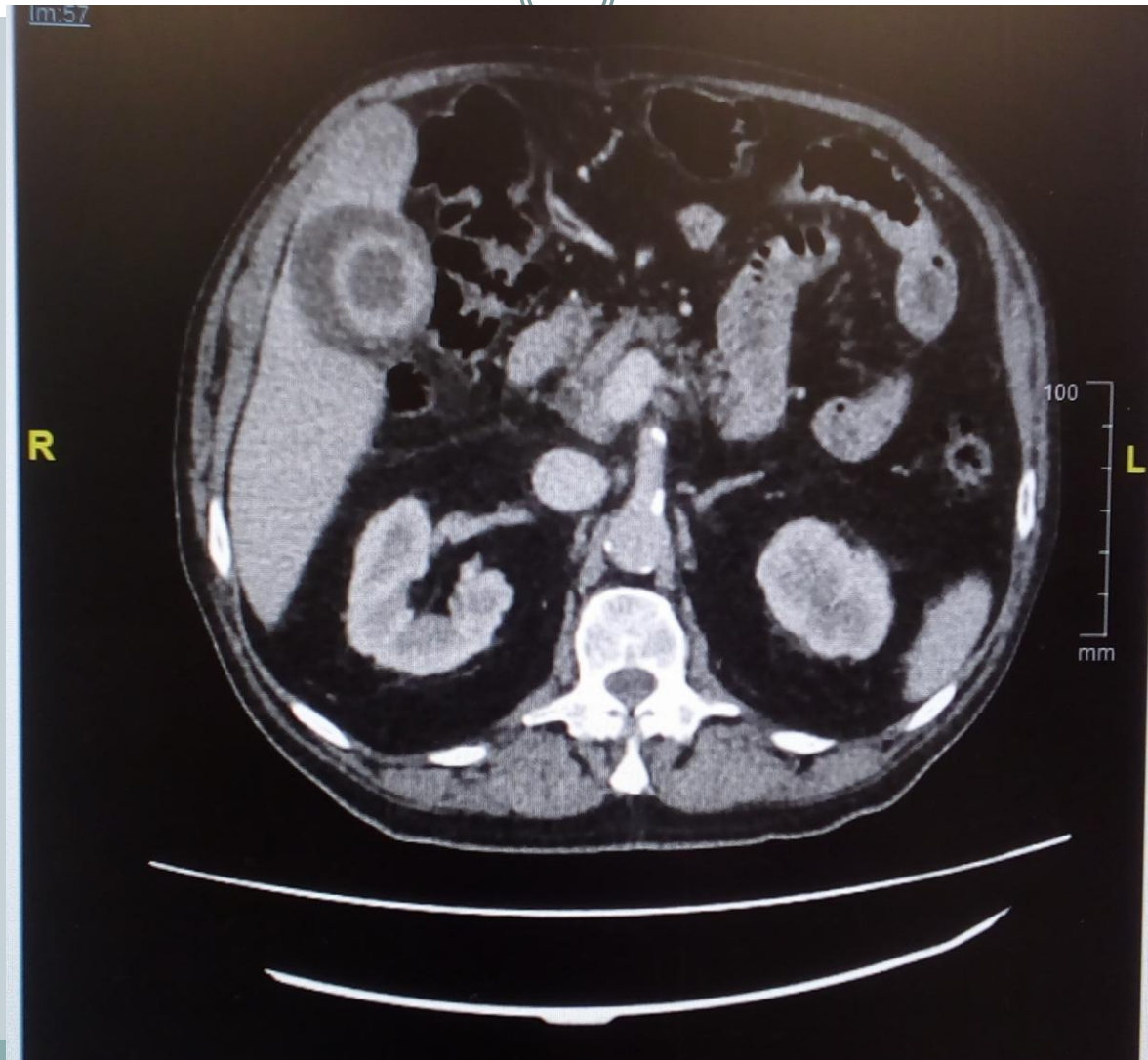

DIAGNÓSTICO



- Masa hepática heterogénea: realizar diagnóstico diferencial entre **lesión flemonosa-abscesificada** y **colangiocarcinoma** (más probable).