TALLERES III
DIAGNÓSTICO POR IMAGEN

APROBADO POR DR. MARTÍNEZ EGEA

ELISA GÓMEZ ROCH
HOSPITAL UNIVERSITARIO SAN JUAN

RESUMEN DEL CASO

- Mujer **de 55 años acude por dolor abdominal y** anemia ferropénica.
- **Fiebre** de 38ºC. **Diarrea** con deposiciones **de consistencia blanda en los últimos días. Náuseas ocasionales.** Astenia y anorexia.

- Exploración física muestra abdomen doloroso a la palpación en HCD, flanco derecho y FID. Murphy (+) con defensa a la palpación.
- Tacto rectal con hemorroides externas. No restos de sangre roja en guante.

- Neutrofilia y linfopenia. Anemia ferropénica. PCR 4,38 mg/dL.
- CEA = 2,83 ng/mL (normal), CA 19.9 = 1598,61 U/mL (elevada)

TAC ABDOMINO-PÉLVICO

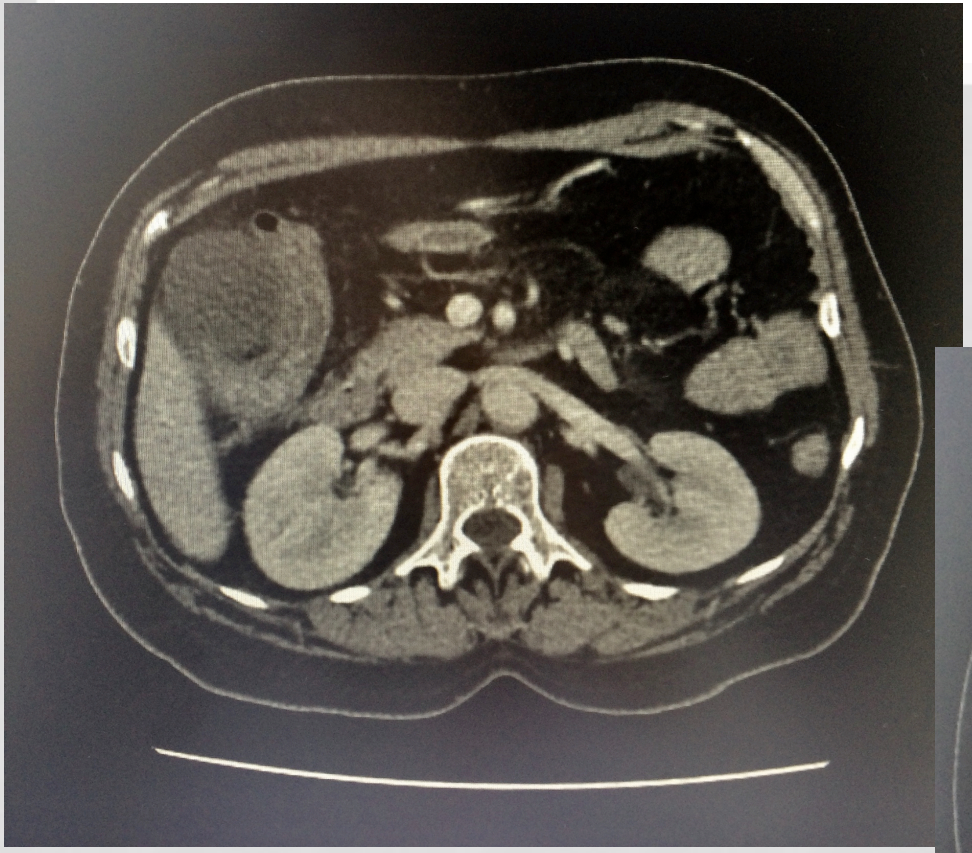

Posteriormente a la realización de ecografía y previo a la colonoscopia se realizó este TC con contraste:

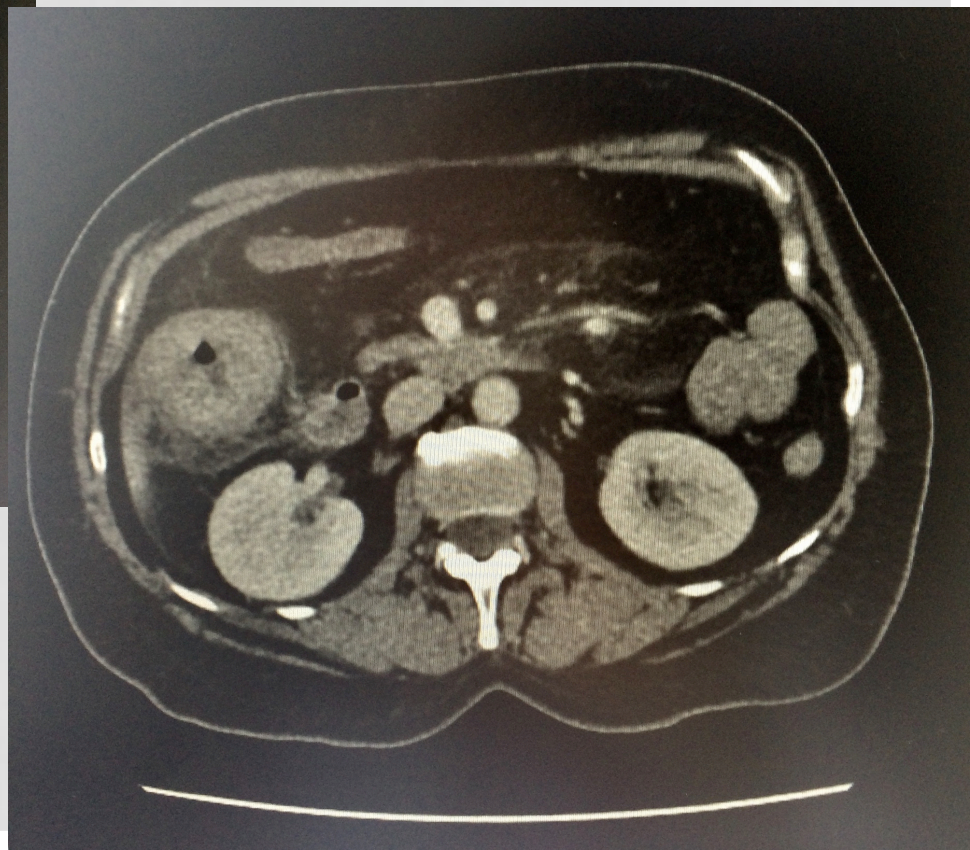

DIAGNÓSTICO

NEOPLASIA DE COLON ASCENDENTE

(A ESTUDIO)