



TALLERES III

DIAGNÓSTICO POR IMAGEN

APROBADO POR DR. ARRIERO (NEUMOLOGÍA)

ELISA GÓMEZ ROCH
HOSPITAL UNIVERSITARIO SAN JUAN

RESUMEN DEL CASO

- Mujer de 65 años remitida por MAP por aumento de la **disnea** basal.

Presenta **febrícula** y **tos con expectoración**.

- Antecedente de ingreso previo hace 7 días, durante 4 días por insuficiencia cardíaca descompensada.
- Leucocitosis y aumento de PCR (3'23 mg/dL)
- Gasometría: pO₂ arterial 58'6 mmHg

RX TORAX PA Y LATERAL



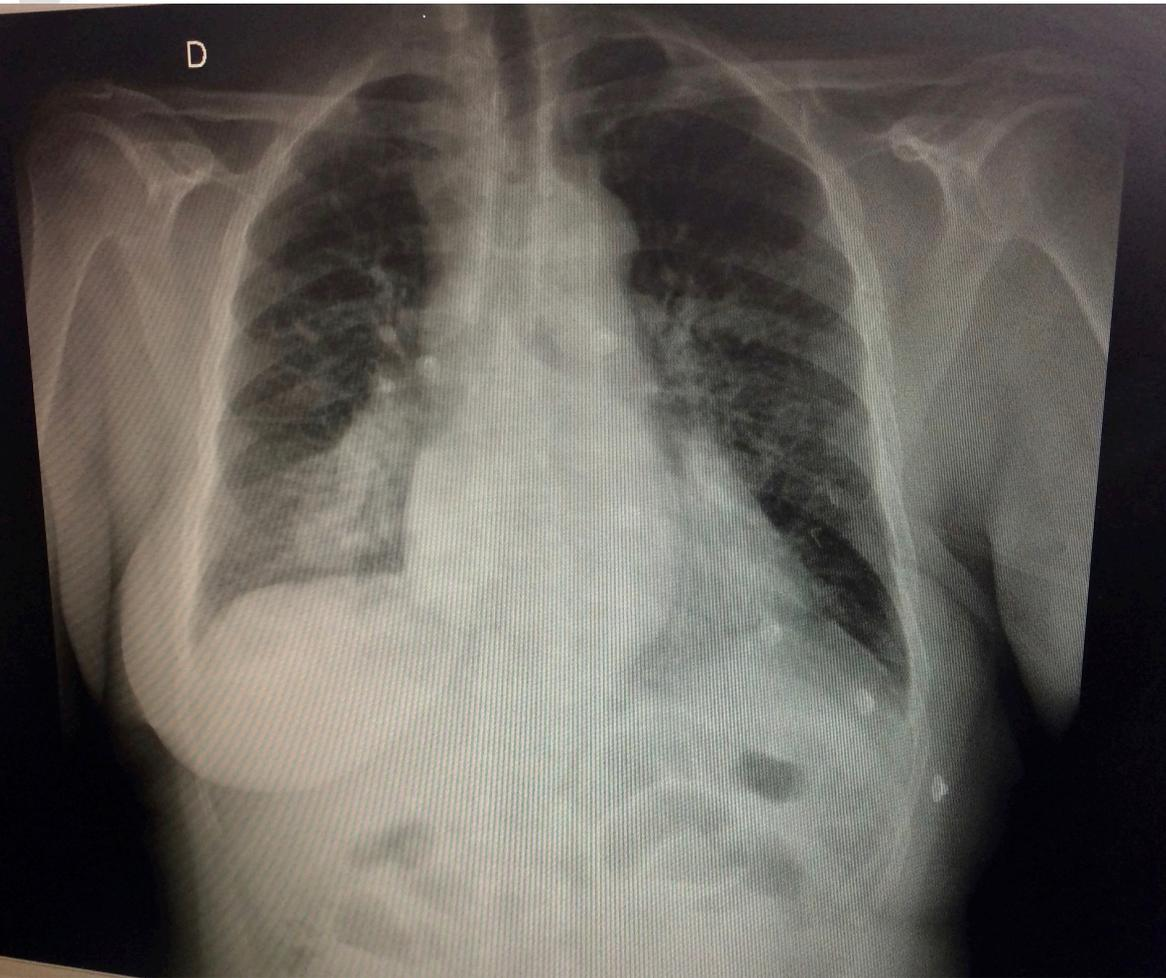

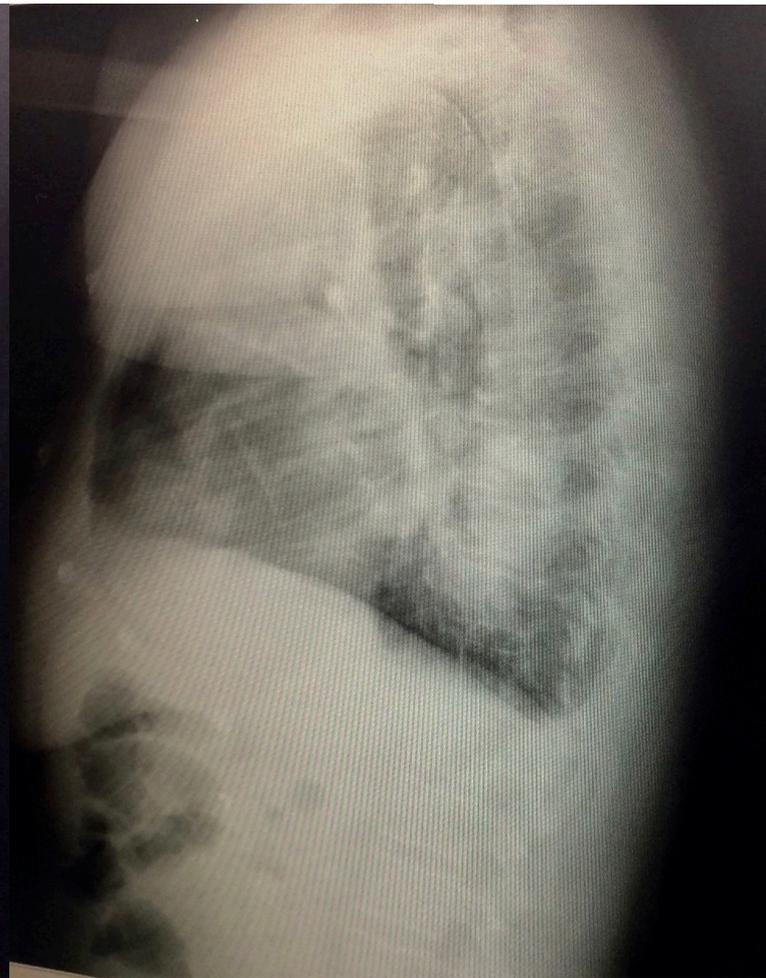

DIAGNÓSTICO



NEUMONIA BIBASAL

(Sospecha de neumonía nosocomial)