



TALLERES III

DIAGNÓSTICO POR IMAGEN

APROBADO POR DR. ARRIERO (NEUMOLOGÍA)

ELISA GÓMEZ ROCH
HOSPITAL UNIVERSITARIO SAN JUAN

RESUMEN DEL CASO

- Mujer de 76 años que acude por disnea de mínimos esfuerzos de un mes de evolución, que ha evolucionado a **disnea en reposo**. Dolor en pierna derecha de 3 días de evolución.
- No dolor ni opresión torácica. No fiebre ni tos.
- No antecedentes de cirugía previa.

- Antecedentes de TEP bilateral en 2004

- Dímero D 6402 ng/mL
- Gasometría normal

RX TORAX PA Y LATERAL



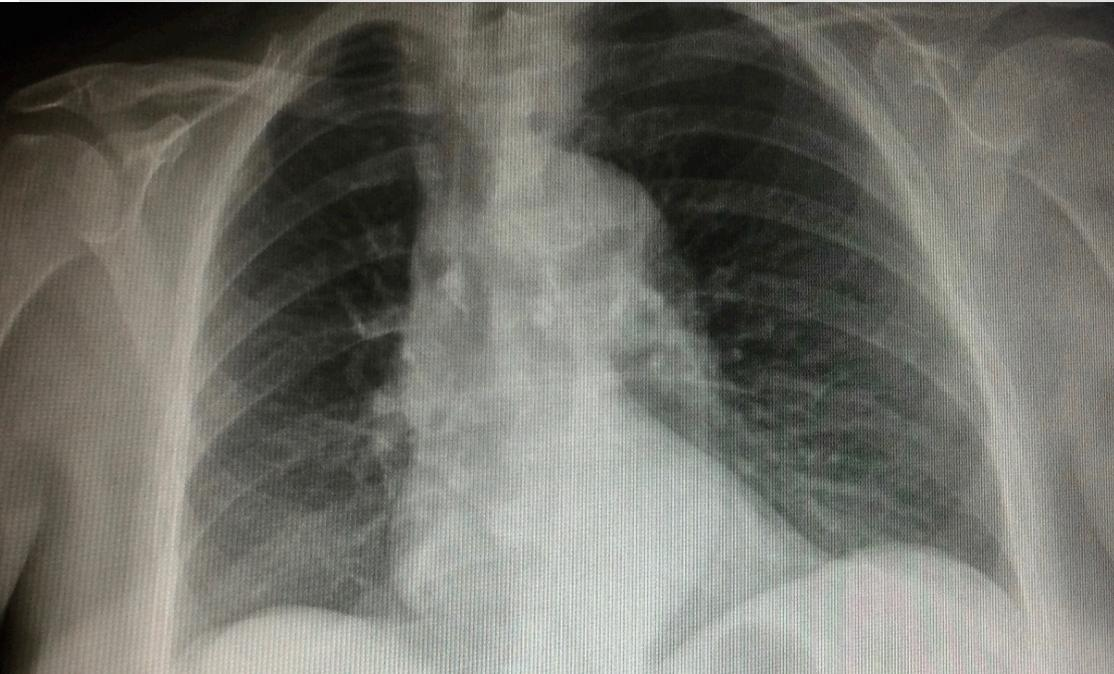

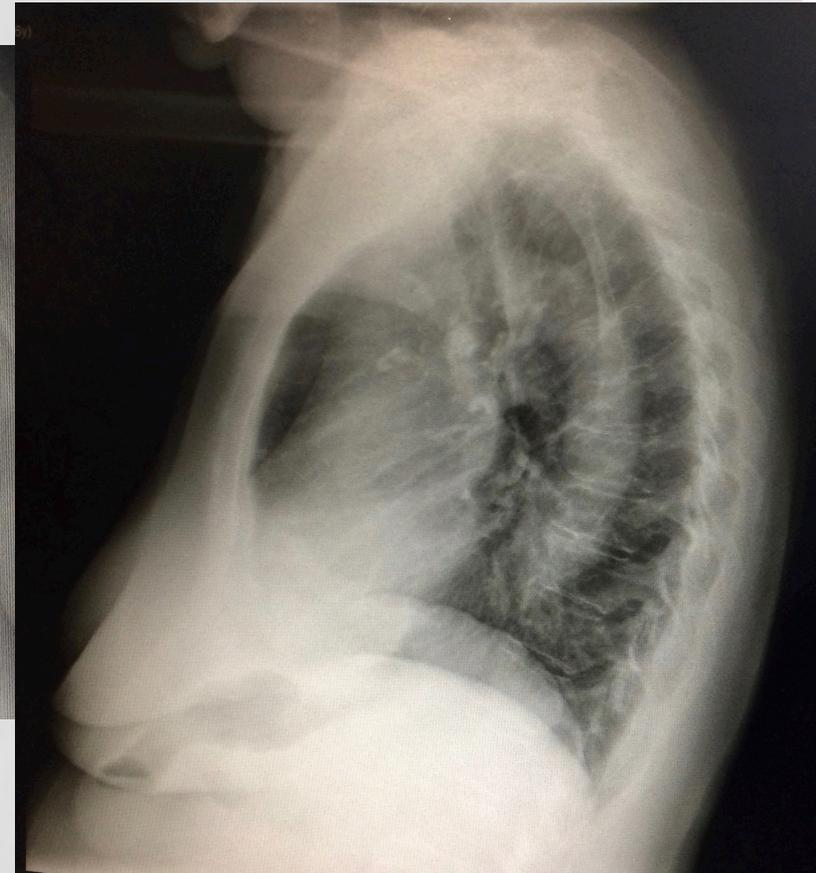

ANGIO-TC



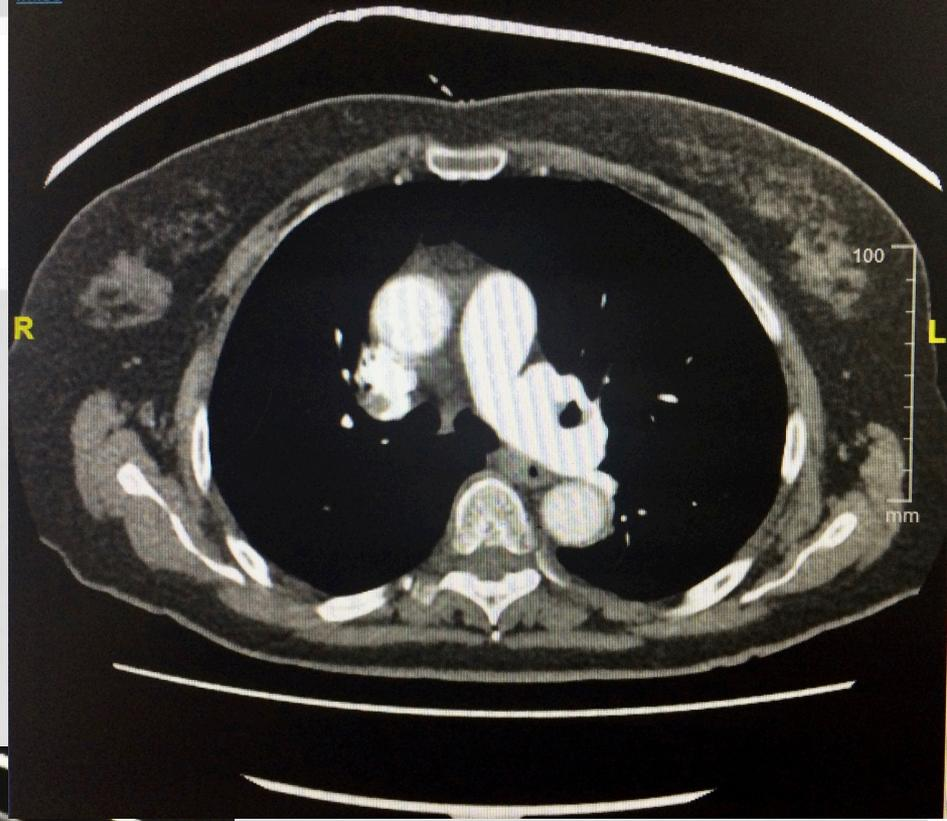

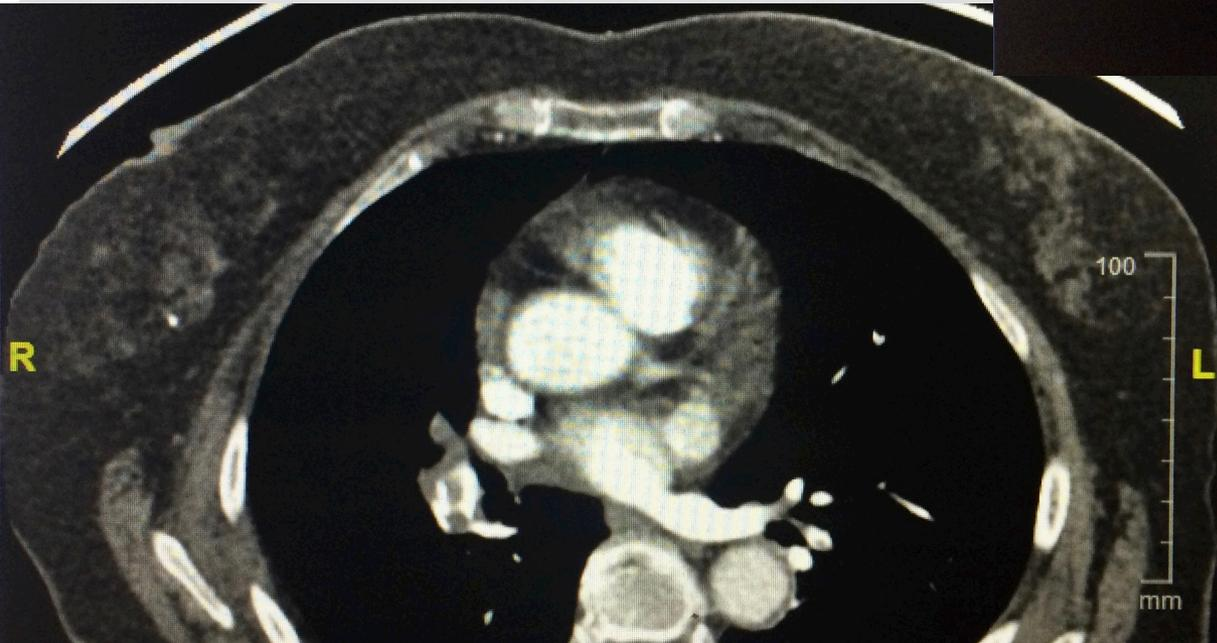

DIANGNÓSTICO



TROMBOEMBOLISMO
PULMONAR BILATERAL