

CASO CLÍNICO 3: ORL

Alumna: Ana Navarro Vicente

Nº expediente: 1456

Aprobado por el Dr. Severá

Curso: 2017-2018

Grupo: 9-10

Hospital General Universitario de Alicante

RESUMEN DEL CASO

- **Motivo de consulta:** Varón de 14 años que acude por dolor facial, congestión nasal y edema palpebral bilateral. Tuvo episodio de fiebre 1 día antes del ingreso.
- **Antecedentes personales:** No RAM. No hábitos tóxicos. No HTA. No DLP. No DM. Cavernoma en seno frontal izdo en 2014.
- **Antecedentes quirúrgicos:** Intervenido del cavernoma en seno frontal izquierdo en 2014.
- **Tratamiento habitual:** Ninguno.
- **Exploración física:** Afebril. Consciente, orientado. Normohidratado, normoperfundido, normocoloreado. ACR: sin alteraciones. Abdomen: blando, depresible, no doloroso a la palpación. Cabeza y cuello: Dolor facial a la palpación, edema palpebral bilateral. No adenopatías cervicales.
- Se le realiza un **TAC de senos**



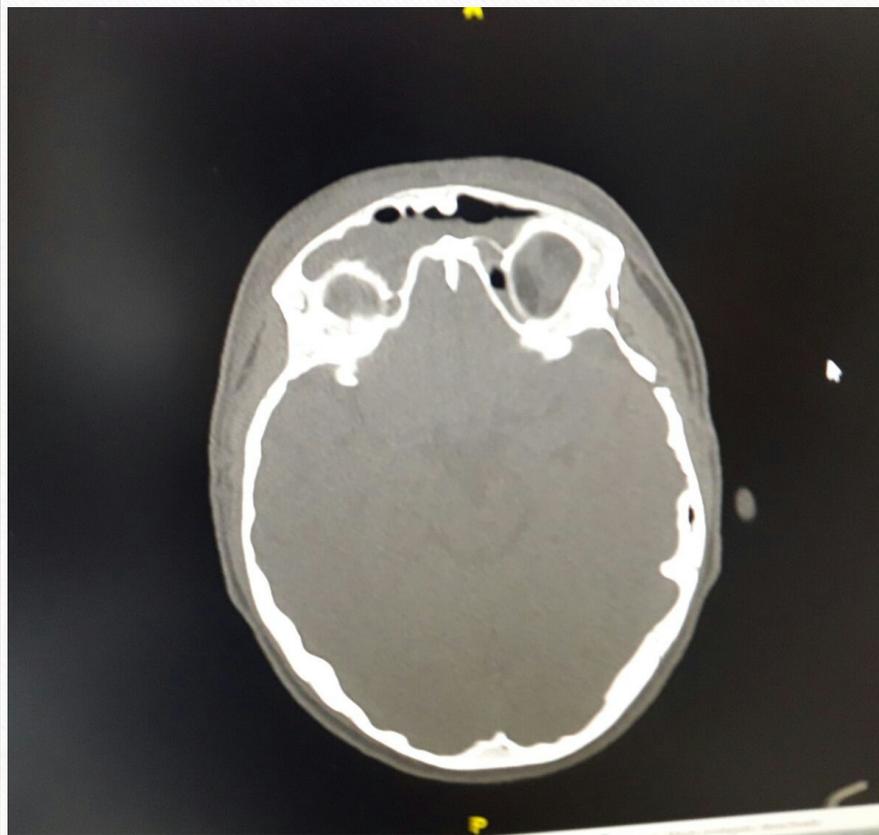

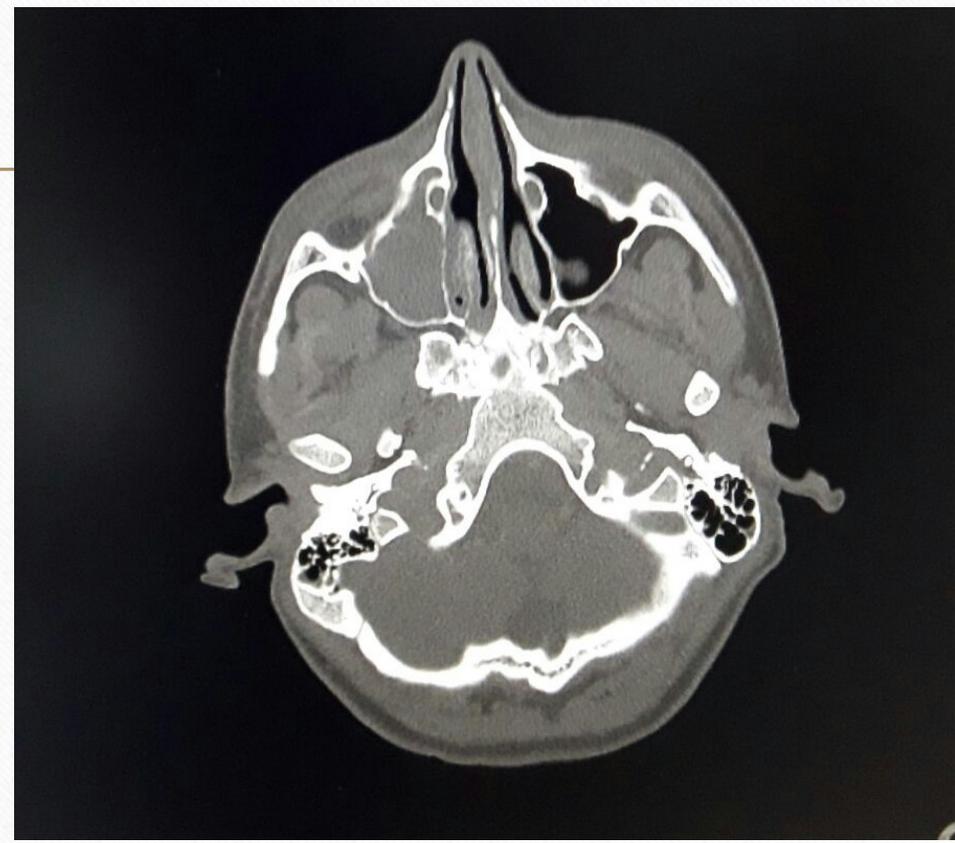

RESOLUCIÓN DEL CASO

- TAC de senos: Ocupación en seno frontal, etmoidal derecho y maxilar derecho.
- Diagnóstico: **SINUSITIS** frontal, etmoidal dcha y maxilar dcha.