

# DIAGNÓSTICO POR IMAGEN: Servicio de Digestivo

Alumna: Ana Belén Mañogil Sánchez

Aprobado por: Dra. Gema Soler Sala

Talleres Integrados III

Grupo 9-10

Hospital General Universitario de Elda

# PRESENTACIÓN DEL CASO

- Paciente de 35 años que acude por diarrea y dolor abdominal de unos días de evolución.
- Antecedentes: Enfermedad de Crohn.
- Exploración física sin hallazgos relevantes, excepto el abdomen que se encuentra distendido, sin masas ni visceromegalias, sin signos de irritación peritoneal.
- Tto para la enfermedad de Crohn

PRUEBAS:  
Rx de  
abdomen



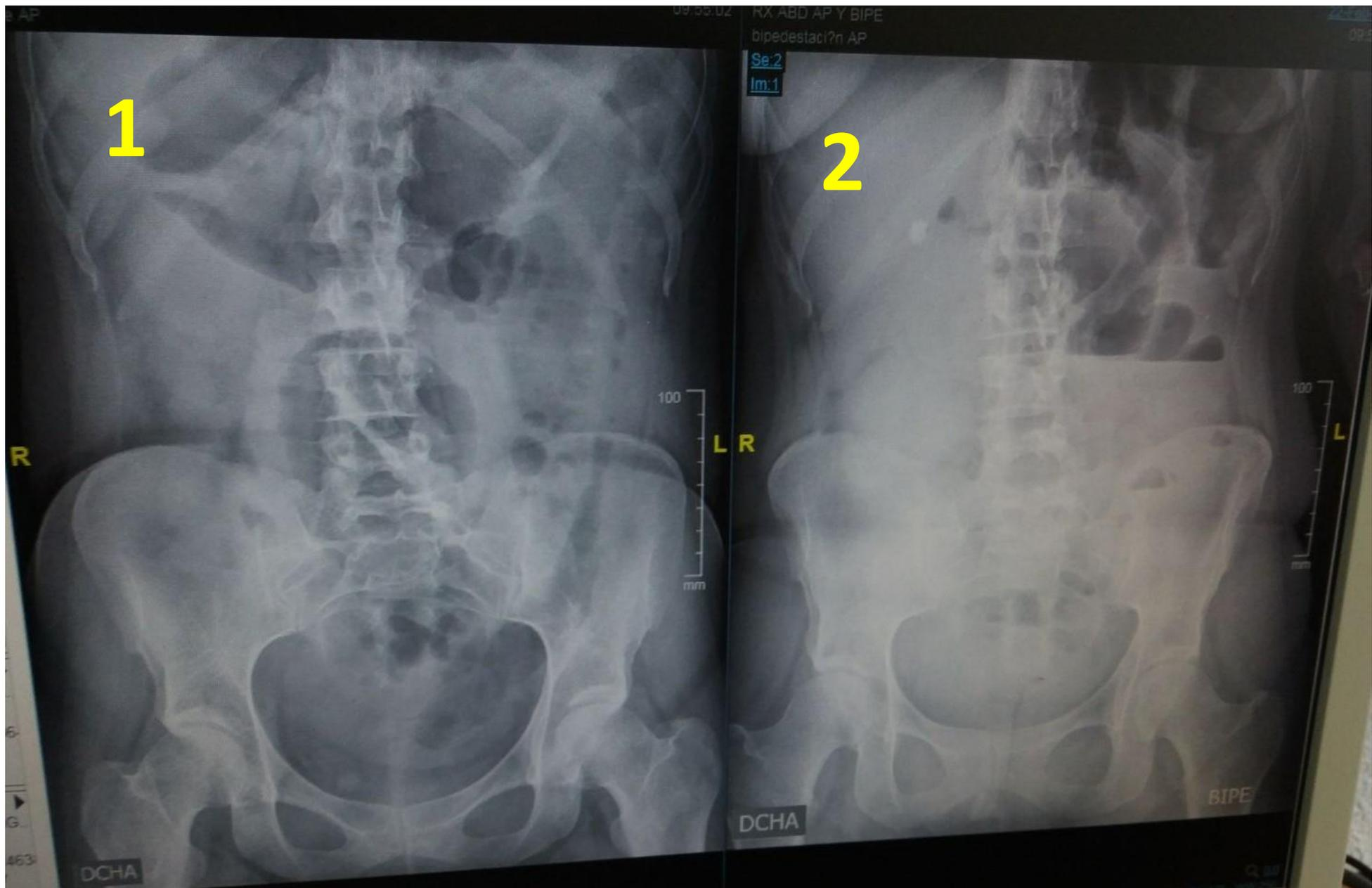

# RESOLUCIÓN:

- Imagen1: rx de abdomen AP, se observa abundante aire en asas intestinales.
- Imagen2: rx de abdomen en bipedestación, se observan niveles hidroaéreos.
- Dx: Posible brote de Enfermedad de Crohn.