

# Caso Clínico Cardiología

---

Talleres Integrados III

Alejandro Oliva Muñoz Nº exp 1454

Aprobado por el Dr. Vicente Arrarte

Servicio de Cardiología

Hospital General de Alicante

---

- **Enfermedad actual:** Varón de 49 años que acude a urgencias por dolor dorsal y en ambos miembros superiores junto a sensación de opresión centrotorácica que le despierta de madrugada. El paciente refiere náuseas, vómitos, sudoración y regular estado general.

- **Antecedentes personales:** No RAM, No HTA, No DM, No DLP.

Fumador de 15 años/paquete.

No antecedentes médicos de interés.

- **Exploración física:** TA 193/129 mmHg. FC: 92 lpm. Sat O2: 100% a aire ambiente.

Sin otros hallazgos de interés.

- **Exploraciones complementarias:** ECG que se muestra a continuación:



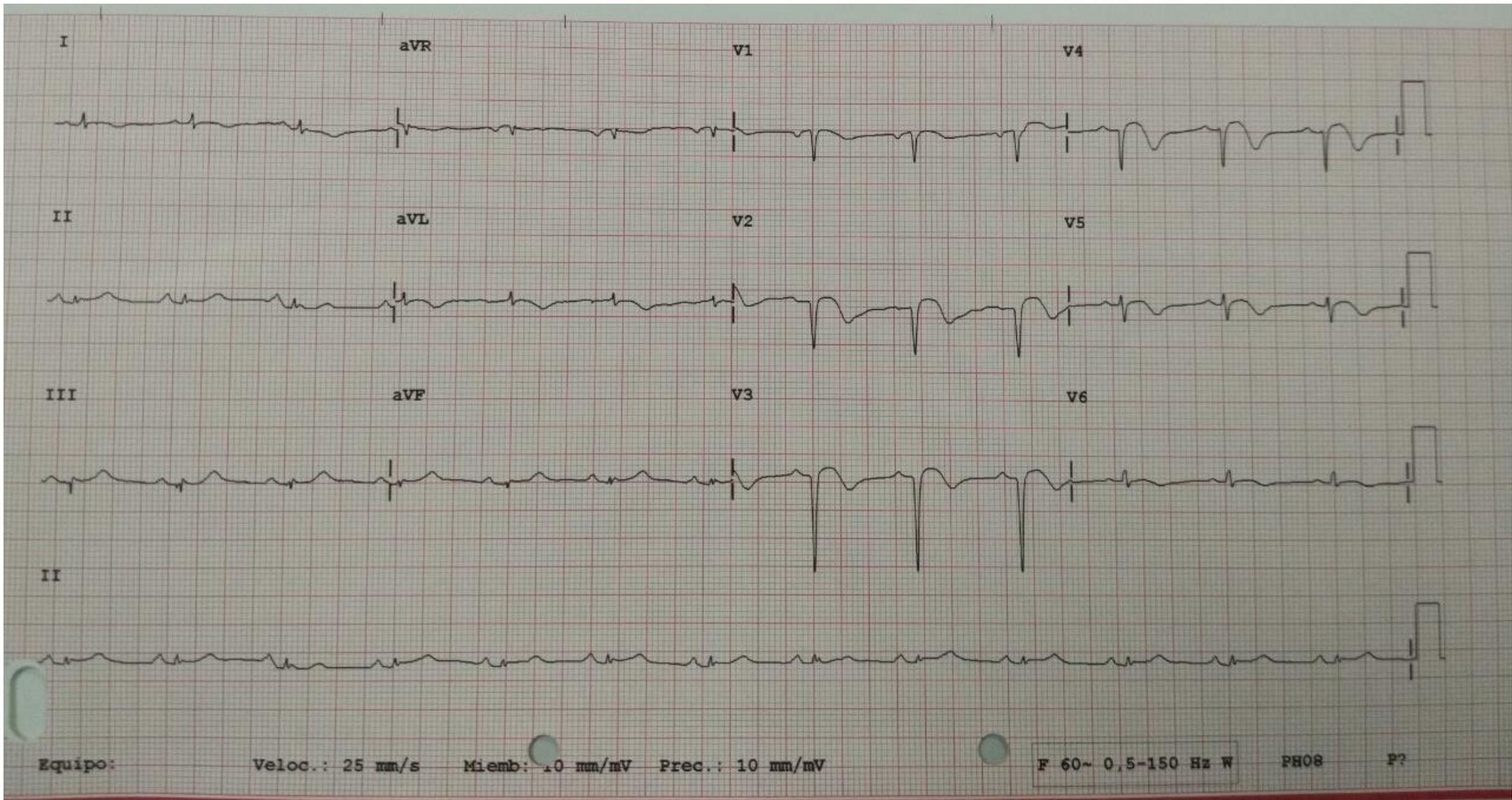

# Diagnóstico

---

En el ECG se observan ondas Q patológicas de v1 a v4 **con elevación del ST** de v2 a v4, siendo máxima de 5 mm en v3.

**SCACEST por oclusión proximal de arteria Descendente Anterior.**