

Diagnóstico por Imagen: Otorrinolaringología

Alberto Ramos Belinchón

Nºexp: 1574

Aprobada por Dr. Alemán

Servicio de ORL del HGUA

Curso 2017-2018

Varón de 55 años fumador de 35 años/paquete, no hábitos enólicos.

Acude al hospital por presentar disfagia, odinofagia y dificultad respiratoria además de pérdida de peso y apetito de 5 meses de evolución.



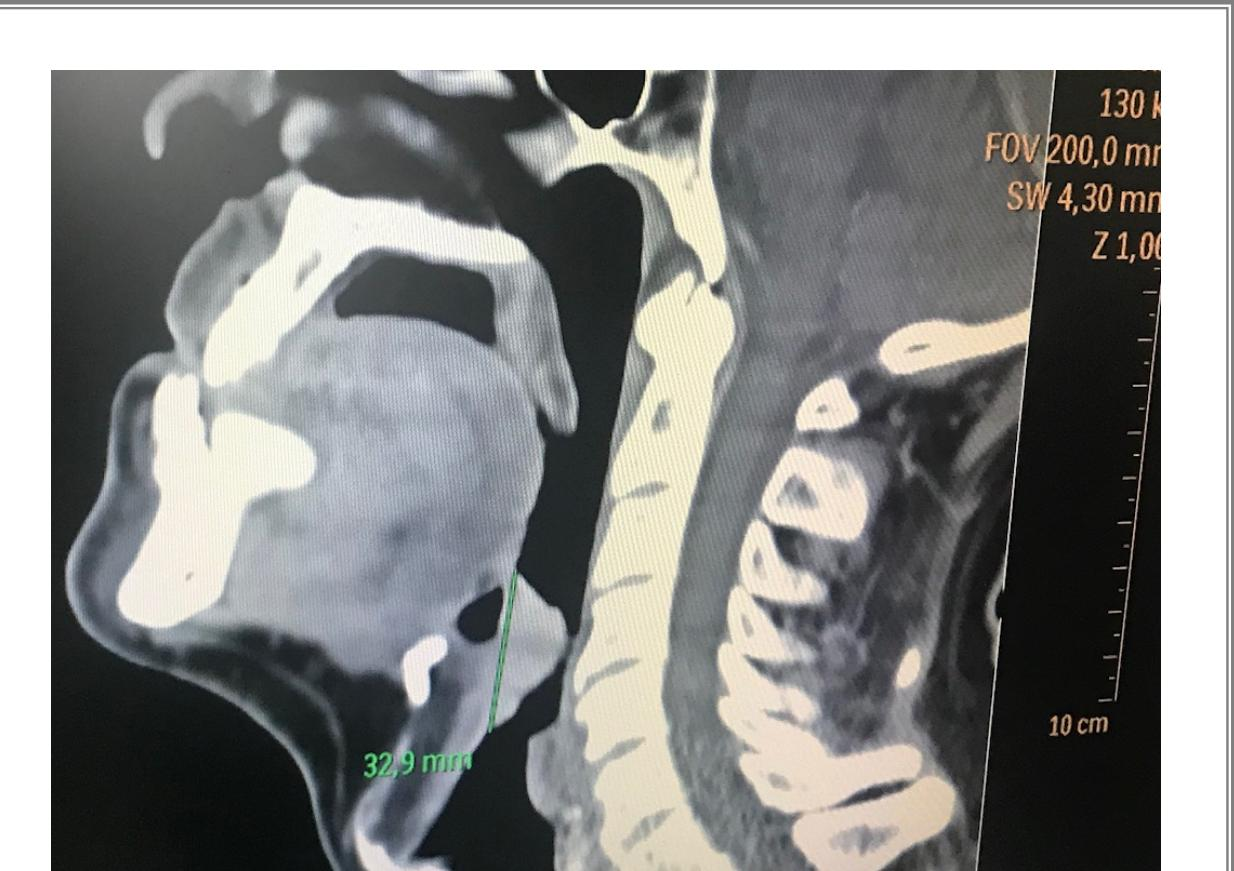

- TAC cabeza y cuello
- Masa supraglótica con invasión epiglótica en su cara ventral que obstruye la vía aérea.

Tumor maligno supraglótico que se
programa para exéresis láser y
vaciamiento ganglionar bilateral.
