

Diagnóstico por imagen: Otorrinolaringología

Alberto Ramos Belinchón

Nºexp: 1574

Aprobada por Dr. Alemán

Servicio de ORL del HGUA

Curso 2017-2018

Varón de 4 años

- Debuta con proptosis izquierda de un mes de evolución.
- En las últimas dos semanas, ha empeorado rápidamente asociando rinorrea hemática por fosa nasal izquierda y paresia del III par.
- Llevado por servicio de otorrinolaringología y oncología pediátrica.

Pruebas de imagen

- Se le realiza TC y RM craneal
- Se observa una tumoración a nivel de los senos paranasales izquierdos.
- Se sospecha de un posible posible sarcoma o linfoma.



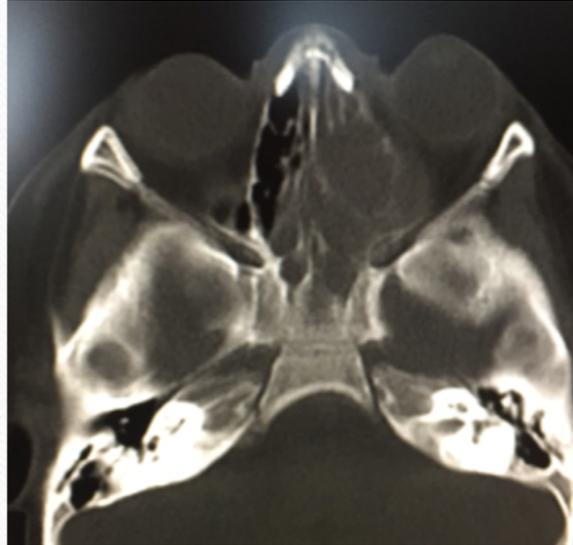

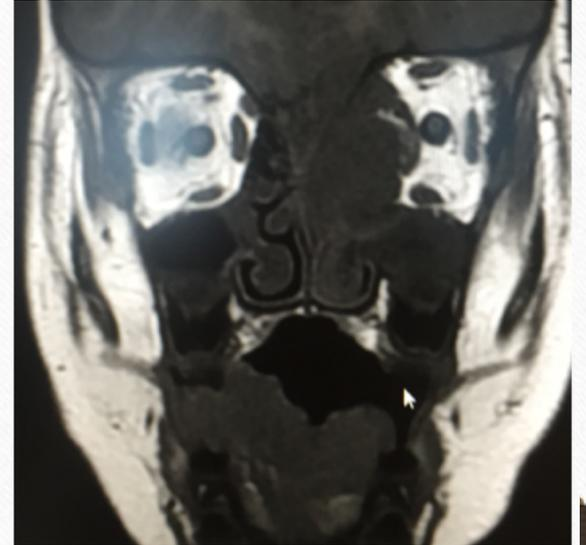

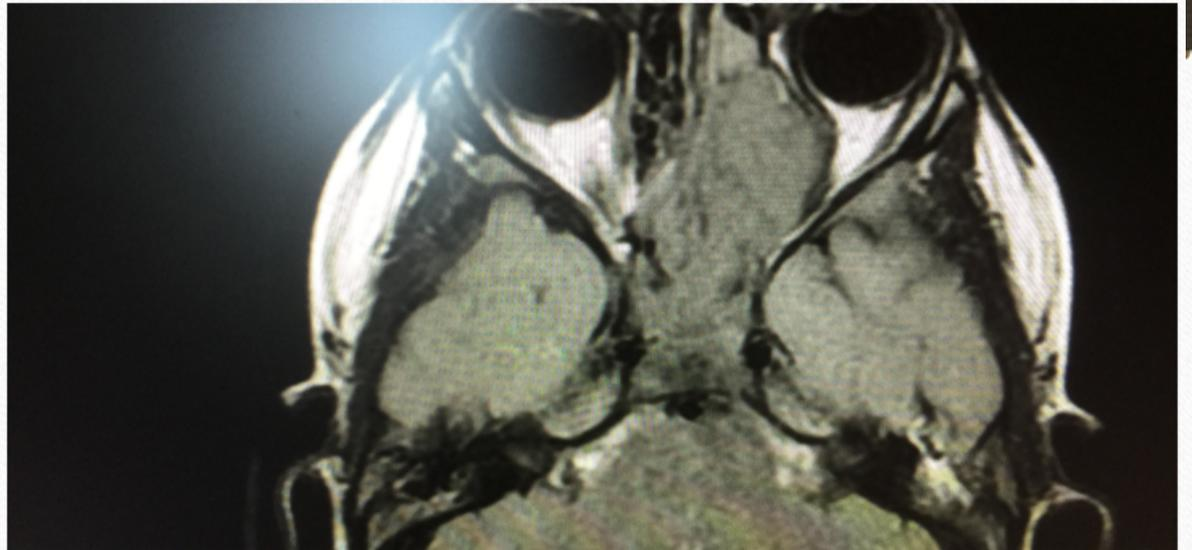

Sospecha diagn3stica:
Sarcoma de Ewing
