

TALLERES INTEGRADOS

III

Javier Lugo Bea

Autorizado por: Dr Vicente Medrano

- ▶ Paciente de 51 años con cefalea frontal de esfuerzos de dos meses de evolución acompañándose de mareos tipo inestabilidad y náuseas, que cede con el reposo. Niega antecedentes de cefalea previos.
 - ▶ Exploración neurológica sin hallazgos patológicos
- 

RMN T1 CON CONTRASTE



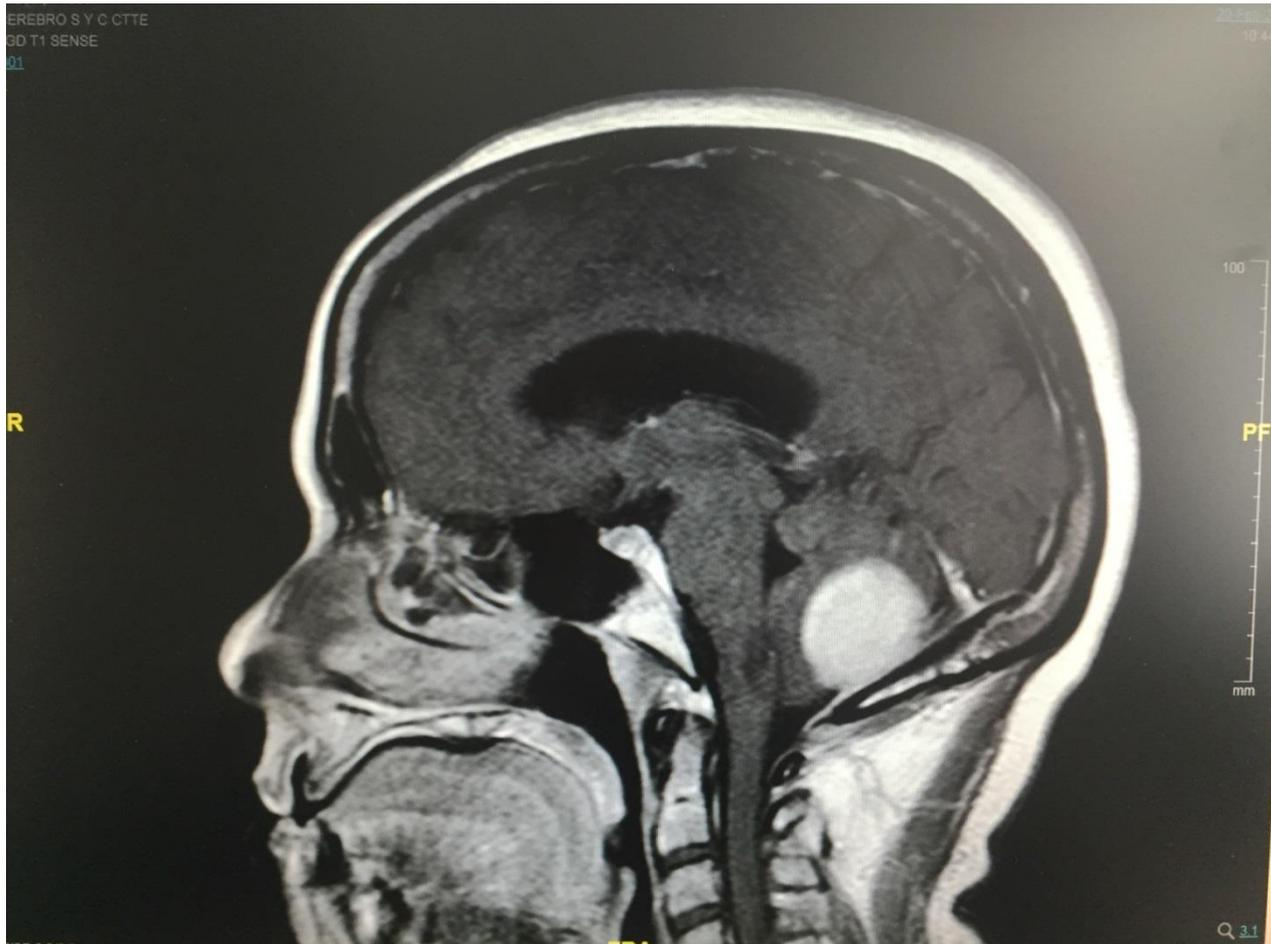

RMN T1 CON CONTRASTE



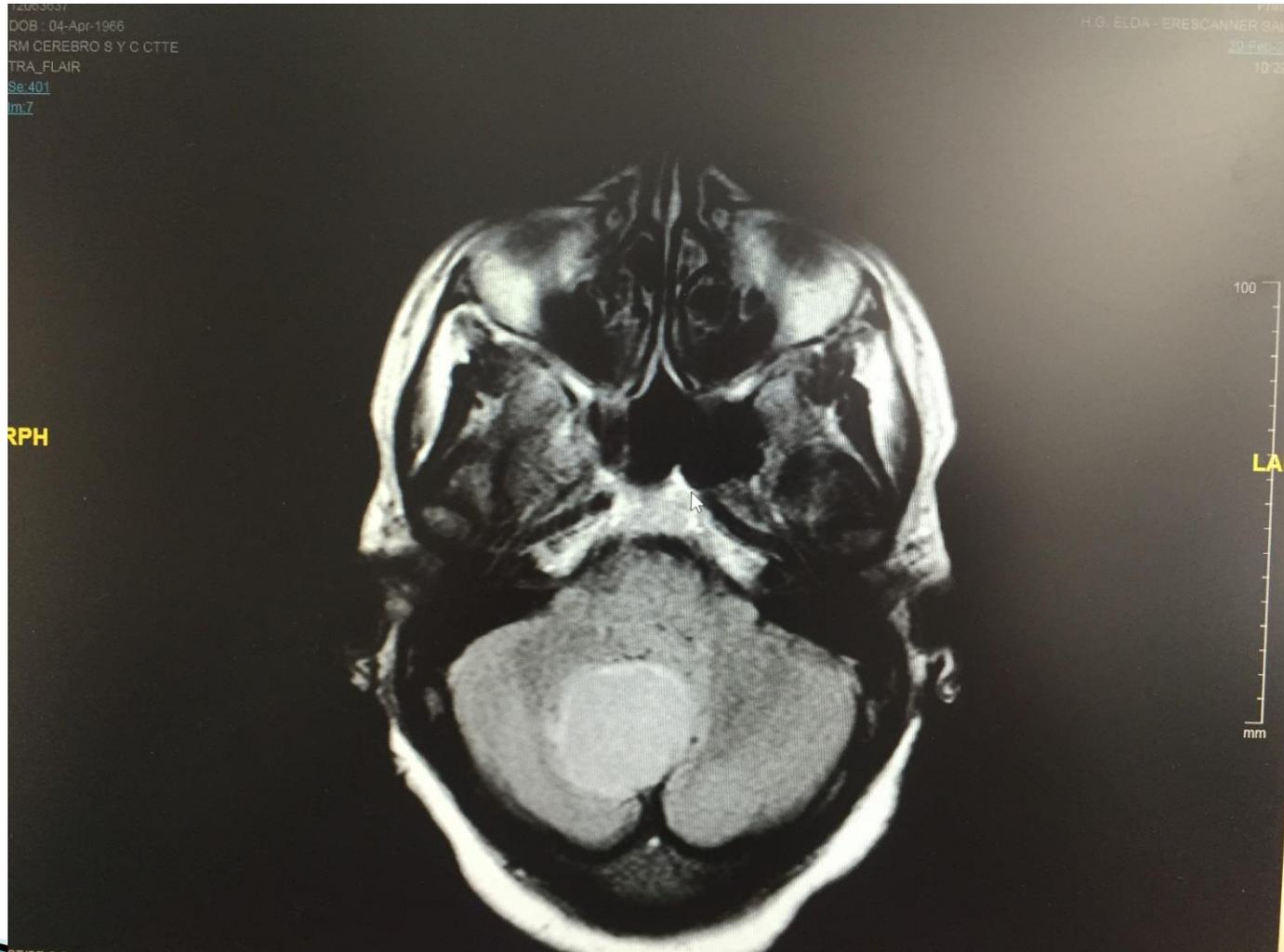

DIAGNÓSTICO

▶ **MENINGIOMA**