TALLERES INTEGRADOS

III

Javier Lugo Bea

Autorizado por: Dra Ana Parero

- ▶ Mujer de 90 años que acude a urgencias por dolor súbito en epigastrio irradiado a flancos tipo cólico acompañado de vómitos.
 - ▶ Exploración:
 - Leve ictericia cutánea
 - Dolor a la palpación en epigastrio
 - Murphy negativo
 - ▶ Analítica:
 - GOT 182; GPT 775; AMILASA 232; PCR 80; FA185; BILIRRUBINA 3,3; LEUCOS 7400 (87% PMN)
- 

CPRE



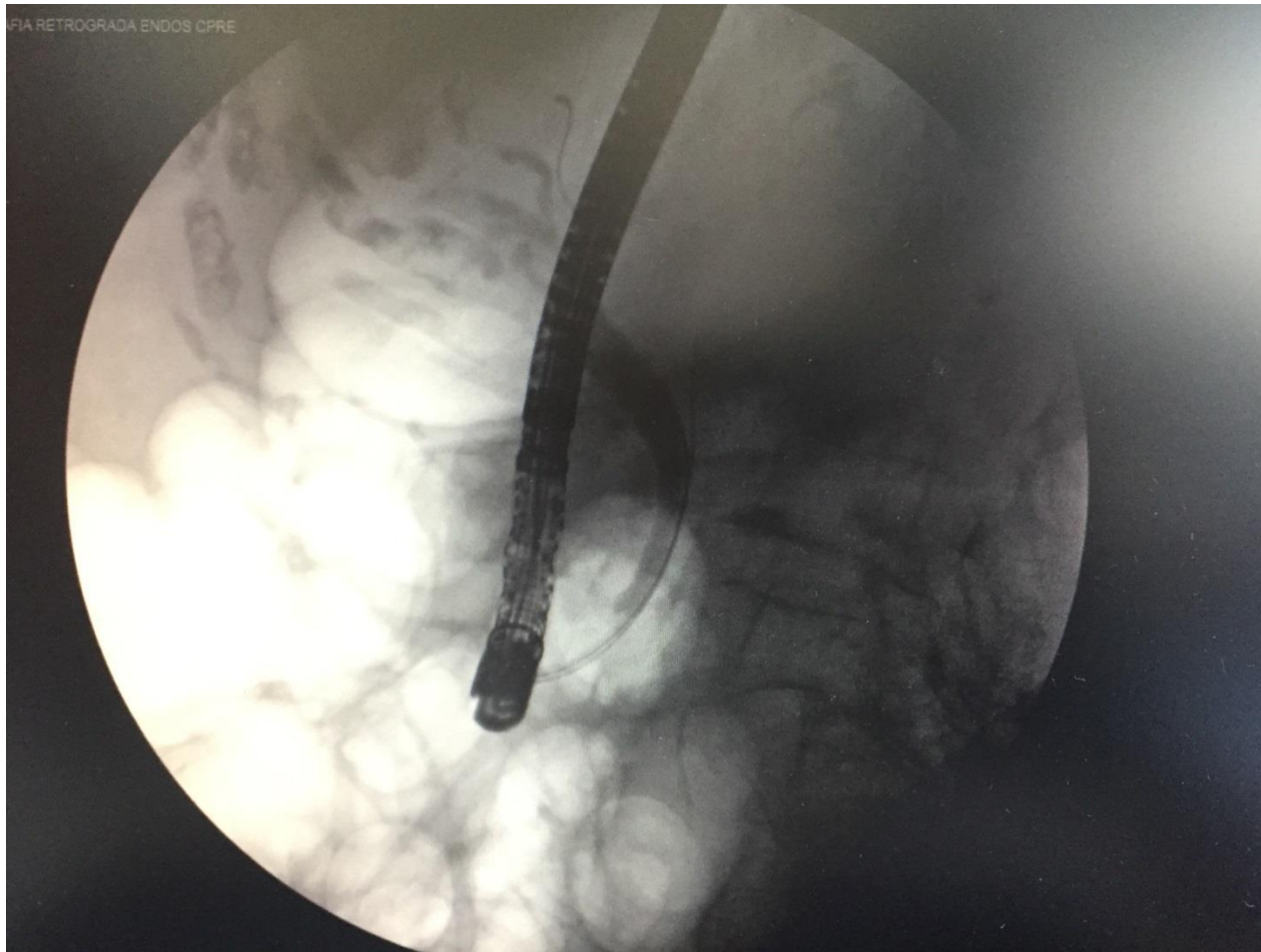

- LEVE DILATACIÓN DE VÍAS INTRAHEPÁTICAS
- MODERADA DILATACIÓN DE VÍAS EXTRAHEPÁTICAS

DIAGNÓSTICO

- ▶ COLANGITIS SECUNDARIA A UNA COLEDOCOLITIASIS