

DOCTOR, TENGO UN BULTO EN EL CUELLO

Paciente de 26 años que acude a consulta por palpación de una **masa laterocervical derecha** de un año de evolución.

La masa es blanda y no dolorosa. No signos de inflamación. No adherencia a planos profundos.

Resto de la exploración ORL y general anodina.

Aprobado por el Profesor G. Severá.





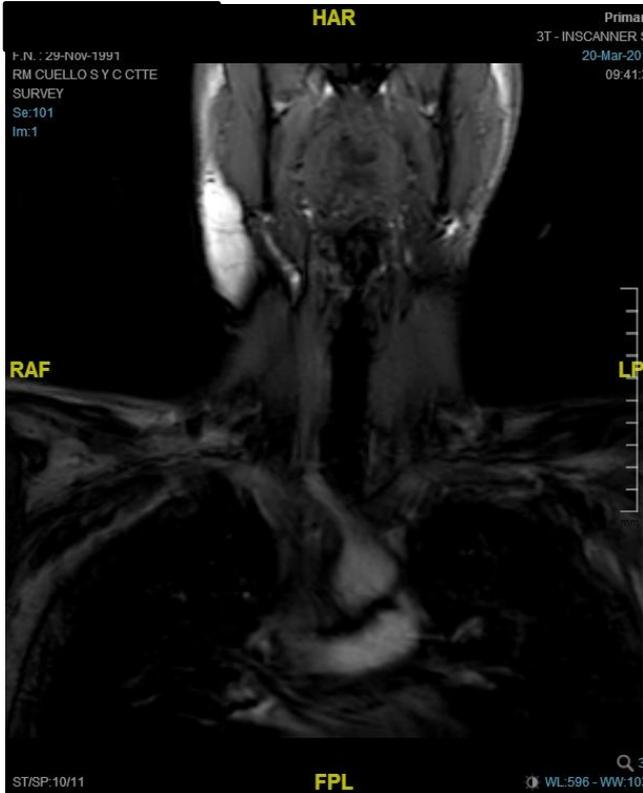

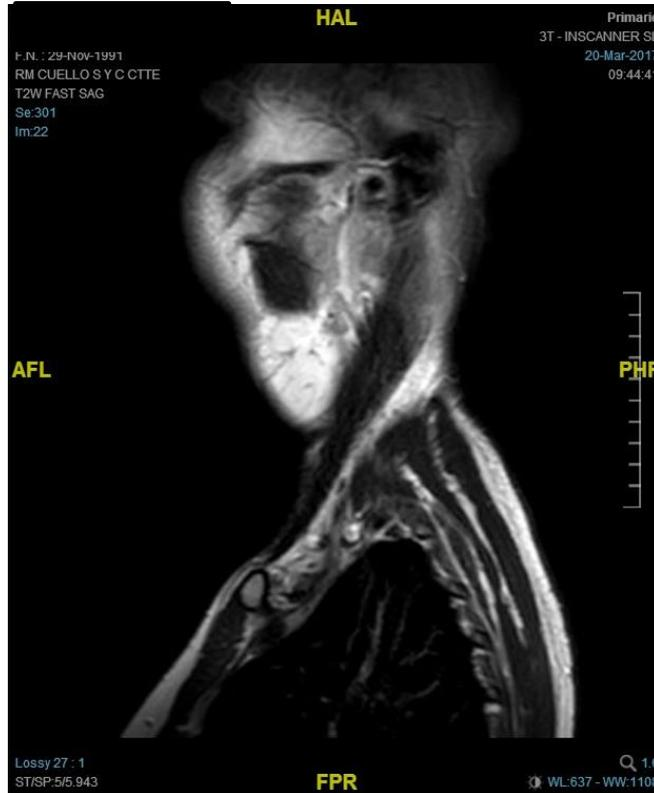

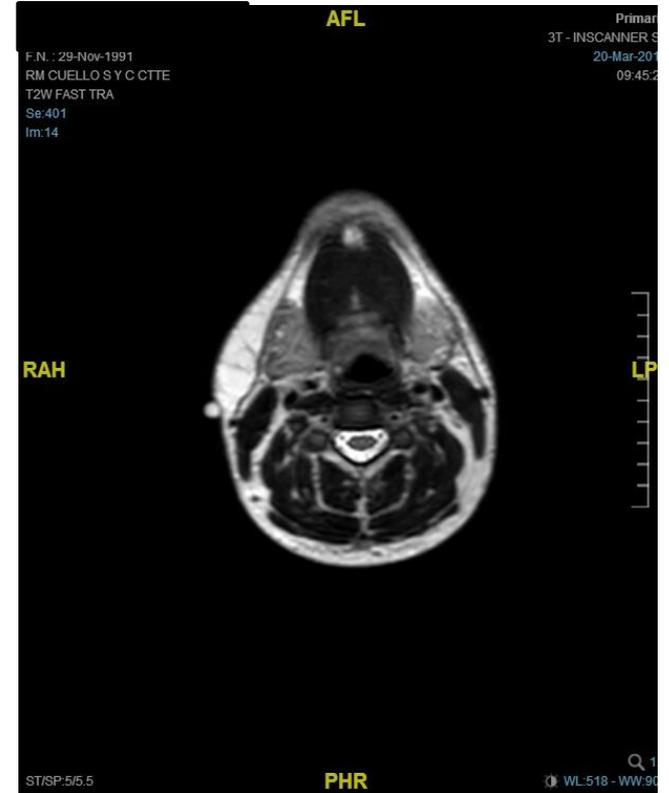

DIAGNÓSTICO

LIPOMA LATEROOCERVICAL

DERECHO

