

Caso otorrinolaringología pediátrica

Paciente varón de 6 años de edad que acude a consulta de ORL por **otitis media de repetición** que causa hipoacusia.

Antecedente médico de bronquitis e infecciones respiratorias de repetición.

Aprobado por el Profesor G. Severá.





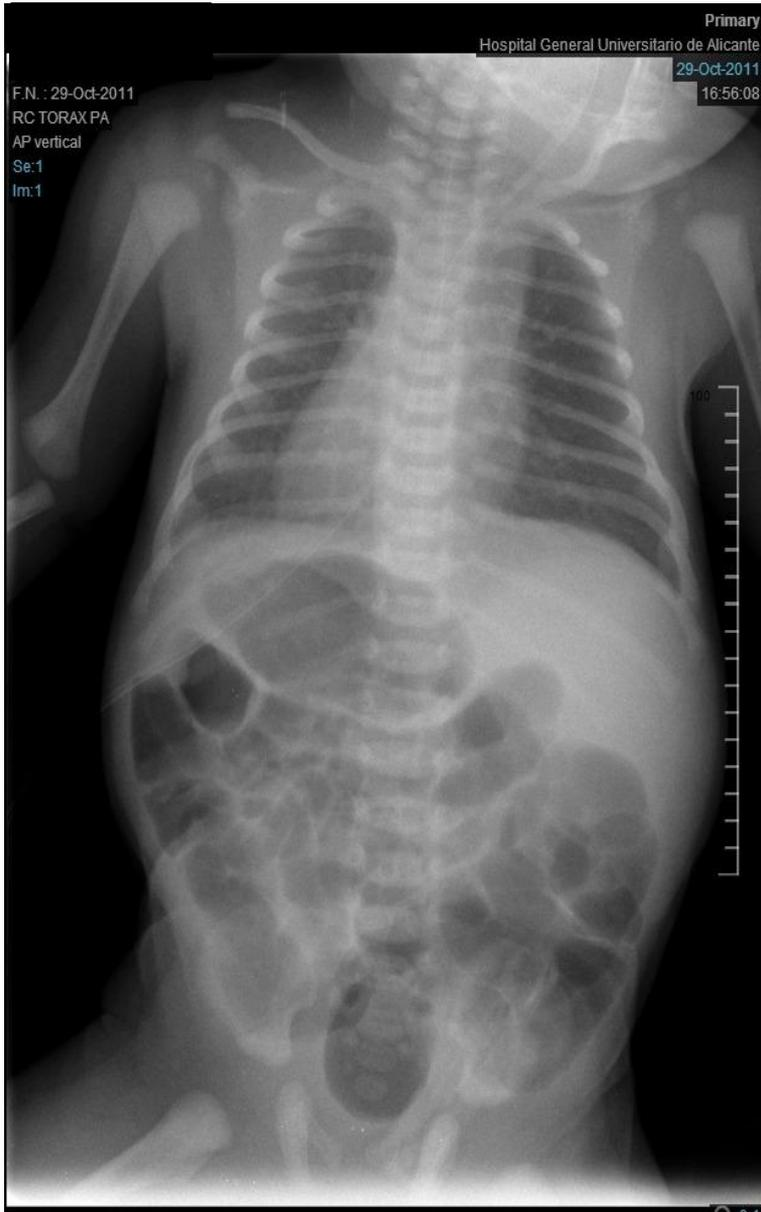

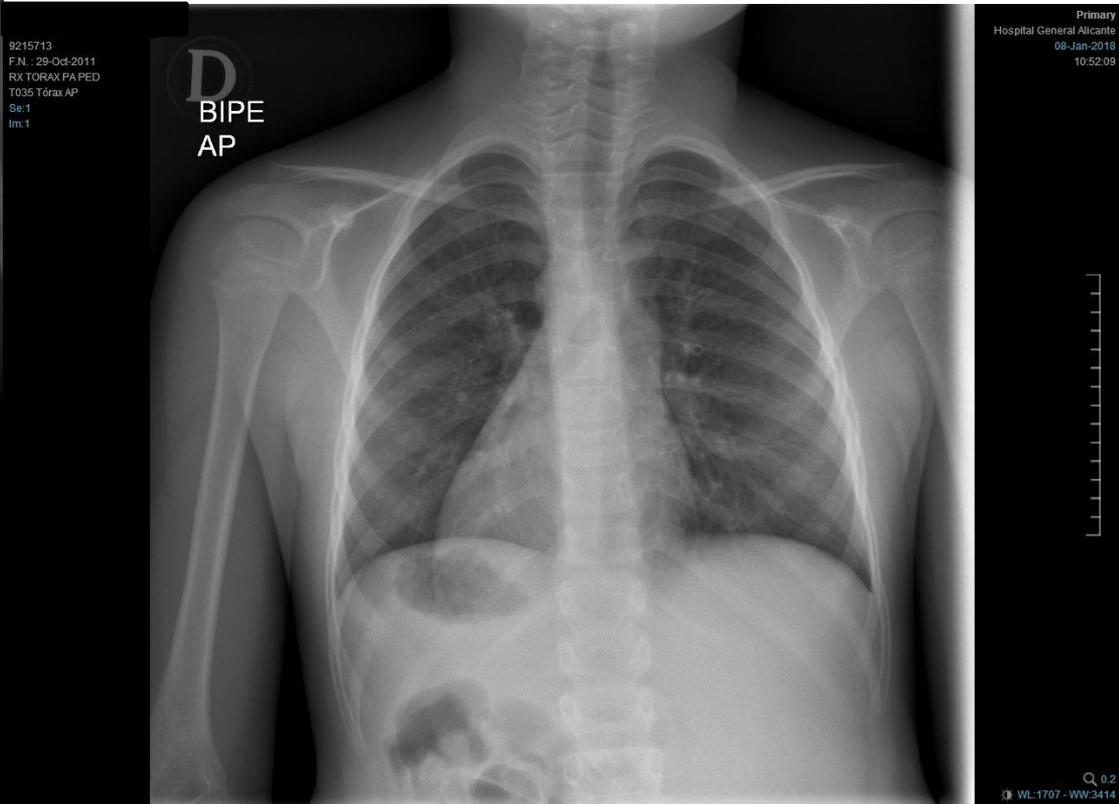

← 2011

↑
2016



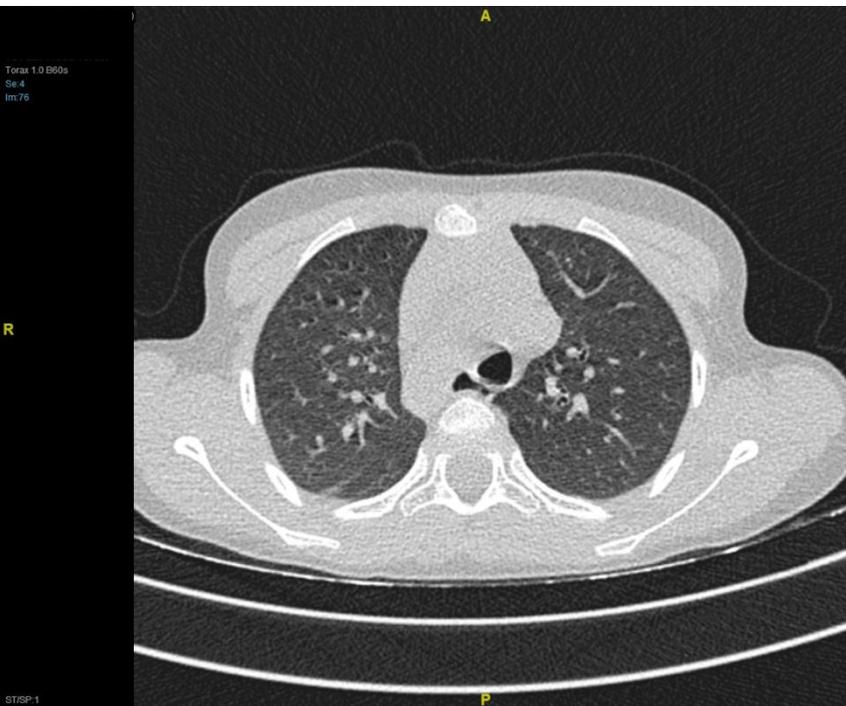

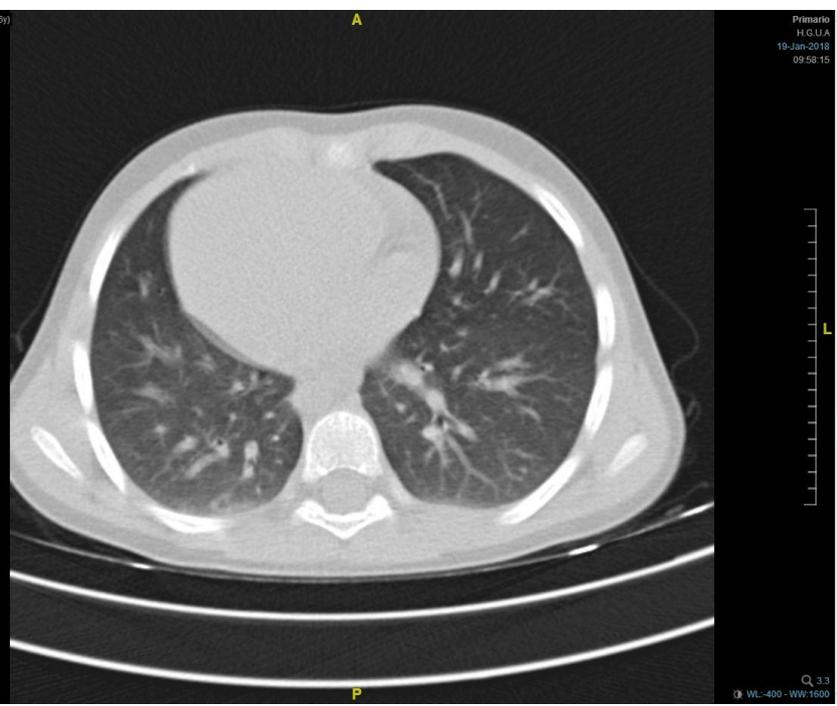

DIAGNÓSTICO

BRONQUIECTASIAS EN PACIENTE CON SÍNDROME DE KARTAGENER

