

TALLERES INTEGRADOS III

CASO CLÍNICO

Paciente de **83 años** que acude a urgencias por **aumento de disnea basal** hasta ser de pequeños esfuerzos. Como antecedente de interés presenta **Síndrome Anti-sintetasa**.

Desde hace 10 días aumento de la disnea basal, **tos con expectoración blanquecina** que ha ido aumentando en cantidad con dificultad para su expectoración. Presenta **malestar general con debilidad generalizada**.

A la AP: Roncus y crepitantes secos bibasales, algún sibilante aislado.

SE SOLICITA: PLACA DE TÓRAX y TACAR.

Aprobado por la Profesora R. García Sevilla.



Primary
03-Feb-2018
17:46:50

P.N. : 20-Jul-1954
RX TORAX PA Y LAT
W033 Tórax PA
Se:1
Im:1



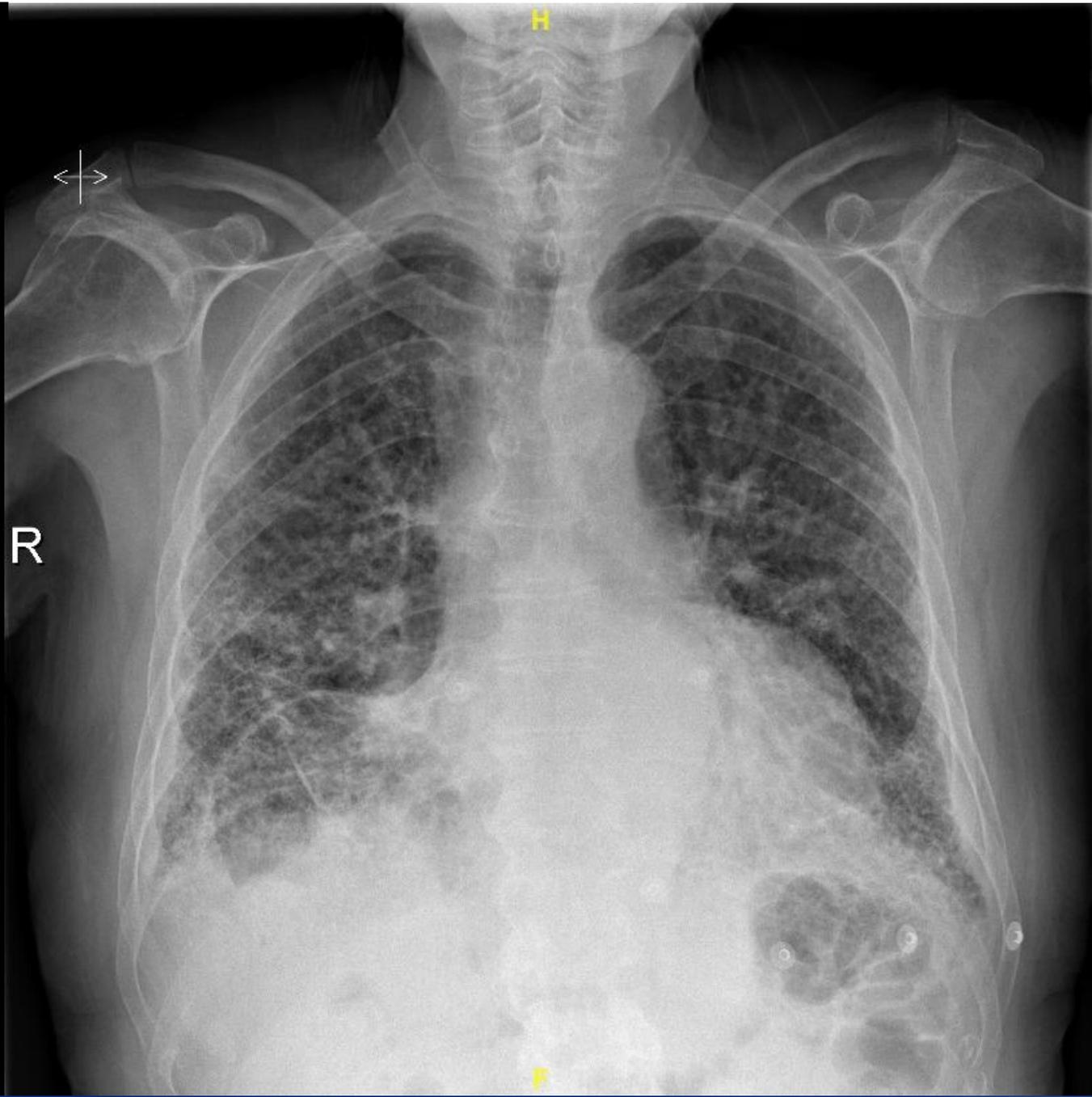

Q 0.1
WL:1615 - WW:3050



UNIVERSITAS Miguel Hernández



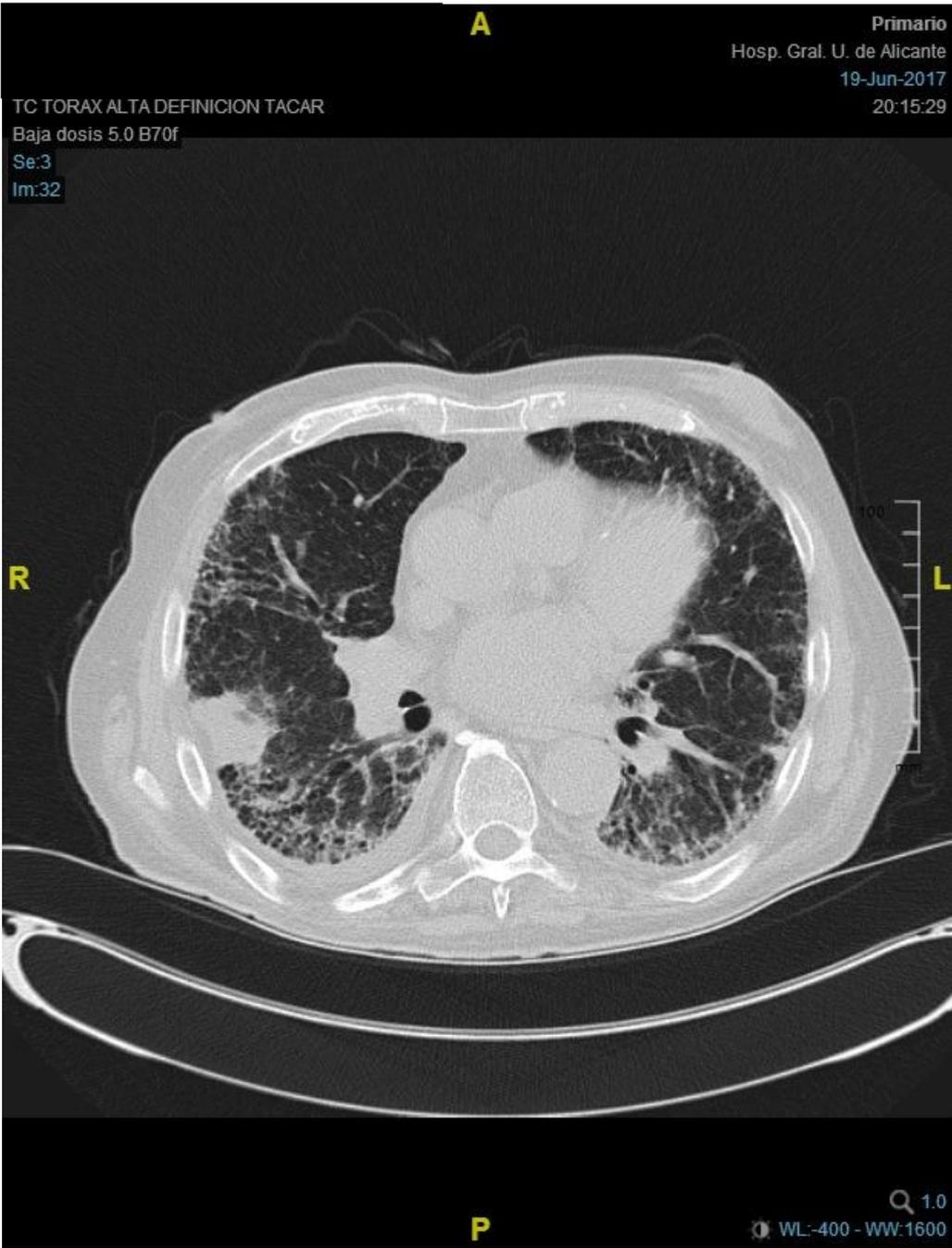

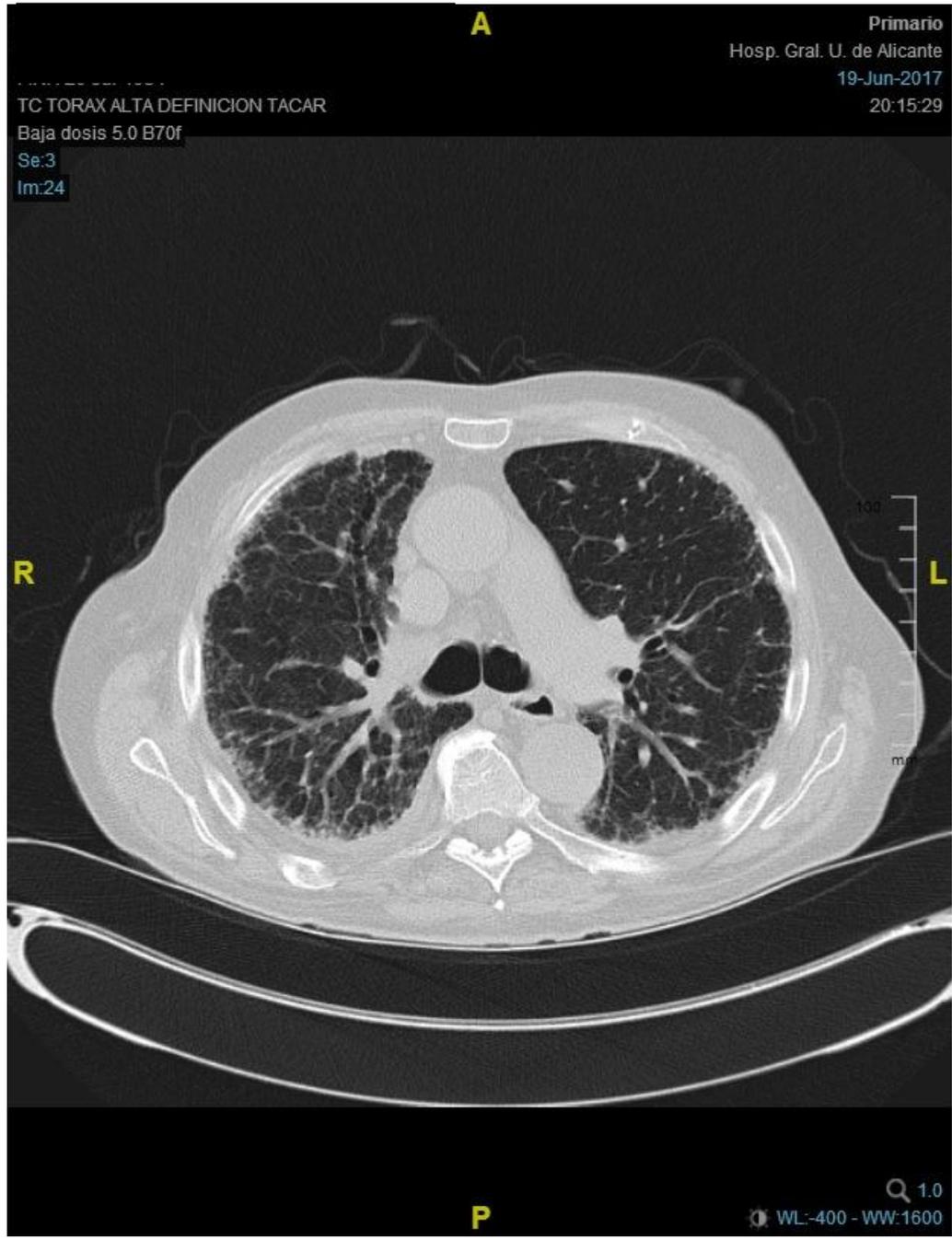

DIAGNÓSTICO

FIBROSIS PULMONAR

(NEUMOÍA INTERSTICIAL NO ESPECÍFICA EN EL
CONTEXTO DE SÍNDROME ANTISINTETASA)