

TALLERES INTEGRADOS III

CASO CLÍNICO

Varón de 41 años que acude a urgencias por dolor abdominal tras consumir 10-12 comprimidos de Paracetamol para tratar su dolor por úlceras crónicas en MMII.

A la AP: Roncus dispersos.

En la AS destaca: **leucocitosis** (27.380) con **desviación a la izquierda** (18.860 neutrófilos). **PCR elevada** (32,60 mg/dL siendo el valor normal <0,5 mg/dL).

SE SOLICITA PLACA DE TÓRAX EN URGENCIAS

Aprobado por el Profesor Vicente Boix.





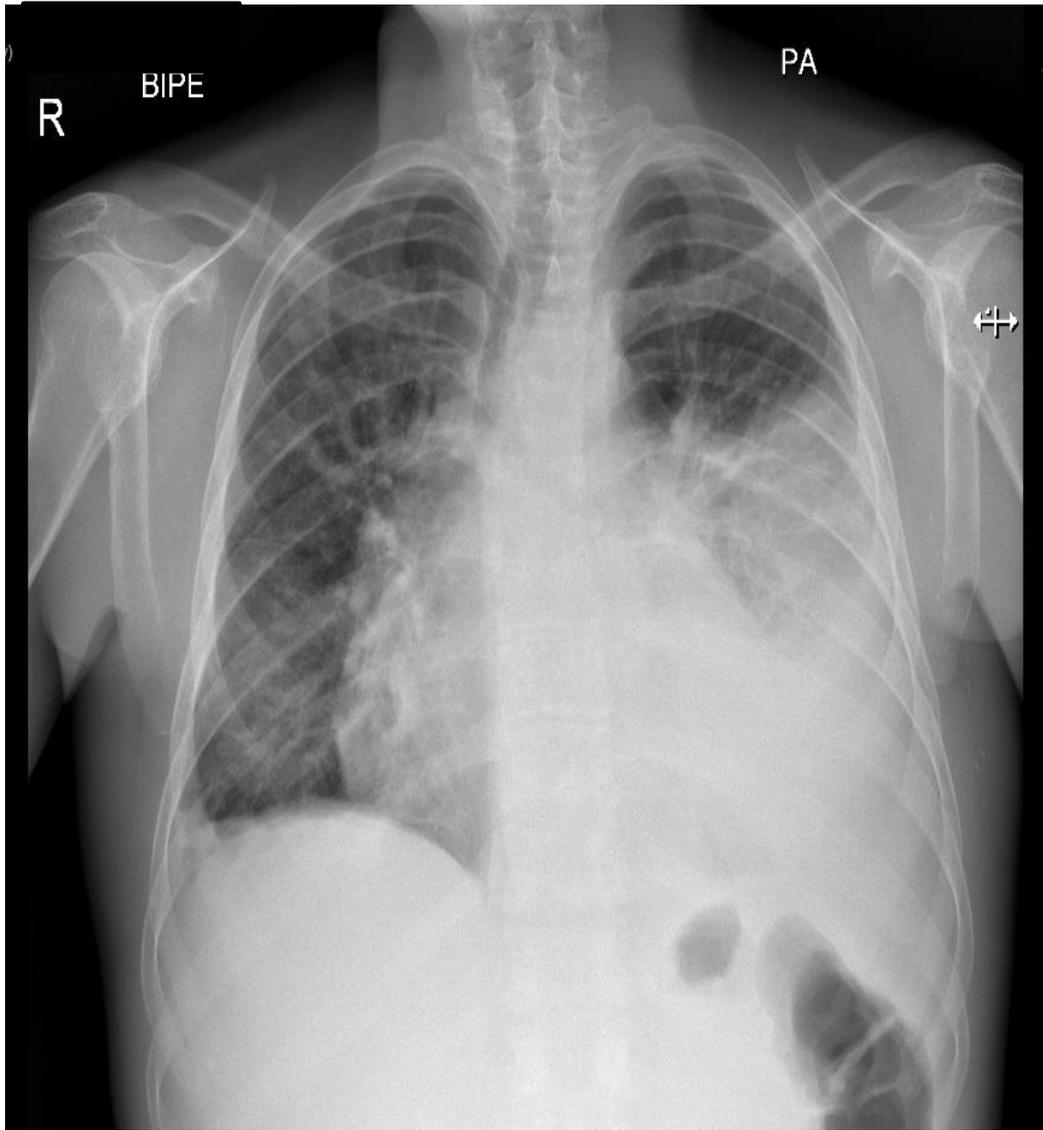

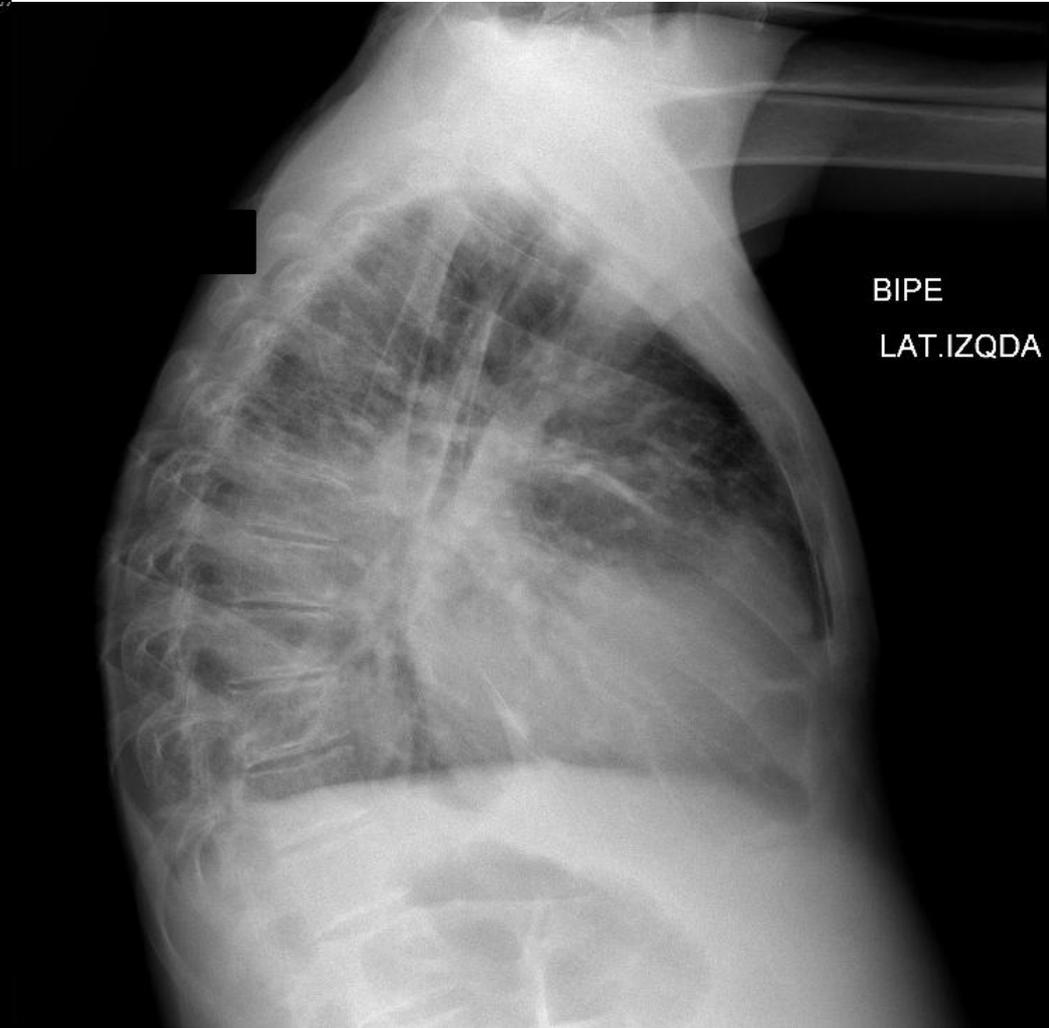

DIAGNÓSTICO

NEUMONÍA ADQUIRIDA EN LA COMUNIDAD EN LI Y LÍNGULA

