



TALLERES INTEGRADOS III

HOSPITAL GENERAL UNIVERSITARIO DE ELDA

CRISTINA MOROTE GUILLÉN

Imagen avalada por el Dr. Mallada SERVICIO DE
NEUROLOGÍA

Presentado el día 16/02/2018

ANAMNESIS

- Varón de 64 años con:
 - ☐ DM2 no controlada con ADO
 - ☐ Agitación, agresividad y desorientación de forma brusca.
 - ☐ Parestesias hemicuerpo derecho respetando la cara
 - ☐ Hipoarreflexia hemicuerpo derecho
 - ☐ Fuerza conservada
 - ☐ Inestabilidad de la marcha
 - ☐ Cambio de personalidad de 6 meses de evolución.

RMN EN T1

RFP



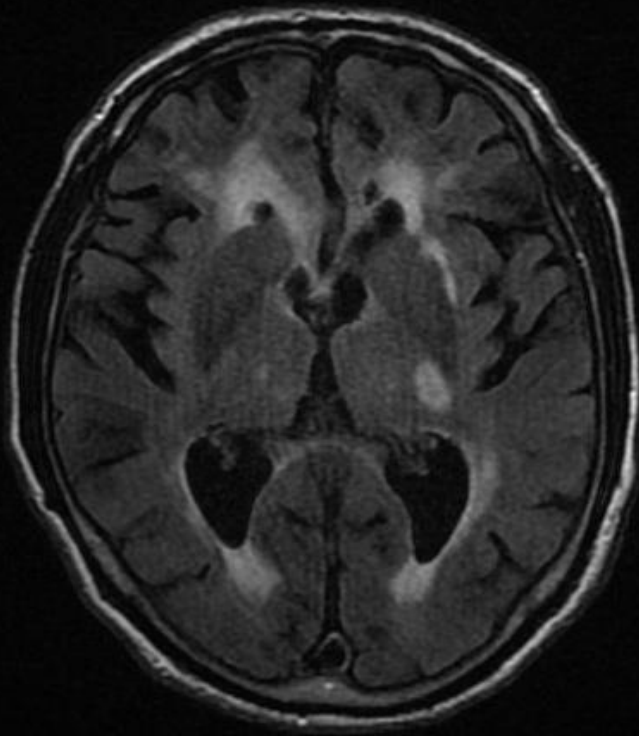

L+RFP



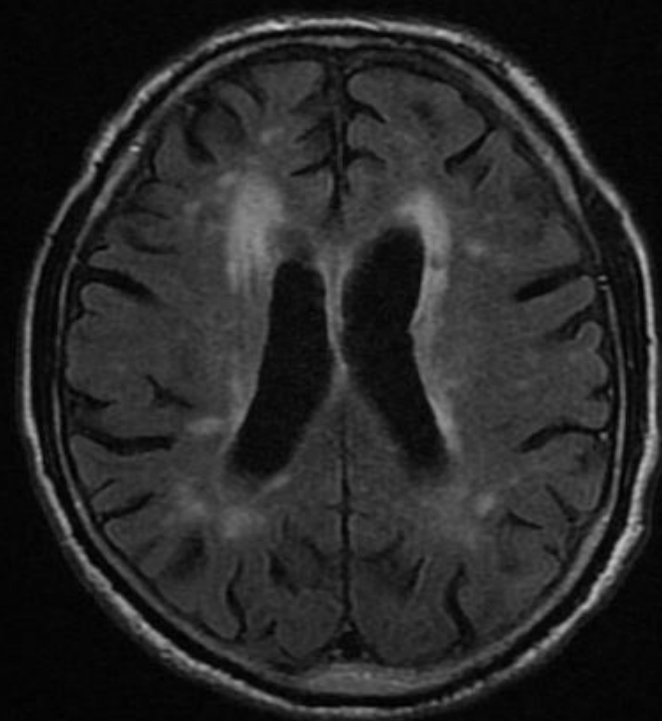

L+HA

ST/SP:5/5.5

PFL

WL:1701 - WW:3402 ST/SP:5/5.5

PFL

WL:1701 - WW:3402



UNIVERSITAS Miguel Hernández

RMN EN DIFUSIÓN



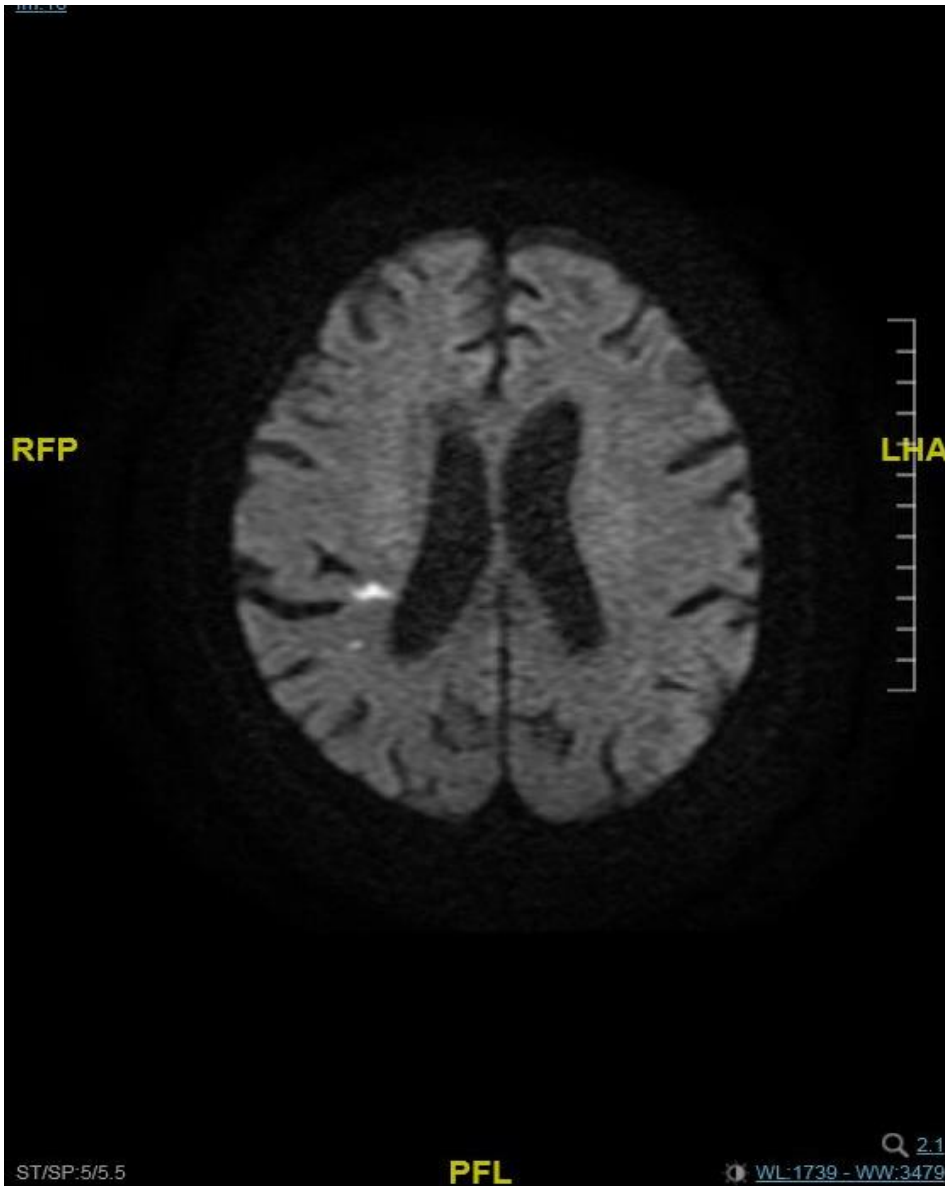

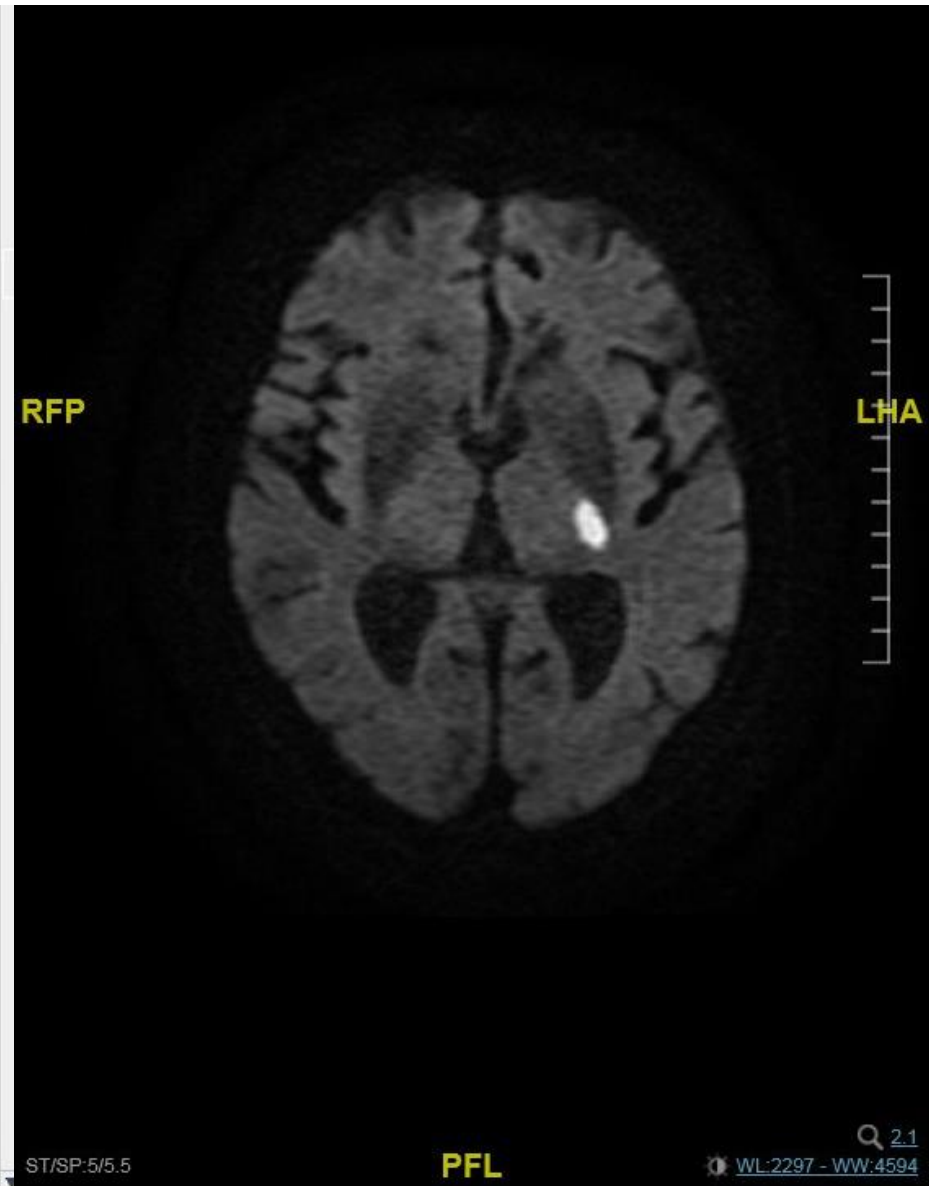

DIAGNÓSTICO

- RMN EN T1: ***Encefalopatía vascular crónica*** (leucoaraiosis)
- RMN DIFUSIÓN: ***Ictus LACUNAR agudo*** en brazo posterior de la cápsula interna y tálamo izquierdo.