



Hospital Universitario de San Juan



Banco de imágenes: Diagnóstico

Alberto Francés Ribera
48575536L

Aprobado por: Dra. García Escribano

Cuadro clínico

- Varón de 84 años que ingresa por aumento progresivo de disnea hasta mínimos esfuerzos, edemas en ambos miembros inferiores y tos con expectoración. Afebril. No dolor torácico.
- **Antecedentes médicos:**
 - Estenosis aortica moderada con insuficiencia cardiaca cónica con hipertrofia VI + FA→NYHA III/IV.
 - EPOC
 - Insuficiencia Renal crónica IIIA (FG >45 ml/min).
- **FRCV:** HTA. No fumador, no DM, no DLP.
- **Exploración física.** Datos relevantes:
 - Constantes: TA 100/50. Sat:90% sin O2 suplementario.
 - AC: 80 lpm. Arrítmico. Soplo sistólico
 - AP: hipofonesis en ½ inferior de ambos pulmones
 - Edemas con fóvea en MMII.

D





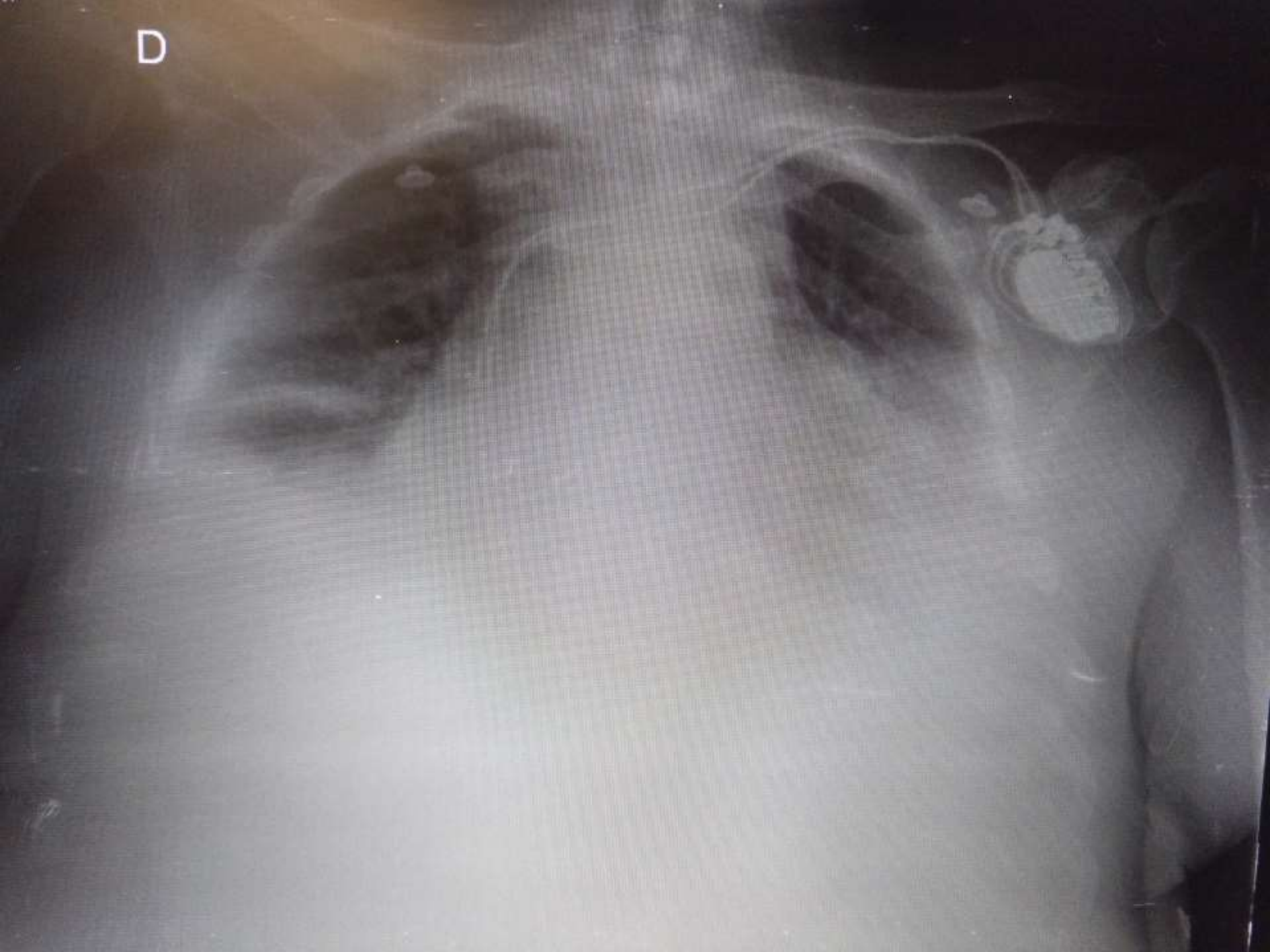

Diagnóstico:

**Derrame pleural
bilateral secundario a
IC descompensada**