

# CASO CARDIOLOGÍA

Aitor García García (Exp: 1615)

Talleres Integrados III 4º Medicina

Aprobado por Dr. García Honrubia

# CASO CLÍNICO

- Paciente varón de 57 años. DM, HTA, fumador.
- Acude a Urgencias por **dolor retroesternal** de corta evolución y **cortejo vegetativo** acompañante (náuseas, sudoración).
- Tras la anamnesis se realiza un **ECG** donde NO se observa ninguna alteración del segmento ST.
- **Analítica sanguínea:** Elevación de troponinas.
- Se solicita **coronariografía**.

# CORONARIOGRAFÍA / CATETERISMO



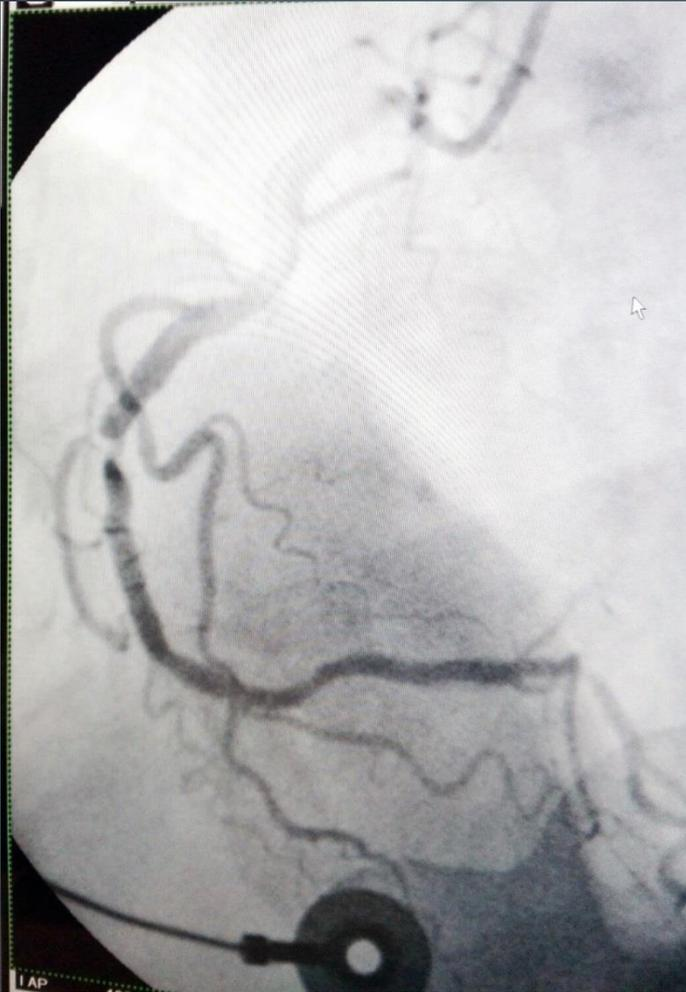

Antes del tratamiento



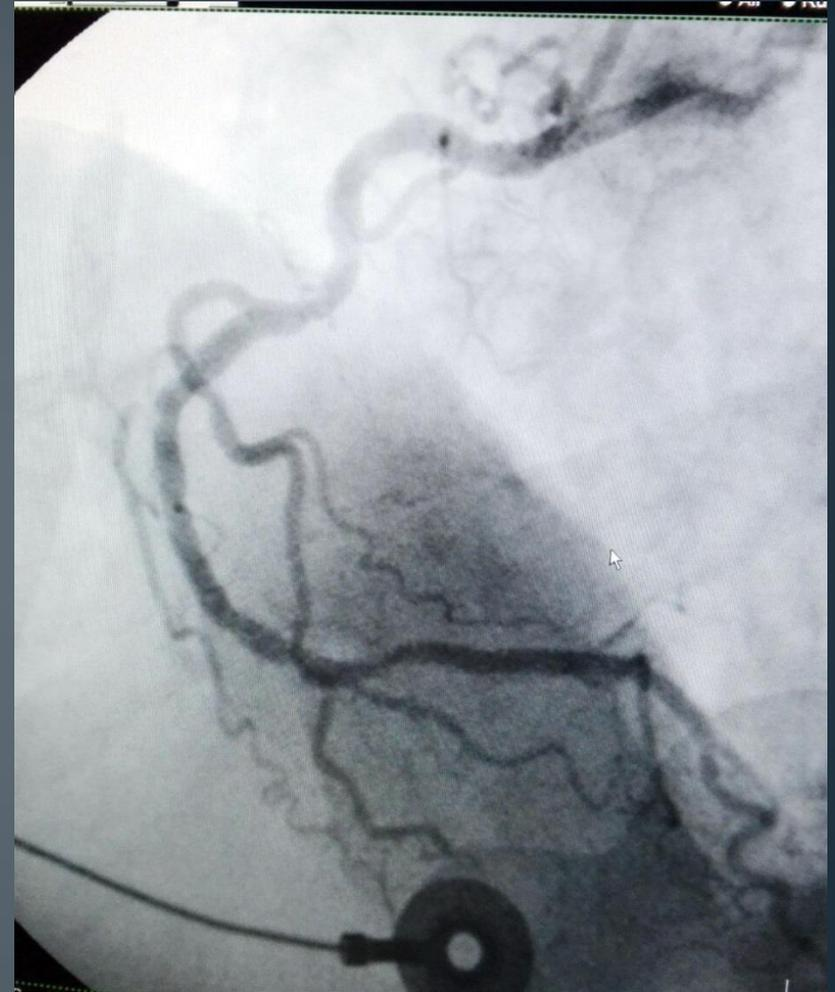

Después del tratamiento

# DIAGNÓSTICO

- SÍNDROME CORONARIO AGUDO SIN ELEVACIÓN DEL ST (**SCASEST**)