

CASO CARDIOLOGÍA

Aitor García García (Exp. 1615)
Talleres Integrados III – 4º Medicina

Aprobado por el Dr. García Honrubia

CASO CLÍNICO

- ⦿ Paciente mujer de 80 años. HTA, DLP.
- ⦿ Traída por ambulancia por **shock y fiebre**.
- ⦿ Dos ingresos semanas antes por una ITU resistente a la antibioterapia.
- ⦿ Analítica: Signos de infección (leucocitosis, PCR, etc)
- ⦿ Se solicita ecocardiograma.
- ⦿ Se ingresa en UCI por inestabilidad hemodinámica y finalmente fallece.

ECOCARDIOGRAMA



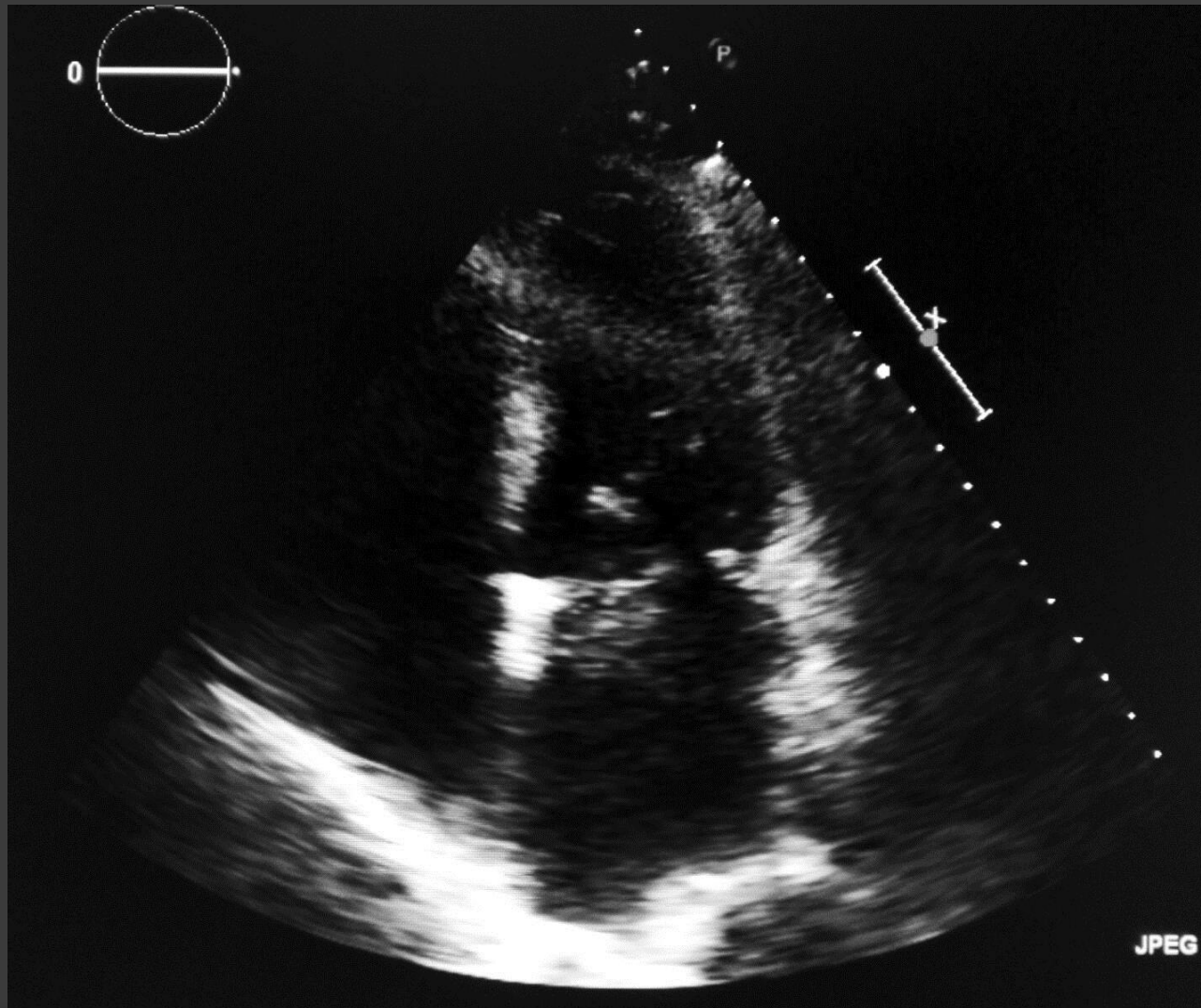

DIAGNÓSTICO

- Se observa una masa inflamatoria que se mueve libremente en la aurícula.
- Estos hallazgos, junto a la clínica:

ENDOCARDITIS INFECCIOSA