

# Talleres integrados III

## Caso clínico

### neumología



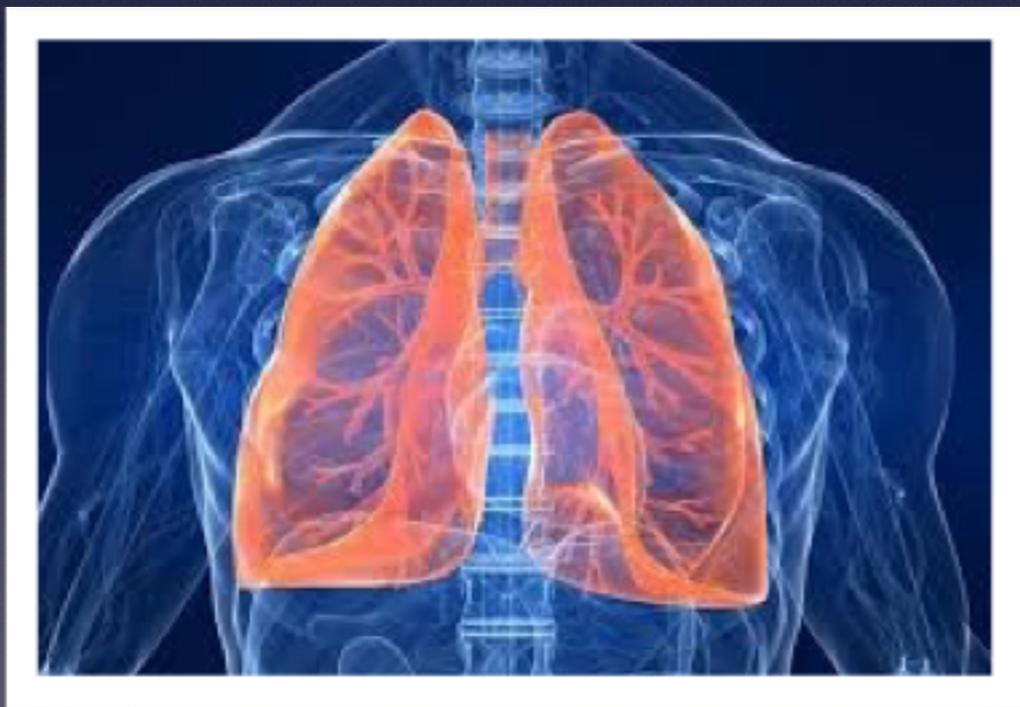

Hospital General Universitario de Elda  
Natasha Paz Brassey

# Motivo de consulta

Deterioro del estado general

# Antecedentes personales

CA, no DLP, No DM, exfumador 40años/paquete hace 8 años, sin otros antecedentes de

# Enfermedad actual

Varón de 77 años que acude por presentar dolor torácico de varias semanas de evolución y disnea. Refiere fatiga,astenia,pérdida de peso no cuantificado.

No palpitaciones, no fiebre, resto sin interés

# Exploración física

Consciente y orientado, Glasgow 15

TA 130/80, FC 95

AC:Ritmico, sin soplos

AP: Mv disminuido en campo pulmonar derecho, mcv en campo izquierdo

## Pruebas complementarias...



RX TORAX PA Y LAT  
PA  
Se:1  
Im:1

Primary  
HOSPITAL GENERAL DE ELDA  
BIPEDESTACION  
03-Apr-2017  
16:13:10

R



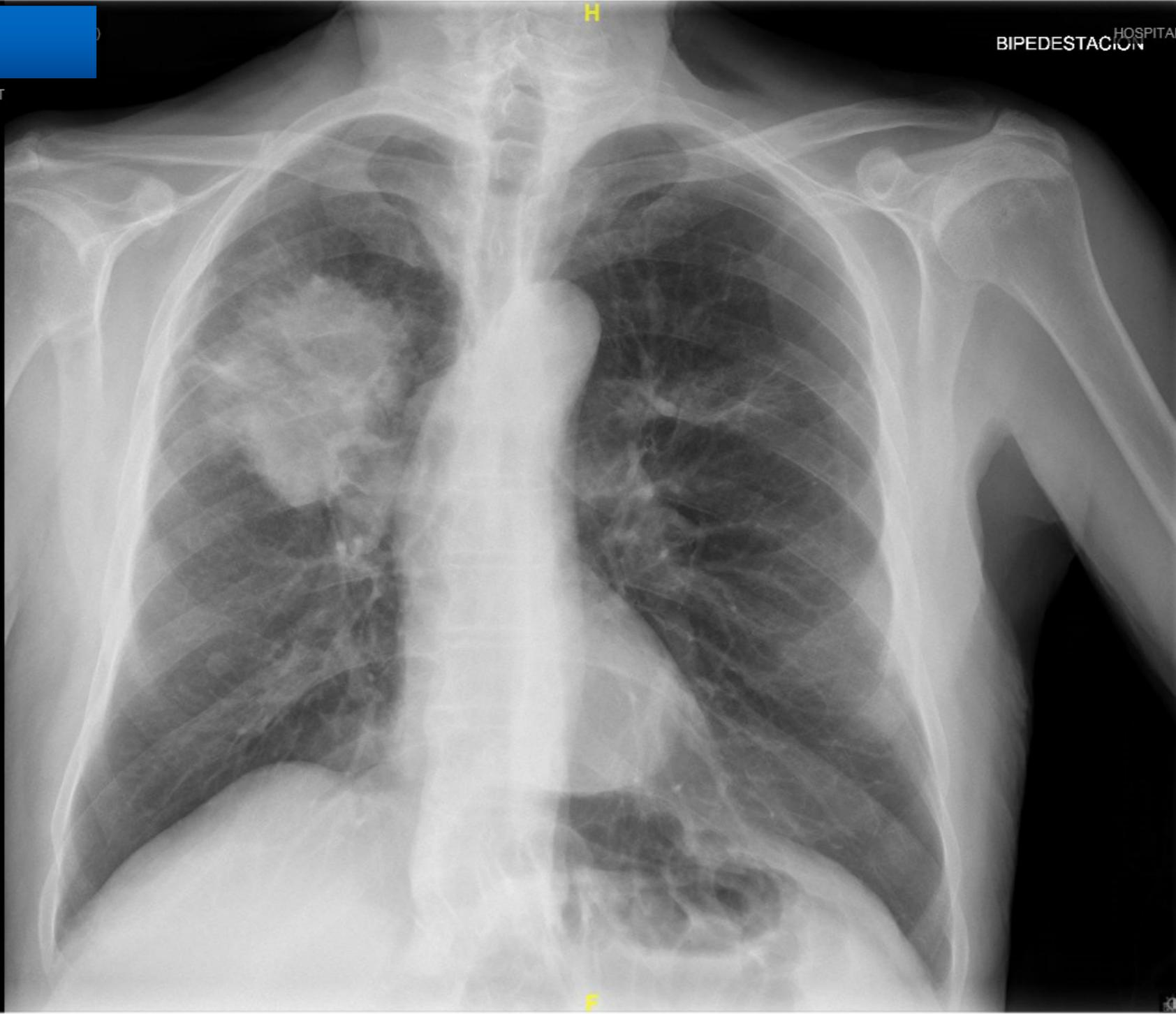

L

H

F

Q 0.1  
WL:2047 - WW:4095

TAC: gran masa en hemitórax derecho probable origen maligno



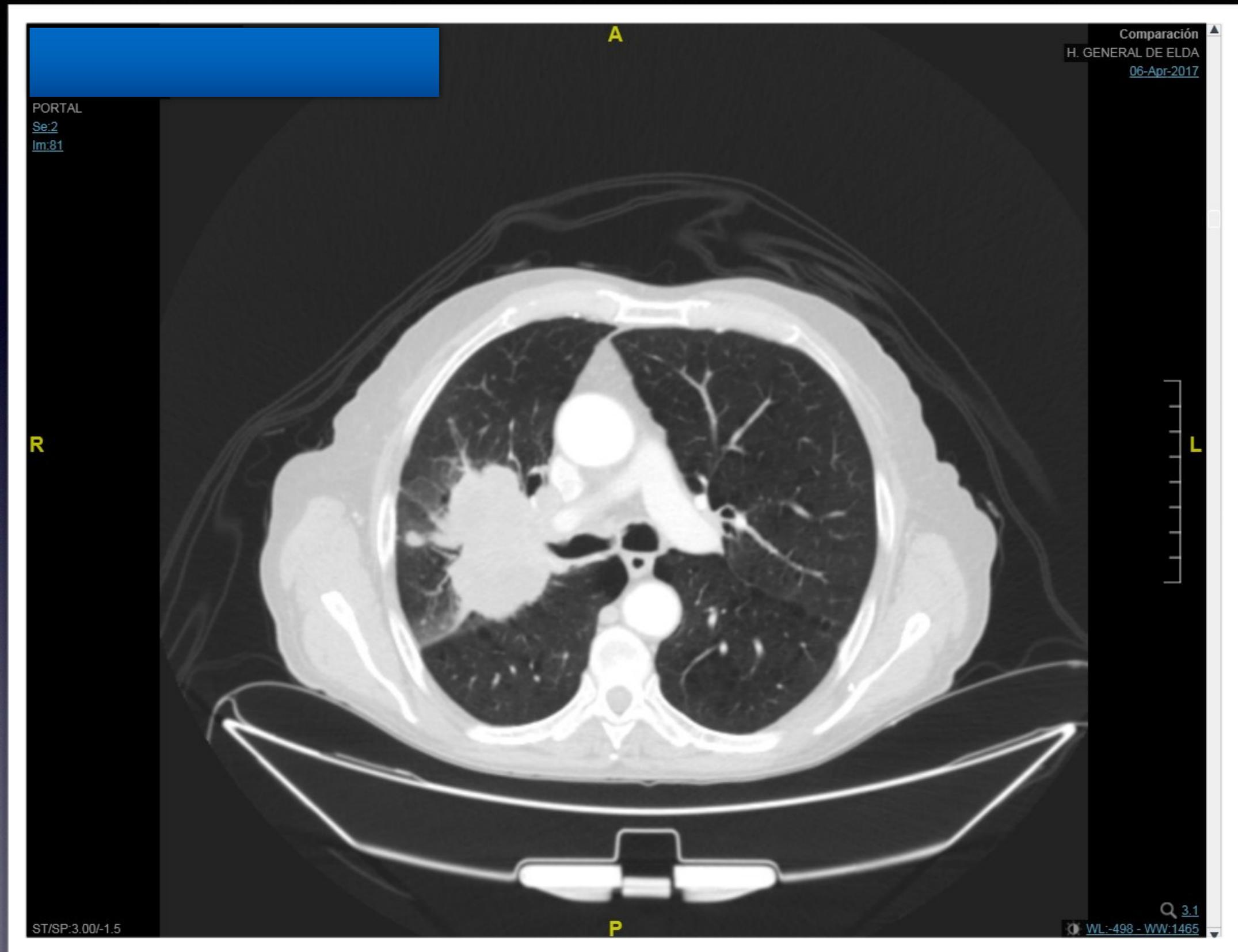

Diagnóstico: Neoplasia pulmonar