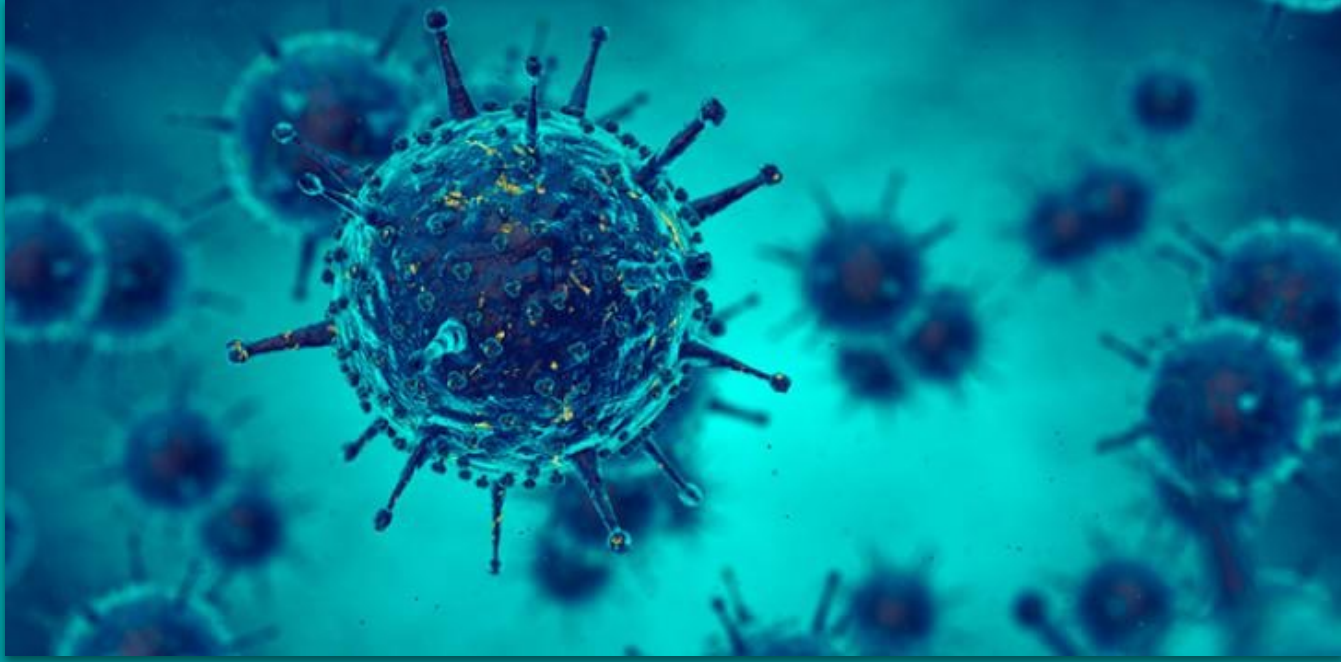




TALLERES INTEGRADOS III

CASO CLÍNICO INFECCIOSAS
HOSPITAL GENERAL UNIVERSITARIO ELDA
NATASHA PAZ BRASSEY

HISTORIA CLÍNICA

Mujer de 88 años que ingresa por astenia de larga evolución

- No RAMc
- HTA, DLP, no DM
- No hábitos tóxicos
- IRC en seguimiento por nefro
- Anemia ferropénica
- Cardiopatía en estudio de fatigabilidad
- Iqx: Apendicectomía, Litiasis renal
- SB: Dependiente para ABVD

PRUEBAS COMPLEMENTARIAS

Hemo: Leucos 20.600 (N84%, linf 9%), HB 8,4, Htco 27%

Bq: Cr 2'23, Na 151, K 5'6, PCR 201

Osm: 344

Orina: leucos 125/c, eritrocitos 200/c, resto negativo

Rx tórax sin alteraciones

Abdomen: abundante aireación y heces en marco cólico. No niveles hidroaéreos

Durante el ingreso presenta dolor en hemiabdomen derecho,
persiste leucocitosis, PCR elevada y anemia...

TC-ABDOMINAL

Primario
H. GENERAL DE ELDA
19-Mar-2017

TC ABD
SIN
Se:2
Im:140



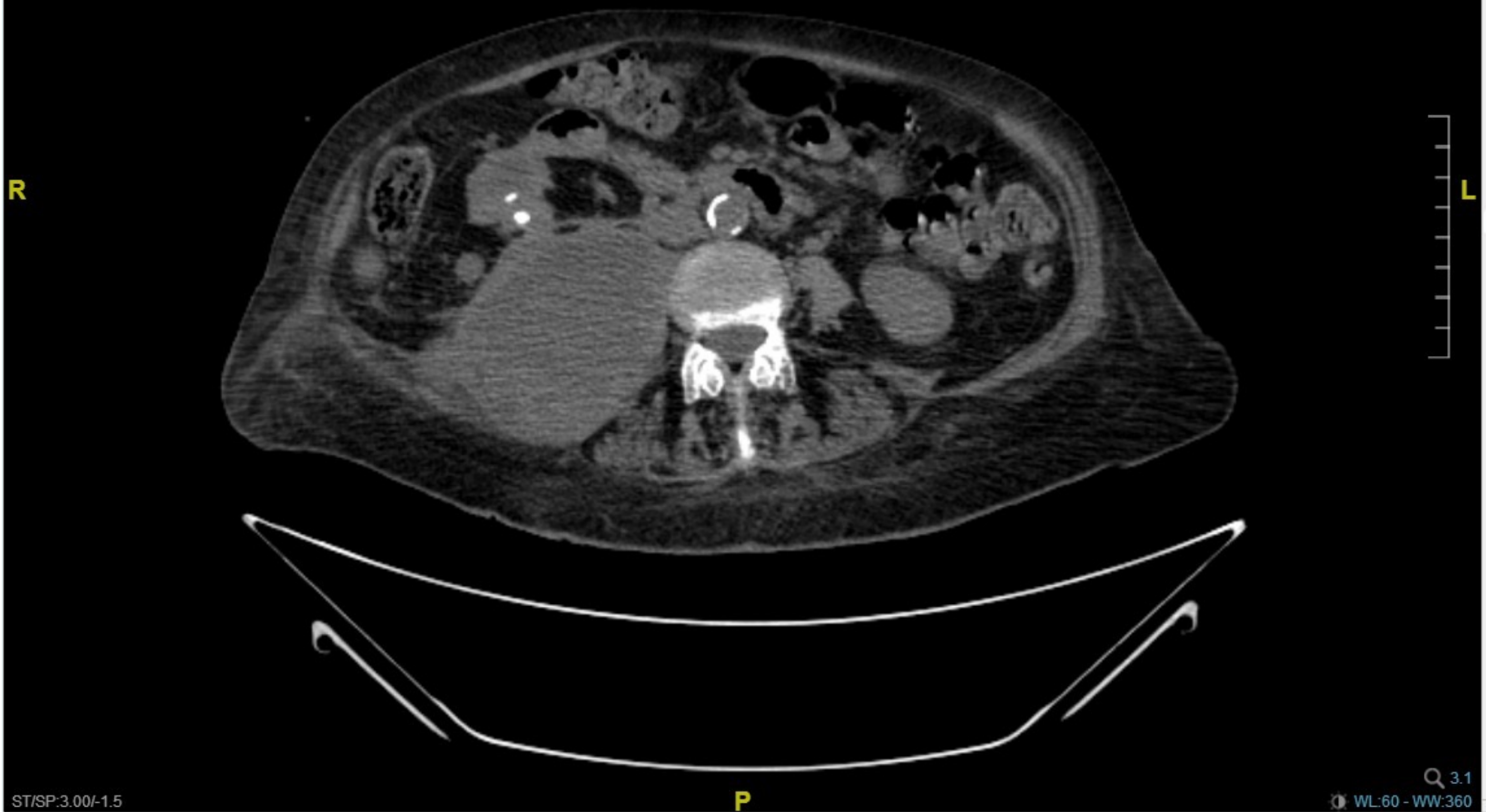

ST/SP:3.00/-1.5

Q 3.1
WL:60 - WW:360

ÓSTICO: ABSCESO EN PSOAS DERECHO DE GRAN TA