- Paciente mujer de 69 años que ingresa en el servicio de Neumología por presentar cuadro de hemoptisis de 3 días de evolución.
- Antecedentes: No RAM. NO HTA: NO DM: NO DLP. Fumadora de 70 paquetes/año. Habito enólico leve. No consumo de otros tóxicos







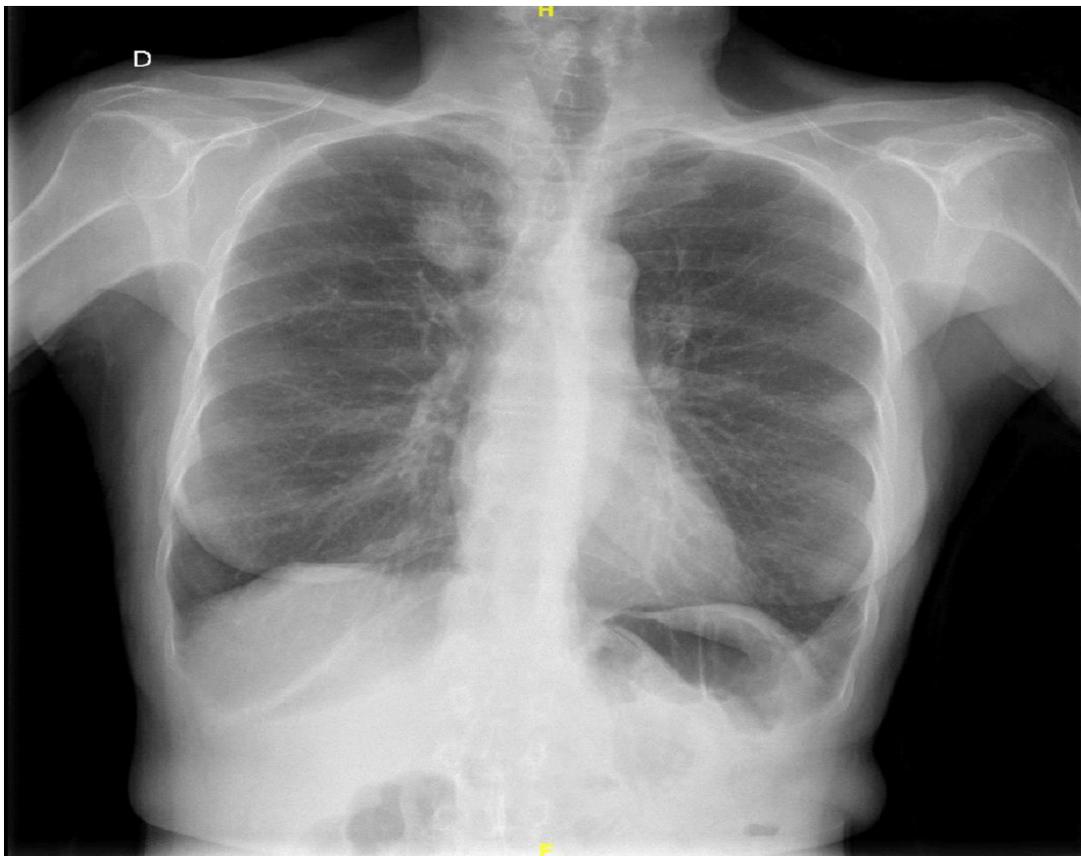

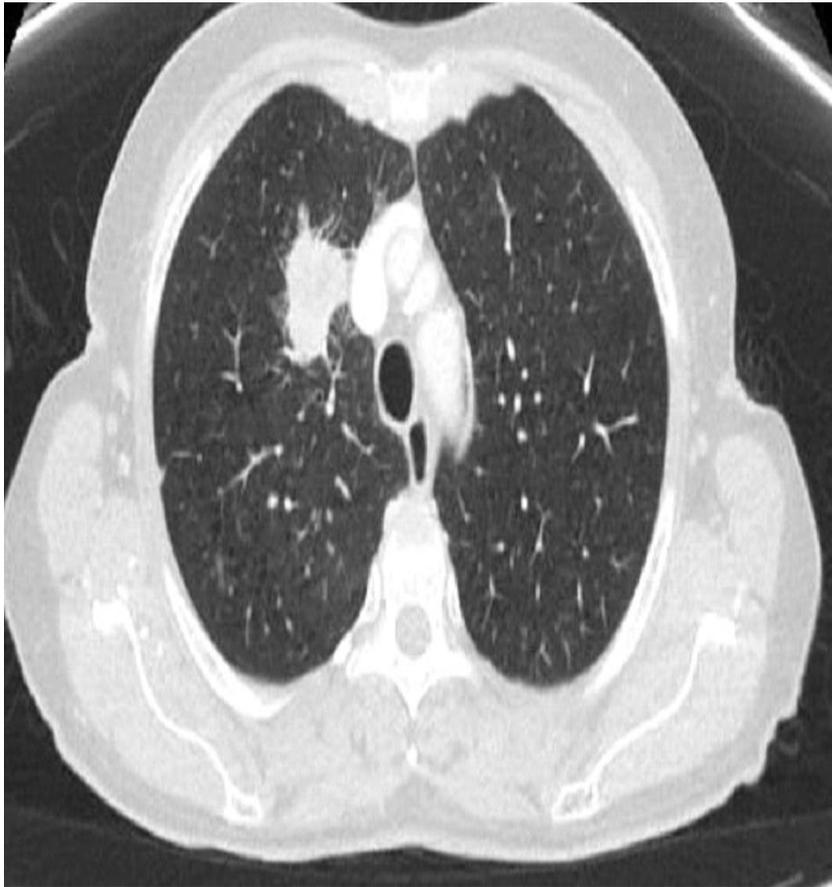

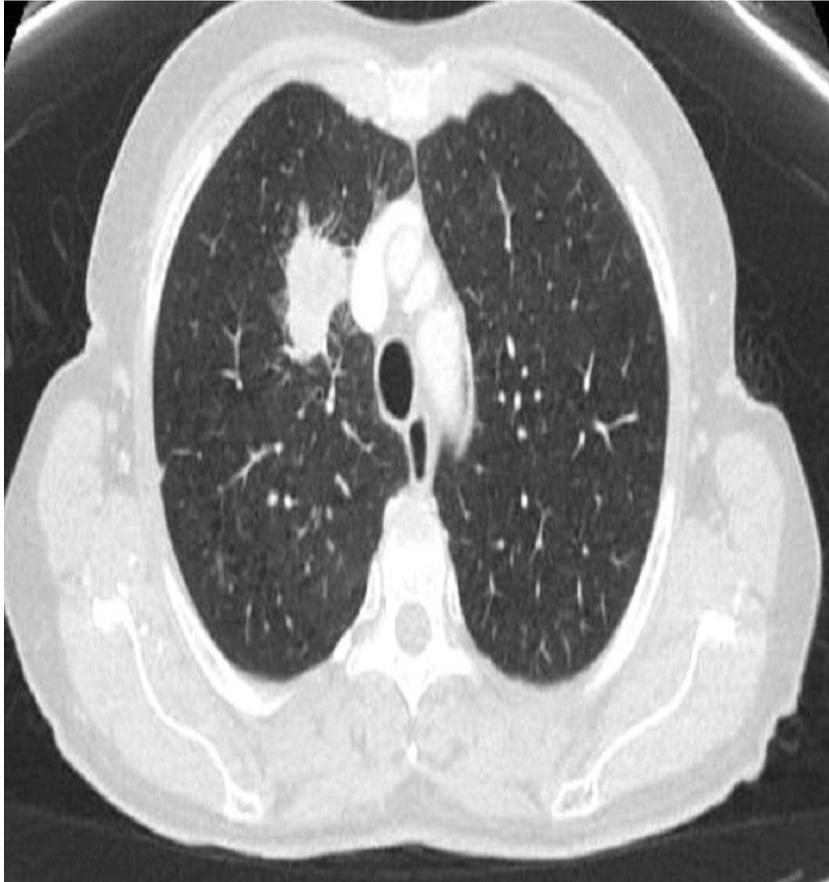

Impresión Diagnóstica:

- Masa pulmonar en LSD, 2.9 cm eje mayor, próxima a la pleura mediastínica, sugestiva de neoplasia pulmonar primaria, T1bNxM0.
- Nódulo pulmonar en LSI, contacta con la cisura y discretamente con pleura parietal adyacente, 2º primario (T2NxM0) o menos probable origen metastásico.
- Ganglios hiliares derechos, inespecíficos, valorar PET. No signos de extensión a distancia.

Sospecha diagnóstica:

Opción 1: neoplasia pulmonar primaria en el LSD ya que se trata de una mujer muy fumadora con una metástasis en el LSI

Puede que las dos lesiones sean primarias o metástasis de otra neoplasia de localización extrapulmonar