

TALLERES INTEGRADOS III

CASO CLÍNICO PMQ SISTEMA RESPIRATORIO

**Carlos Aledo Sala
Grupo 1-2**



PRESENTACIÓN DEL CASO

- Mujer de 38 años que acude por fiebre, tos con expectoración amarillenta y dolor torácico.
- Desde hace 10 días presenta este cuadro, además: astenia y disnea a moderados esfuerzos.
- Hace 3 días acudió a su MAP que le pautó paracetamol y amoxicilina-clavulánico, pero no ha notado mejoría.
- AP: Crepitantes en campo medio izquierdo y base derecha.
- AS: PCR 28,64 mg/dL.
- GASOMETRÍA ARTERIAL: pH: 7,53 pO₂: 66 mmHg pCO₂: 27 mmHg.





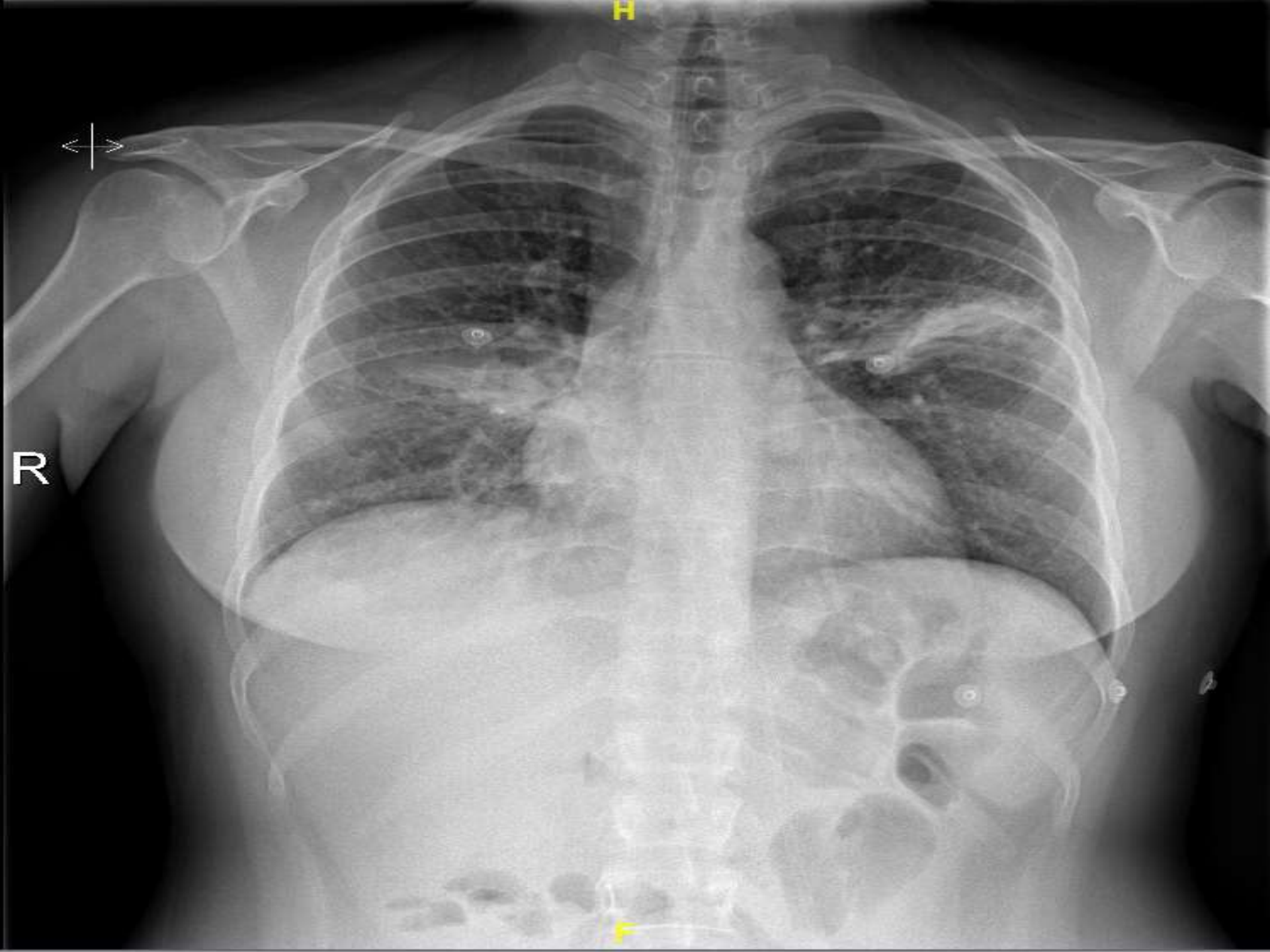

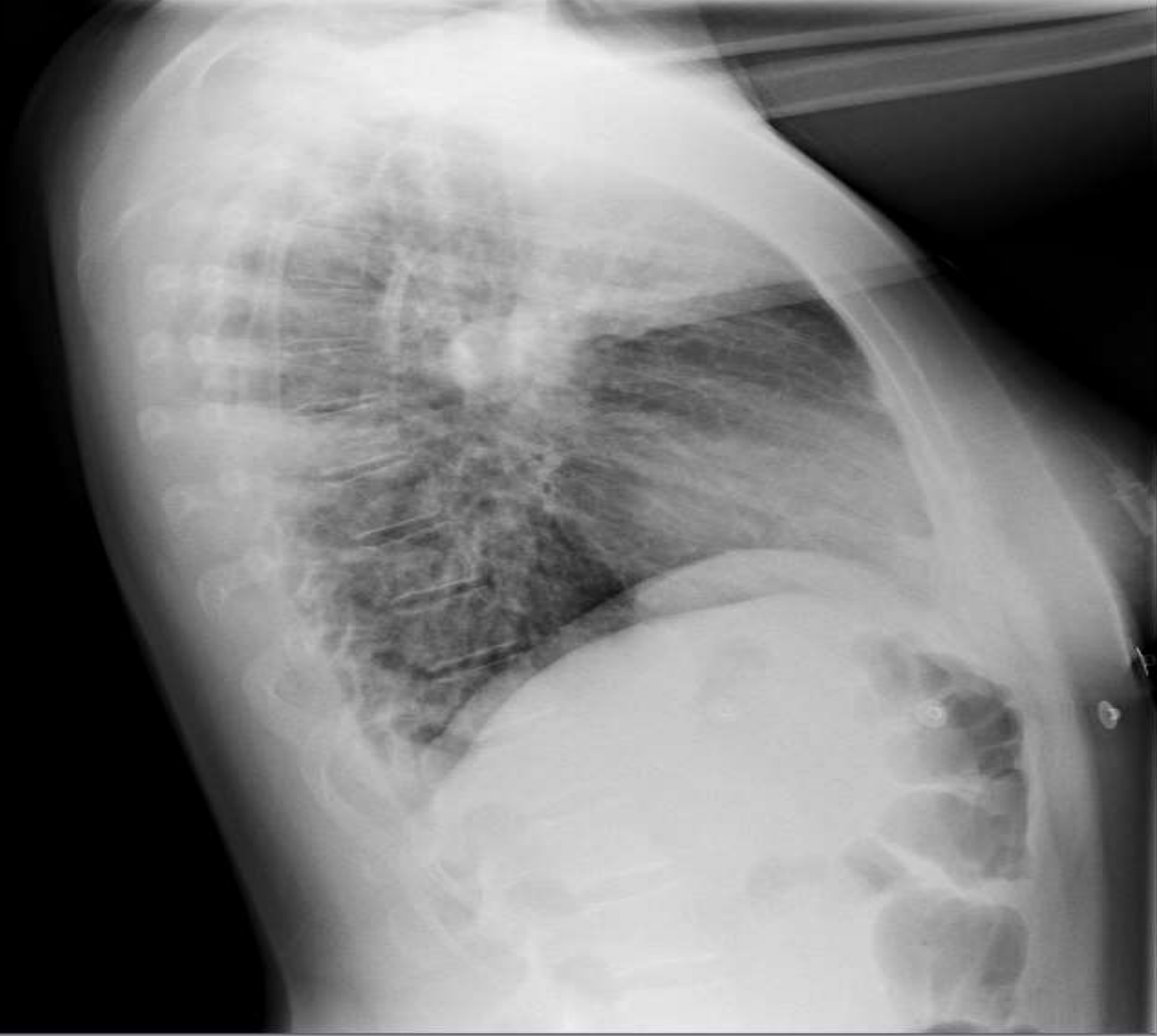

DIAGNÓSTICO

- ICT normal. Senos costofrénicos libres. Dos infiltrados pulmonares, uno en LSI y otro parahiliar derecho.
- Dx → NEUMONÍA