

TALLERES INTEGRADOS III

CASO CLÍNICO PATOLOGÍA DE LAS ENFERMEDADES INFECCIOSAS

Carlos Aledo Sala
Grupo 1-2



PRESENTACIÓN DEL CASO

- Varón de 76 años que acude a urgencias por dolor lumbar.
- Dolor que irradia hacia MID, de 15 días de evolución.
- Acude dos veces a urgencias en el último mes por el mismo motivo.
- Desde hace 3 días el dolor se ha vuelto incapacitante, impidiéndole levantarse de la cama.
- No refiere haber tenido fiebre.
- Toma abundantes analgésicos.
- Dolor a la palpación apófisis espinosas L4-L5.
- AS: PCR 30 mg/dL. Leucocitos 26.000/ μ L

RM COLUMNNA LUMB
T1/TSE/SAG
Se:501
Im:4



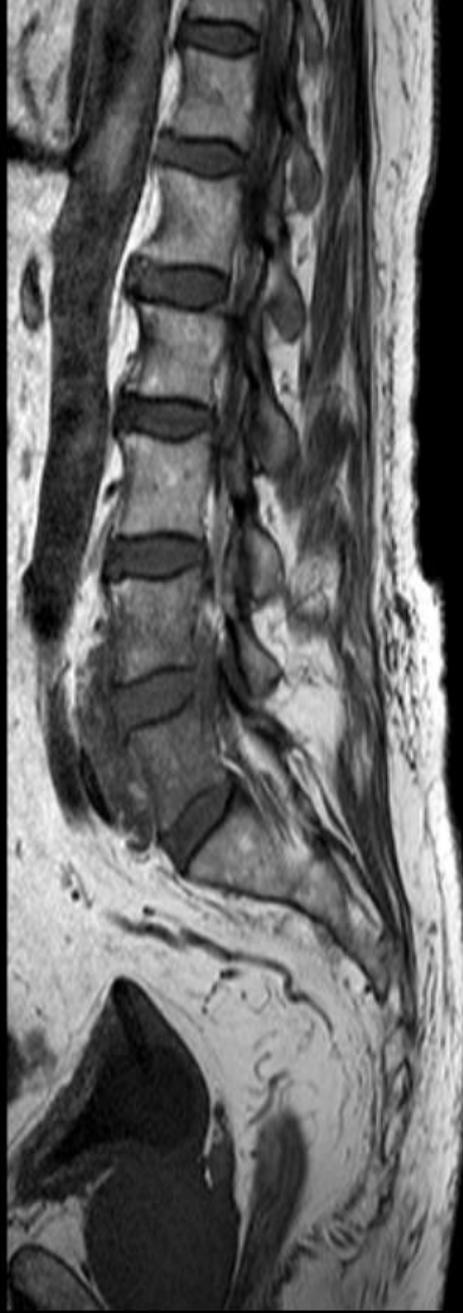

AH

13:49:04 RM COLUMNNA LUMB
T2W_TSE
Se:401
Im:4



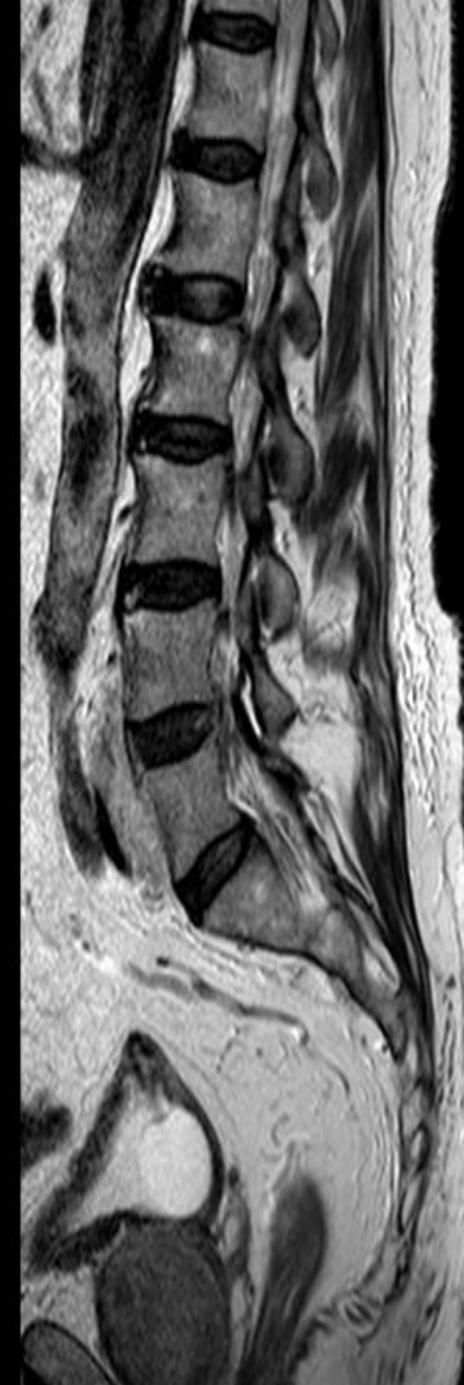

13:44:26

PF

100
mm

PF
AH

100
mm

ST/SP:3.714.07

FLA

Q 1.6

WL:173 - WW:301

RM COLUMNNA LUMB
STIR_TSE
Se:601
Im:4

13:52:50

AH



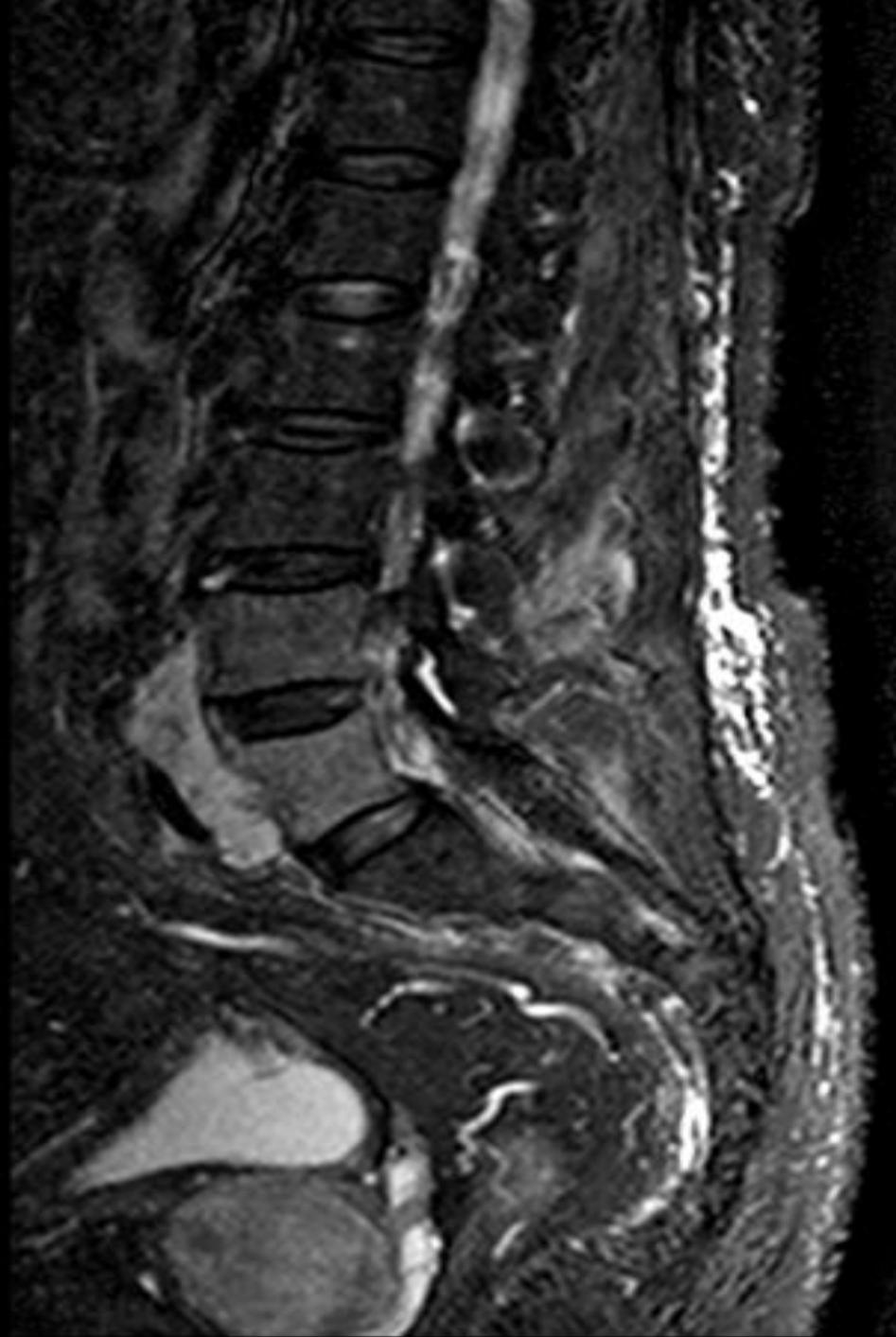

100
PF
mm

DIAGNÓSTICO

- Espondilodiscitis L4-L5 con colecciones prevertebrales y en la musculatura paravertebral, colección epidural anterior en L4-L5 que se extiende a los agujeros de conjunción L4-L5 y L5-S1, colección en el espacio epidural posterior en L5-S1