

TALLERES INTEGRADOS III

CASO CLÍNICO PMQ APARATO DIGESTIVO

Carlos Aledo Sala
Grupo 1-2



PRESENTACIÓN DEL CASO

- Hombre de 46 años que acude por fiebre y dolor abdominal.
- Desde hace 3 días, dolor abdominal de predominio en epigastrio, que irradia al resto del abdomen y en cinturón.
- Antecedentes: Carcinoma pulmonar de células grandes en LSI, estadio IA. Quiste linfopitelial pancreático complicado.
- A la exploración: Tª 38,9°C, abdomen blando, doloroso a la palpación en epigastrio, sin signos de peritonismo.
- AS: GOT 37 U/L, GPT 76 U/L, Amilasa 32 U/L, PCR 15,56 mg/dL, Leucocitos 18.530/ μ L.



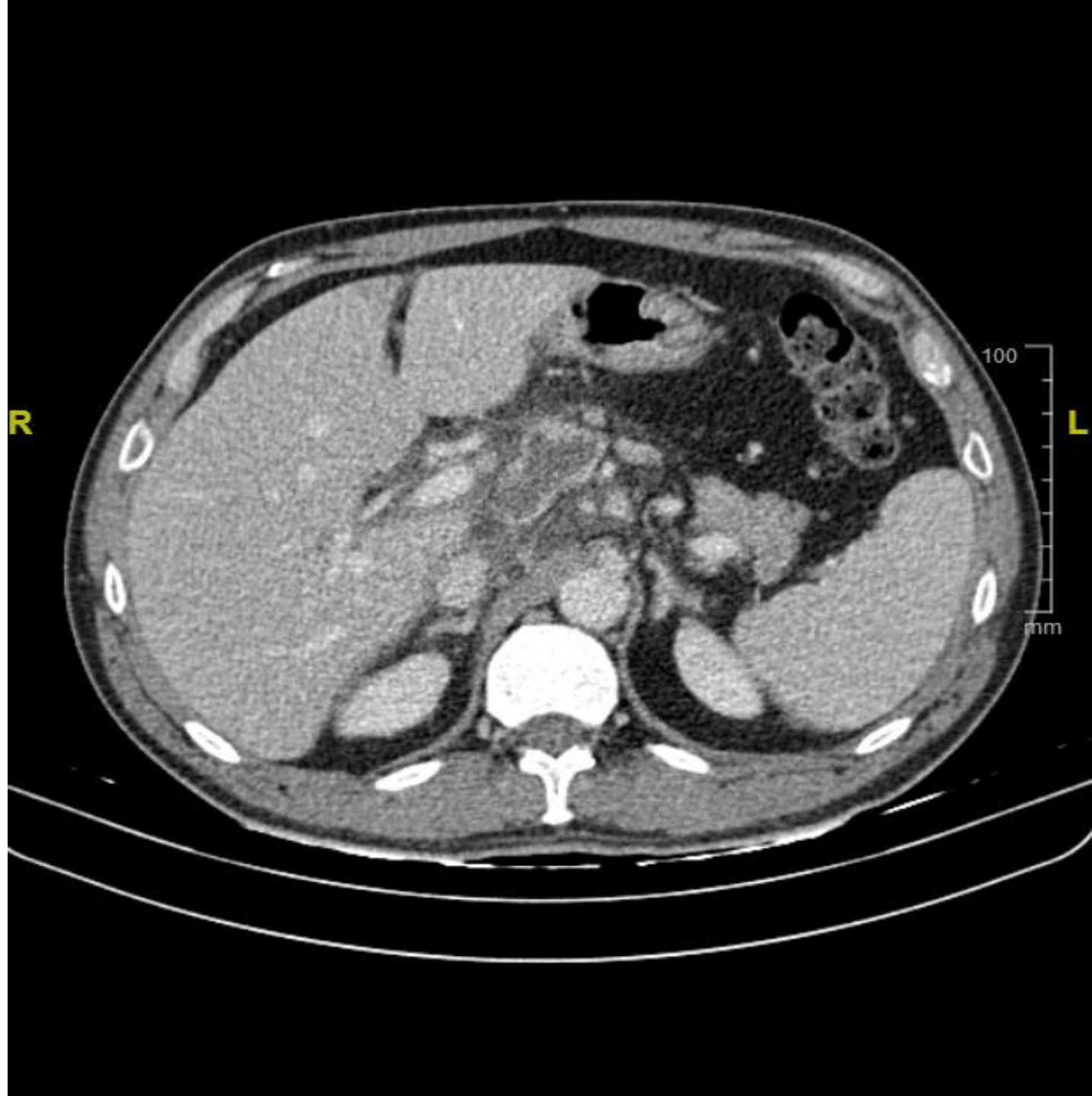

DIAGNÓSTICO

- Se observa colección localizada en la cabeza del páncreas. Rarefacción de la grasa peripancreática. Muy pequeña cantidad de líquido libre intraperitoneal en la pelvis y subhepático. Derrame pleural laminar izquierdo. Vesícula biliar distendida.
- **Juicio clínico: Quiste pancreático complicado / posible pancreatitis.**