Caso clínico - neumología

María Mateo Luna
Talleres integrados III
Grupo 5-6
Hospital General Universitario de Elche
Caso aprobado por la Dra. Soler.

- Mujer de 68 años que acude a Urgencias por dolor torácico derecho de tipo pleurítico

  - Antecedentes personales
    - No HTA, no DLP, no DM
    - No fumadora
    - No antecedentes neumológicos de interés
    - Vive en campo con un perro
    - Trabaja en el procesamiento de almendras
    - Tratamiento habitual: Activelle 1 comp/24h

Exploración física

- Tª: 37ºC TA: 127/85 BEG
- Consciente y orientada; NC y NH
- AP: hipofonesis basal derecha, alteración de la conducción vibratoria vocal, no otros ruidos sobreañadidos
- No otros hallazgos de interés.

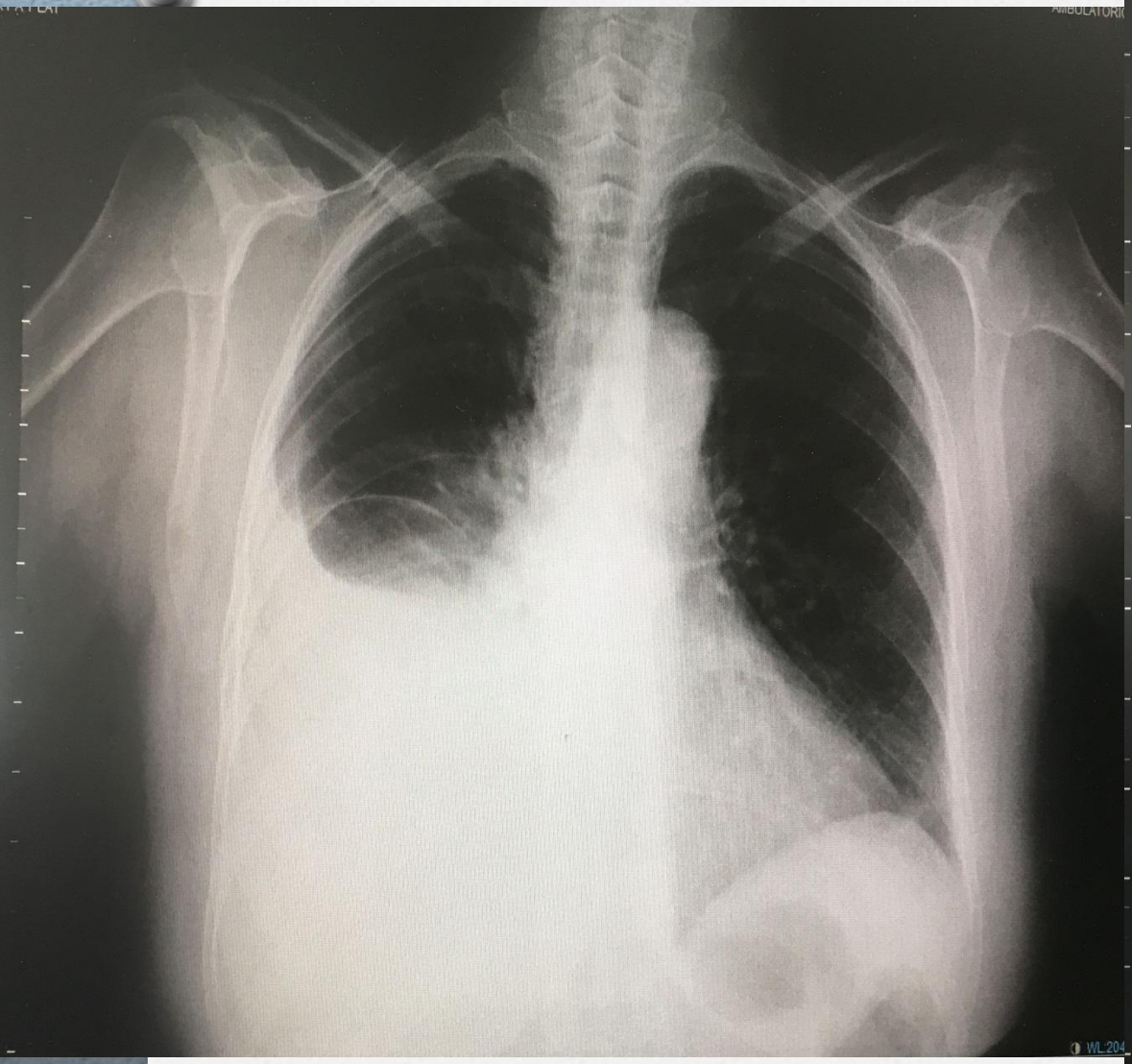
WL:204

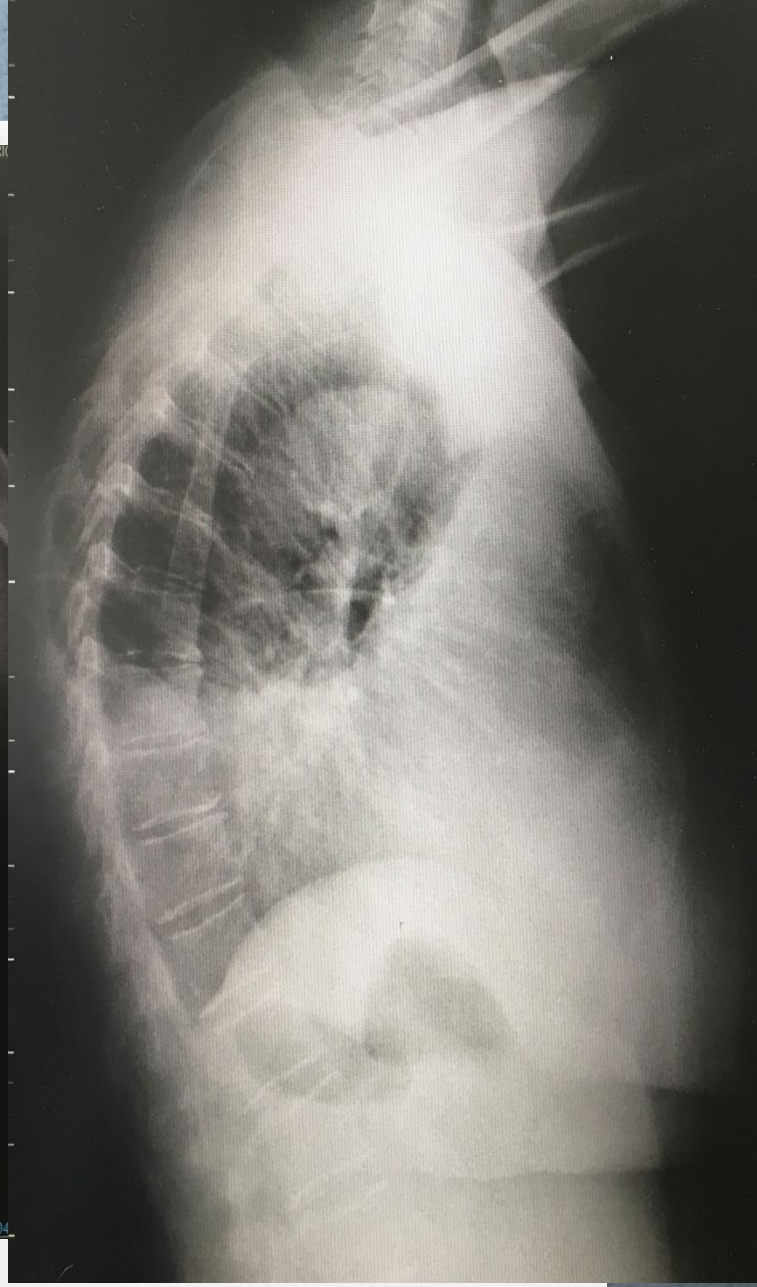

Pruebas complementarias

- Analítica: PCR↑ y LDH: 422, no otros hallazgos relevantes
- ECG: ritmo sinusal a 100 lpm, no alteraciones en la repolarización
- TAC torácico-abdomino-pélvico: lesión nodular probablemente adenopática en la grasa del espacio extrapleural en seno costofrénico derecho.
- Angio-Tac torácico: afectación nodular pleural que capta contraste.
- Toracocentésis: se extraen 730 cc de líquido turbio, tras analizarlo cumplía criterios de exudado.

Diagnóstico: Derrame pleural derecho

- Está pendiente de completar estudio, ya que se solicita VATS para una exploración más completa de la pleura.
- TRATAMIENTO: antibioterapia con amoxicilina/clavulánico y paracetamol si hay dolor.