

Proceso catarral febril

Hospital general universitario de San Juan de Alicante

Aprobado por el Dr. Arriero

MOTIVO DE CONSULTA

Proceso catarral con fiebre

ANTECEDENTES PERSONALES:

- No RAMc, no HTA, no DLP
- Fumador activo de 50 paquetes/año
- Criterios clínicos de bronquitis crónica
- Enfisema centrolobulillar en seguimiento en 2014

ENFERMEDAD ACTUAL:

Varón de 62 años que acude a urgencias el 29/05 por fiebre termometrada de 39° de 3 días de evolución tras proceso catarral de larga evolución con rinorrea, tos seca y mialgias, acude a su MAP quien le receto antihistamínico sin mejoría. No refiere disnea ni otra sintomatología

* EXPLORACIÓN FÍSICA

-TA: 139/87 mmHg

Tª: 36'9

Fc : 70lpm

SatO2: 97%

-Buen estado general, eupneico en reposo, Normohidratado, normoperfundido, normocoloreado

TORAX:

AP: MVC sin ruidos sobreañadidos

AC: Rítmica sin soplos ni roces

* EXPLORACIONES COMPLEMENTARIAS

AS:

Leucocitos 31,7 10e9[3'5-12]

Neutrófilos 84'6 [40-70]

Proteína C reactiva 15,42[0,5]

RX:

Bien inspirada, bien centrada y bien penetrada, marco óseo sin alteraciones, cayado aórtico

INFILTRADO EN LÓBULO MEDIO DERECHO

GARCIA, ALFONSO (M/62y)

HOSPITAL DE SAL

D

Signo de la
silueta





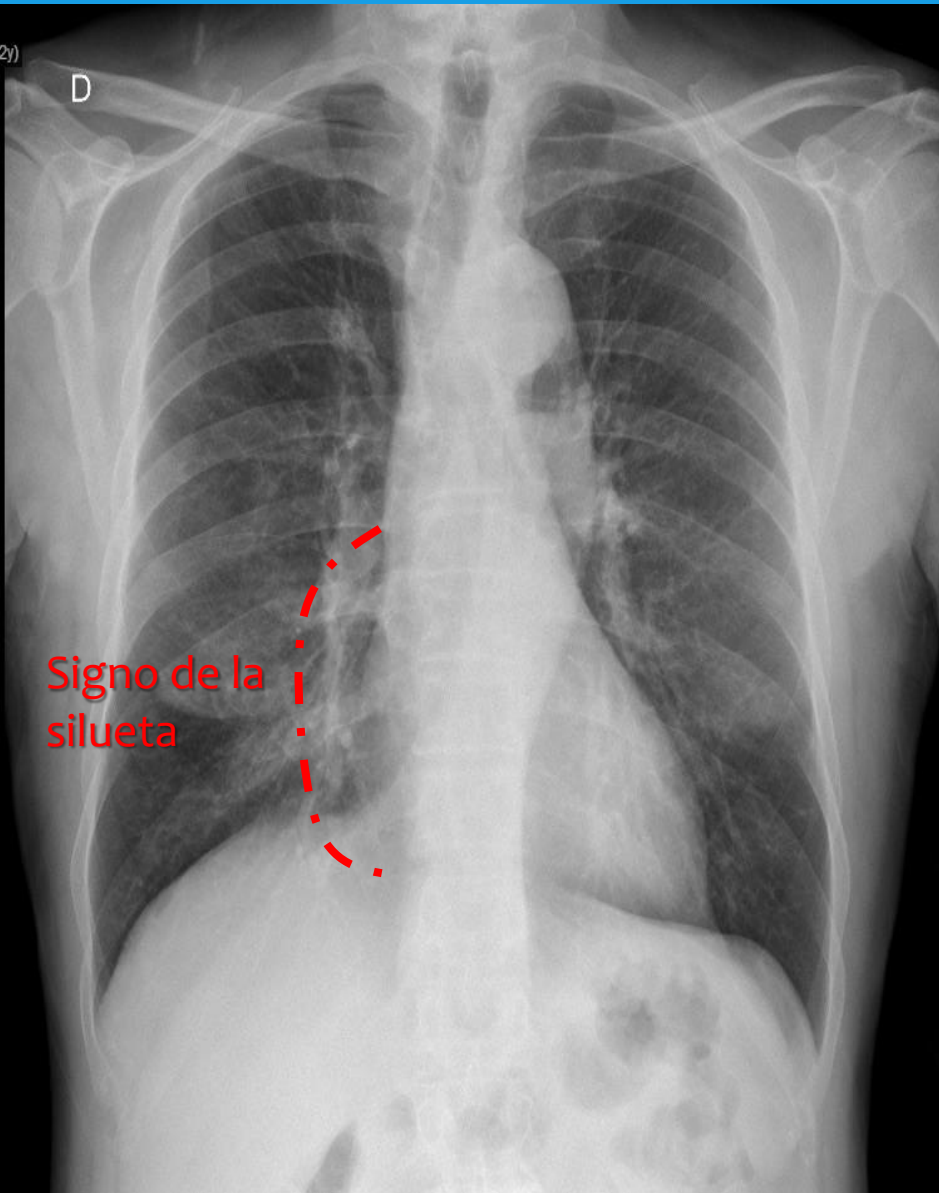

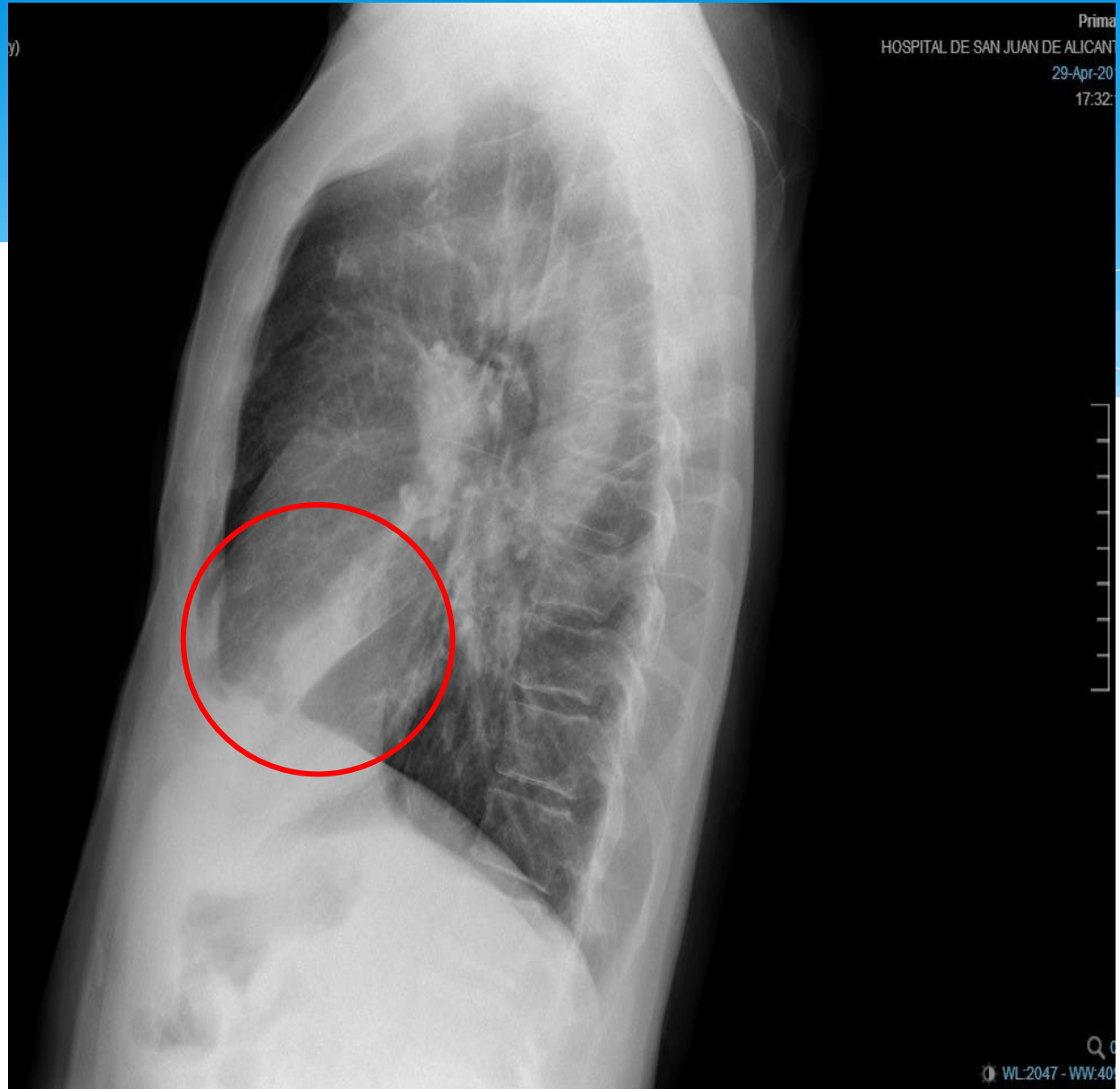

DIAGNÓSTICO: NEUMONIA COMUNITARIA EN LÓBULO DERECHO

PLAN TERAPÉUTICO:

- Pedir analítica de sangre
- Antígeno de Legionella y neumococo en orina
 - Cultivo de esputo
- Serología respiratoria en fase aguda
 - Frotis nasofaríngeo
- Ajuste de tratamiento
 - Espirometría