

Caso clínico Neumología

Emilio Burgui Gualda

HGUA

Aprobado por la Dra. García Ródenas

- Varón, 66 años.
- Dolor en hombro y brazo derecho desde hace 3-4 meses.
- Dolor en hemitórax derecho y tos no productiva.
- No fiebre ni disnea. No refiere pérdida de peso. No hemoptisis, no disfonía.
- Exploración física: caquético con piel frágil. TA 96/62. Tª 33,5°C. Sat O2 95%. Glasgow 15 puntos.
- Auscultación pulmonar: crepitantes hasta medio campo derecho.

Antecedentes personales

- No alergias a medicamentos.
- No hipertensión arterial. Dislipemia y Diabetes Mellitus.
- Fumador. Consumo acumulado de 75 años/paquete.
- No más datos de interés.
- Rx tórax 16/2/17: secuelas de TBC y enfisema.





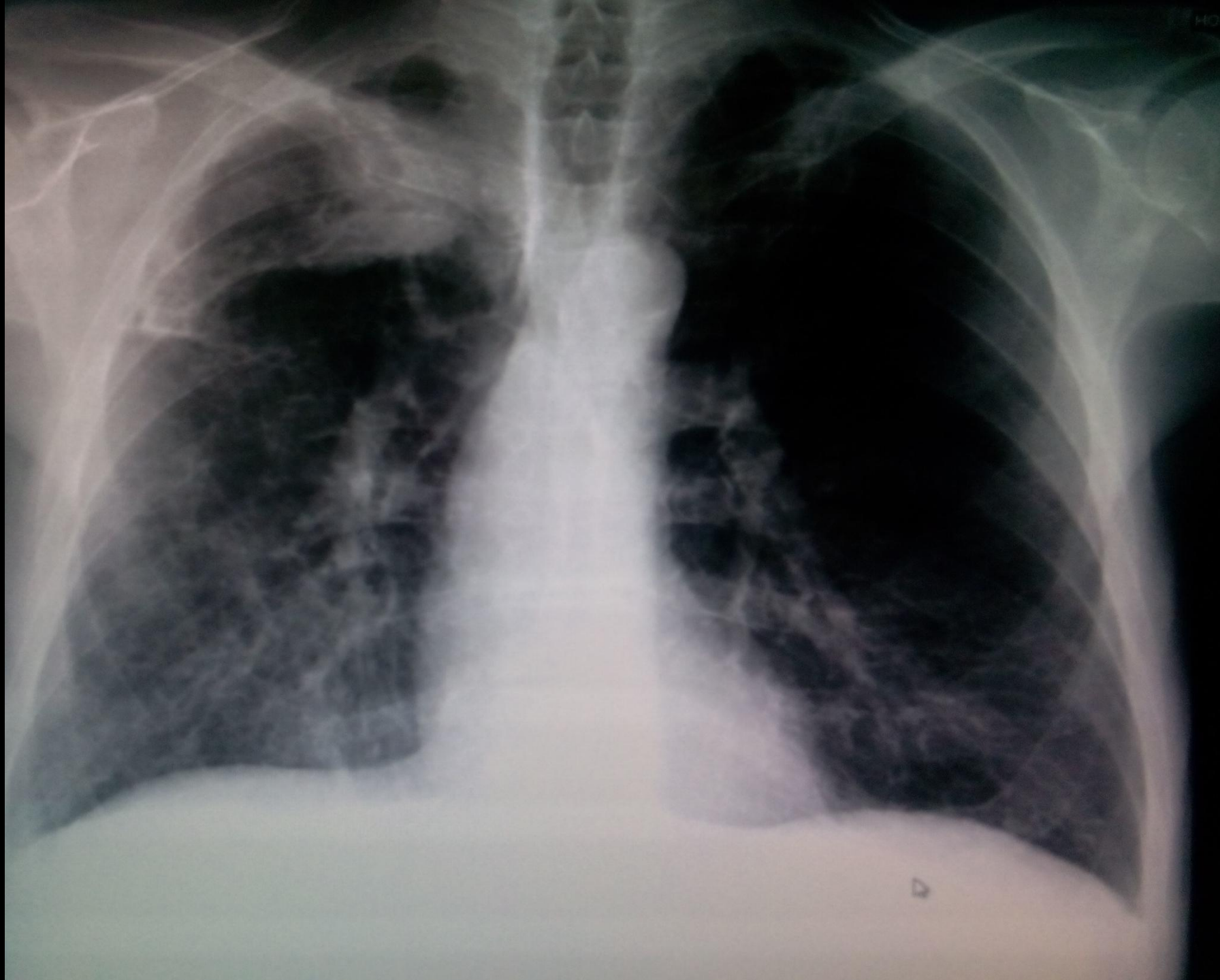

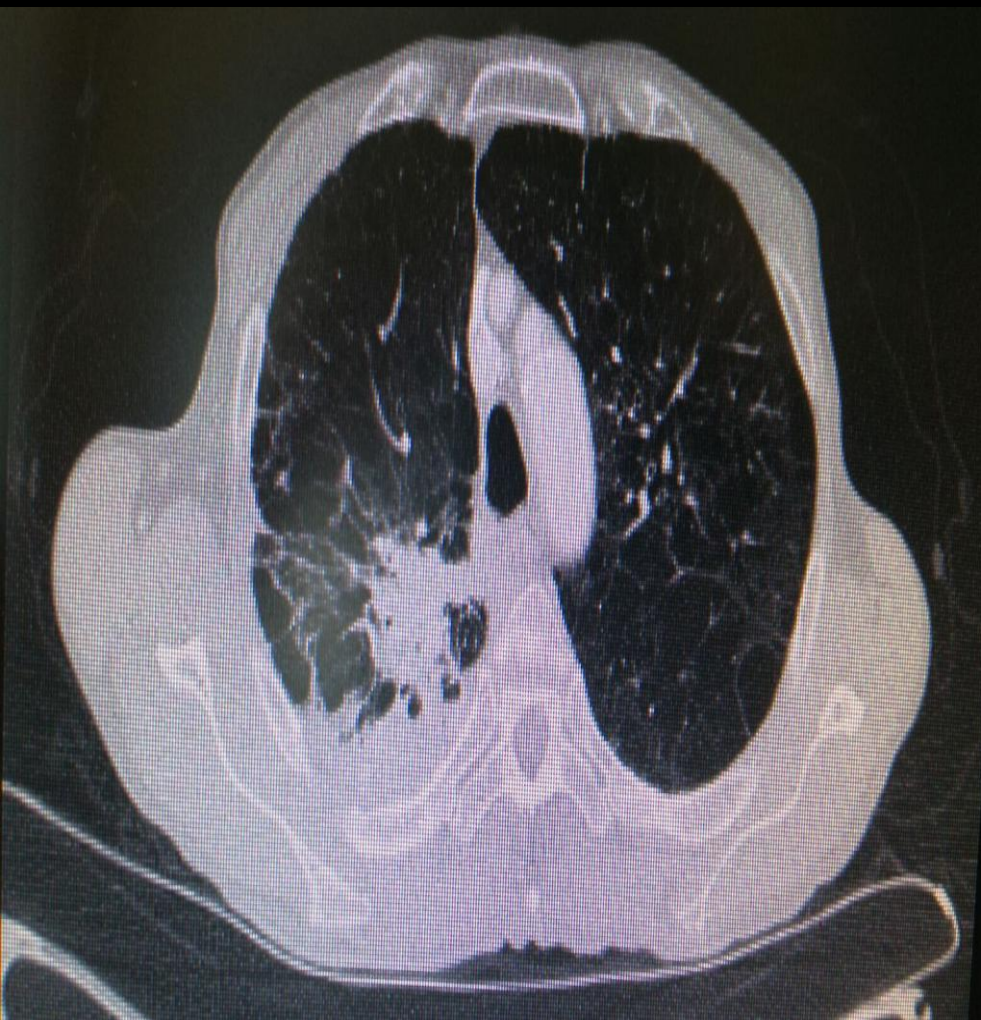

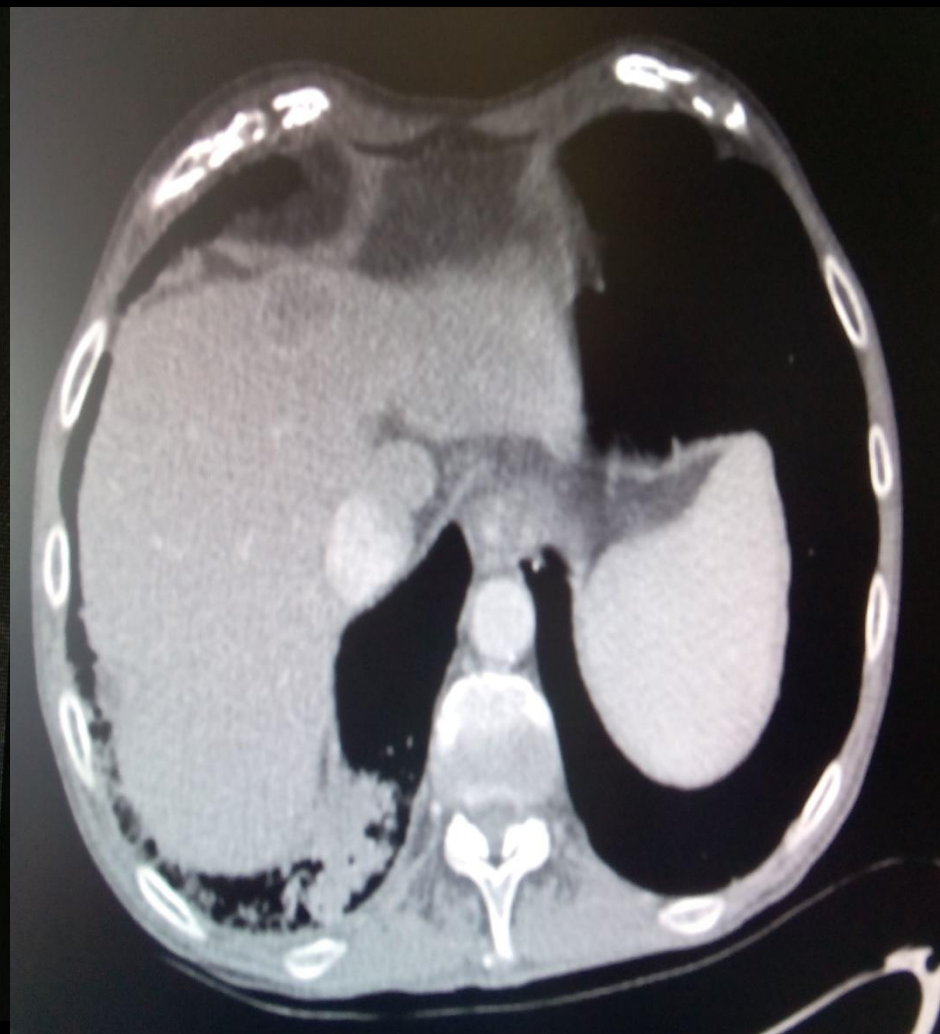

Carcinoma bronquial con
metástasis hepáticas.