

Caso Clínico: dolor abdominal a estudio

Resumen:

- Varón 65 años
- Antecedentes de alcoholismo y tabaquismo actual. Refiere hepatopatía crónica alcohólica.
- Epigastralgia irradiada a ambos hipocondrios (1 semana)
- Exploración física: sin hallazgos patológicos
- Pruebas solicitadas: Analítica, Eco abdominal, RX tórax, TAC y RM

RM pancreática



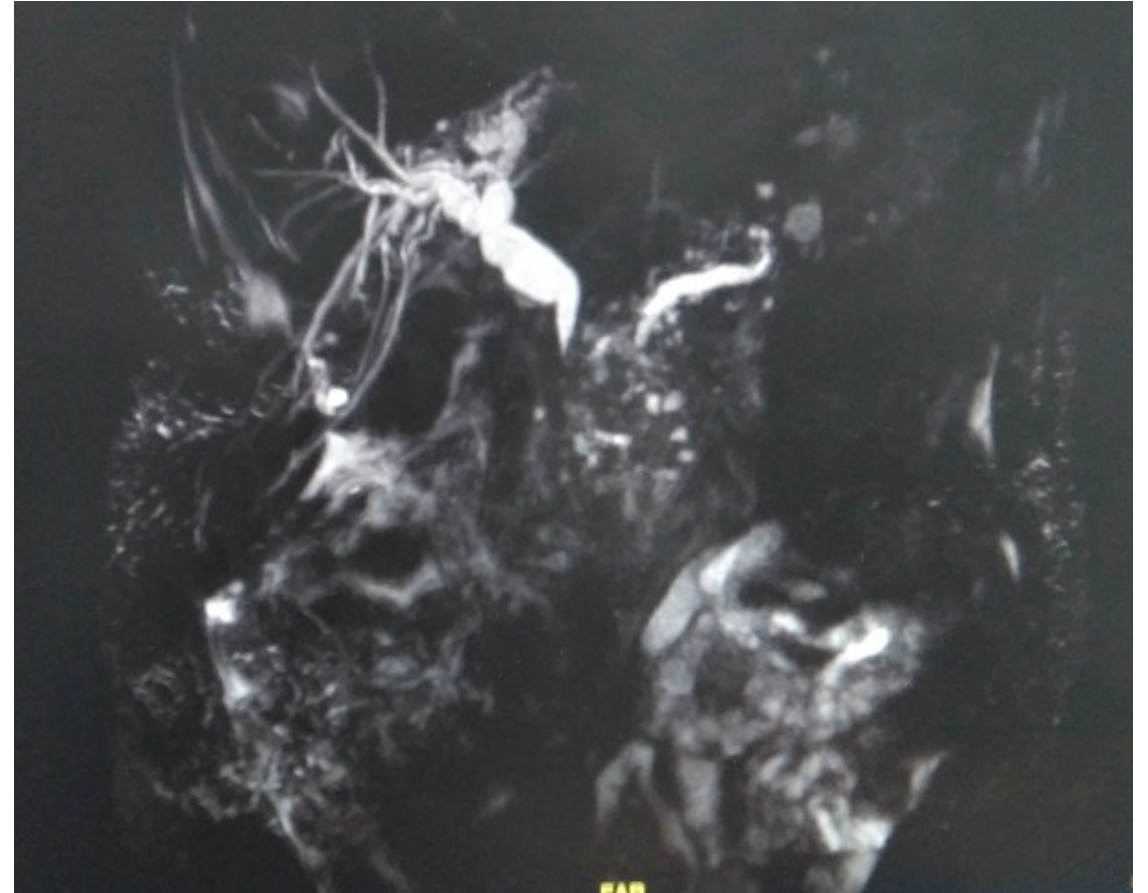

Dilatación de vía biliar predominantemente extrahepática proximal, menor dilatación intrahepática. Dilataciones saculares en el interior del páncreas. Marcada atrofia del parénquima. Estos hallazgos son sugestivos de corresponder a cambios inflamatorios crónicos con reagudización.

Agudización de pancreatitis crónica.