



Talleres Integrados III

Caso clínico PMQ aparato digestivo
Aprobado por el Dr. Martinez Egea

Rubén Hernández Quiles

Grupo I-II Hospital Clínico San Juan

Presentación del caso

- Mujer de 30 años que acude por dolor en hipocondrio derecho acompañado de nauseas y vómitos.
- Refiere 4 episodios similares de menor intensidad durante el último mes que se producen tras la ingesta.
- La paciente está afebril y normocoloreada. El abdomen es blando, depresible, sin masas ni megalias. Murphy –.
- La analítica es normal salvo por una marcada elevación de las transaminasas y la fosfatasa alcalina.





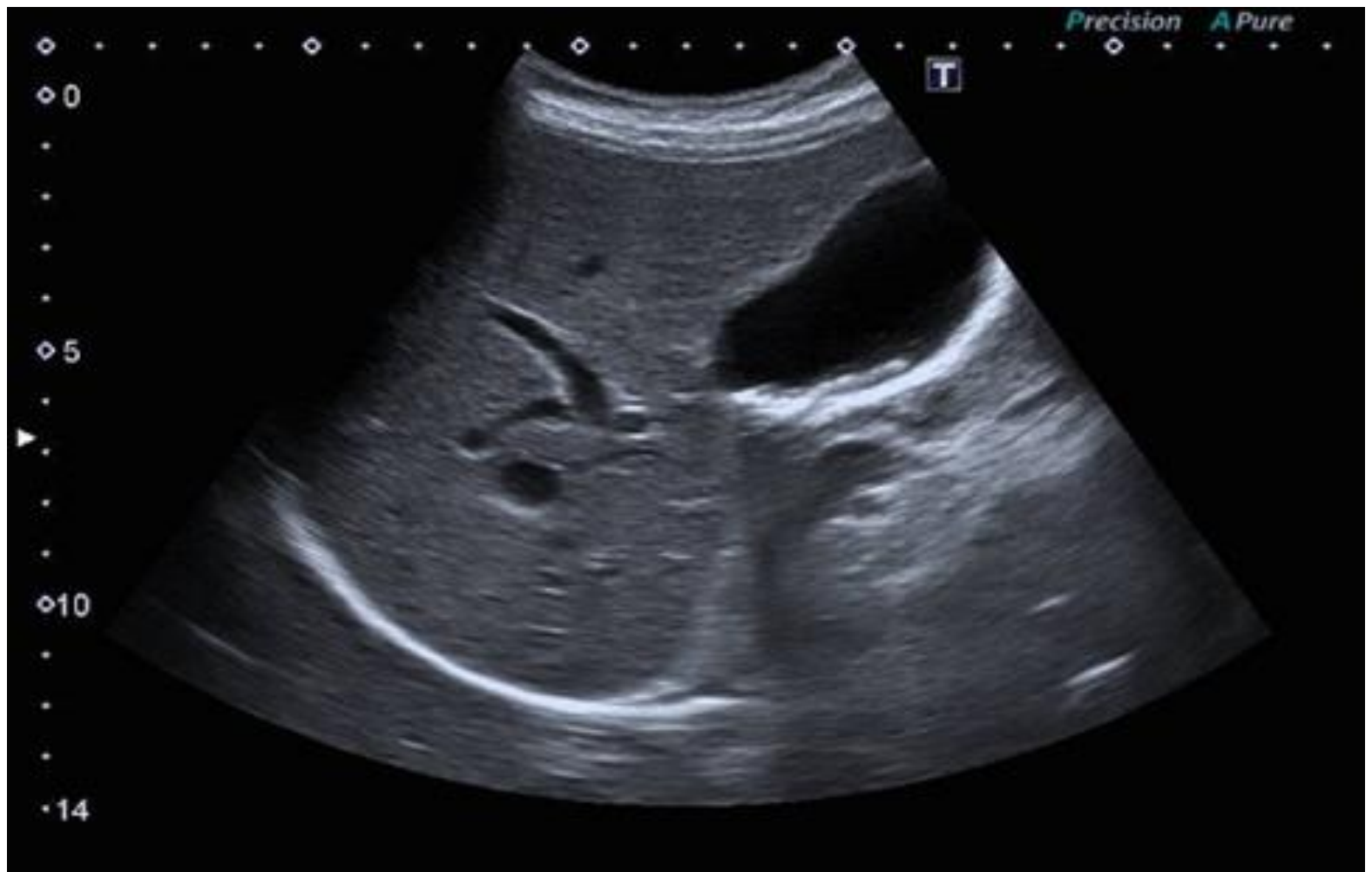

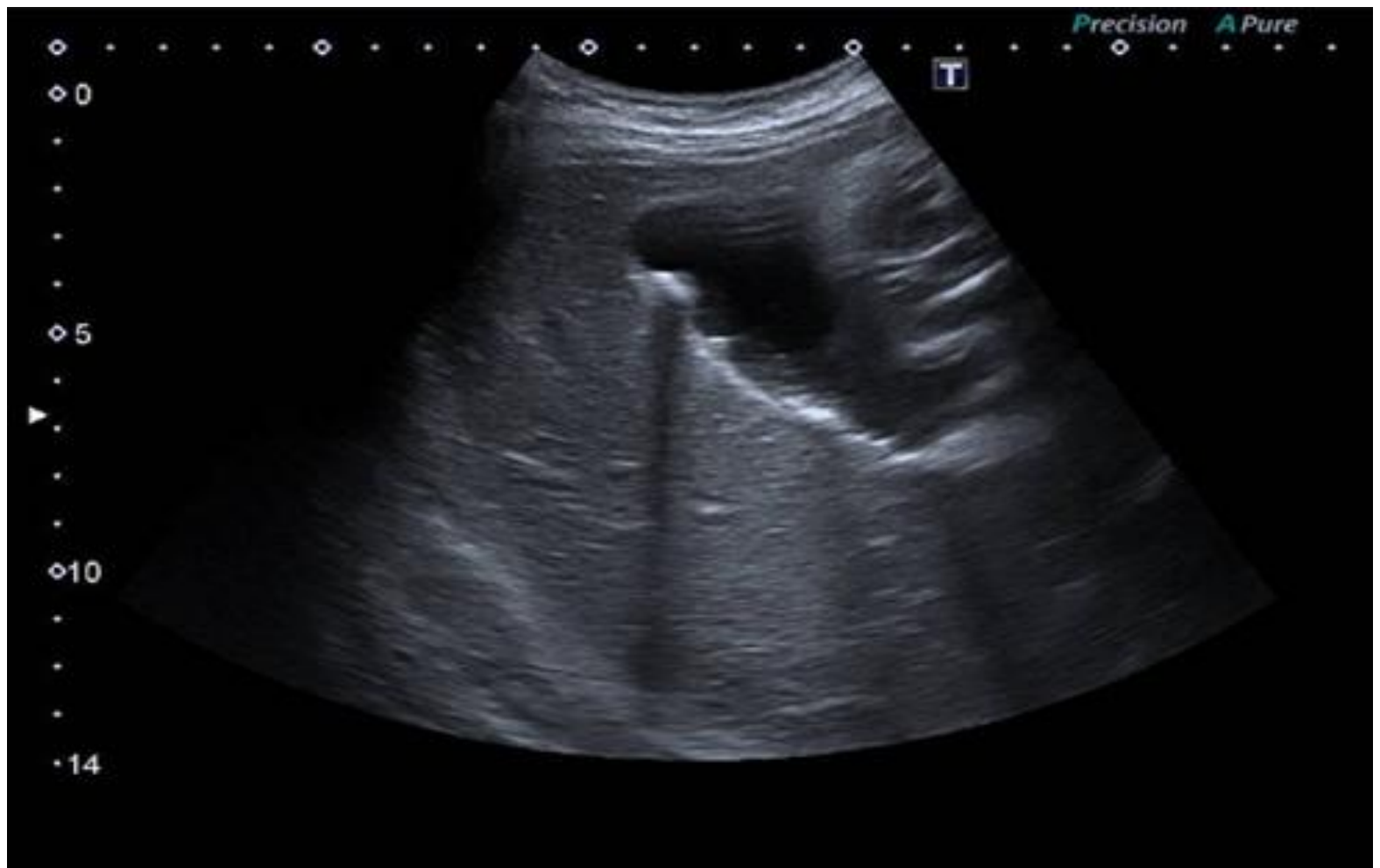

Resolución del caso

- Ecografía hepática que muestra hígado sin alteraciones del parénquima, dilatación de la vía biliar y vesícula con calculos.
- Dx: síndrome colestásico por litiasis biliar