



Caso clínico

Talleres Integrados III

HOSPITAL GENERAL UNIVERSITARIO DE ALICANTE

IGNACIO IBABE ARJONA

Nº MATRÍCULA: 1177

05/05/2017

Enfermedad actual

Varón, 54 años, trasladado desde otro centro para realización de endoscopia urgente por hemorragia digestiva alta manifestada en forma de melenas y hematemesis. Comenta epigastralgia desde hace 3 semanas, así como marcada sensación de astenia.

Antecedentes

- RAMc a analgésicos y antiinflamatorios.
- FRCV: No HTA. No DLP. No DM.
- Hábitos tóxicos: fumador 3-4 cig/día; ex enolismo.
- Antecedentes médicos: Cirrosis hepática VHC sin seguimiento. Infección VHC no tratada.
- IqX: tumor lengua (2016); cicatriz línea media por atropello en la infancia.
- No tratamiento habitual.

Exploración física

- Constantes: FC 125 lpm; SatO2 99%; TA 129/87mmHg.
- CyO. REG. **Tinte icterico**. Lenguaje conservado.
- ACR sin alteraciones.
- Abdomen con importante **ascitis**. No signos peritonismo. **Edemas** con fovea en MMII.
- No flapping.

Pruebas complementarias

- ASU: Bioquímica: bil total 3.3; GOT 104; GPT 83 Hemograma: Hb 9.7; Hto 29.6%
- ECG, Rx tórax y abdomen sin alteraciones.
- Gastroscofia: varices gastroesofágicas de gran tamaño con estigmas de riesgo, cavidad gástrica con abundante contenido hemático.
- ECO abdominal   TAC abdominal

TAC abdominal





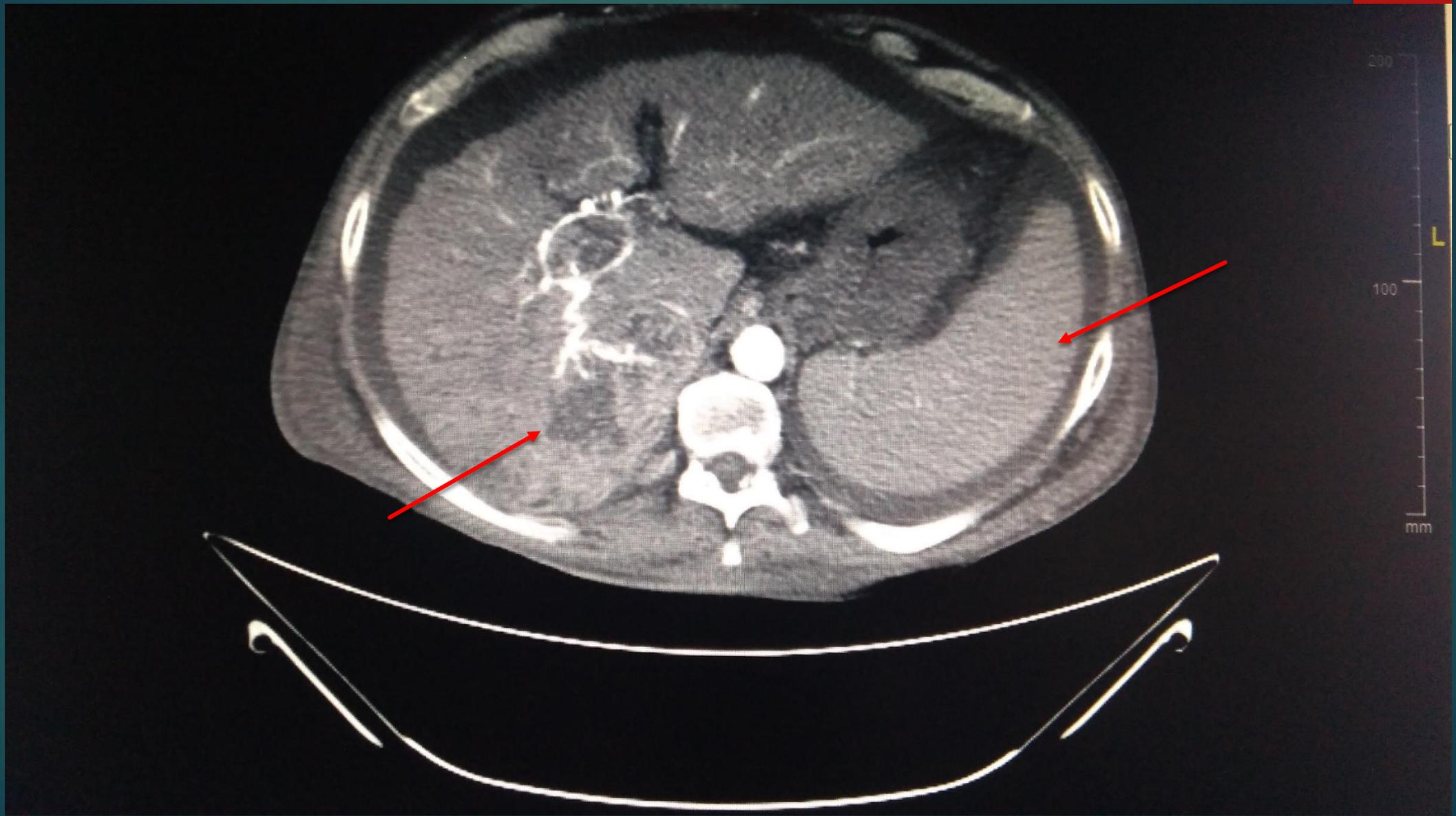

Diagnóstico

Hepatocarcinoma multifocal