



# Talleres Integrados III

Caso clínico PMQ Enfermedades Infecciosas  
Aprobado por el Dr. Francisco Jover

Rubén Hernández Quiles

Grupo I-II Hospital Clínico San Juan

# Presentación del caso

- Varon 52 años, esquizofrenia paranoide, ex UDVP, VIH clase C3, VHC, IRC.
- Acude por cuadro febril de inicio insidioso y malestar general.
- Hemograma y Bioquímica: pancitopenia, signos analíticos de hepatopatía y nefropatía crónicas.

Se:1

Im:1

R

L

200

10



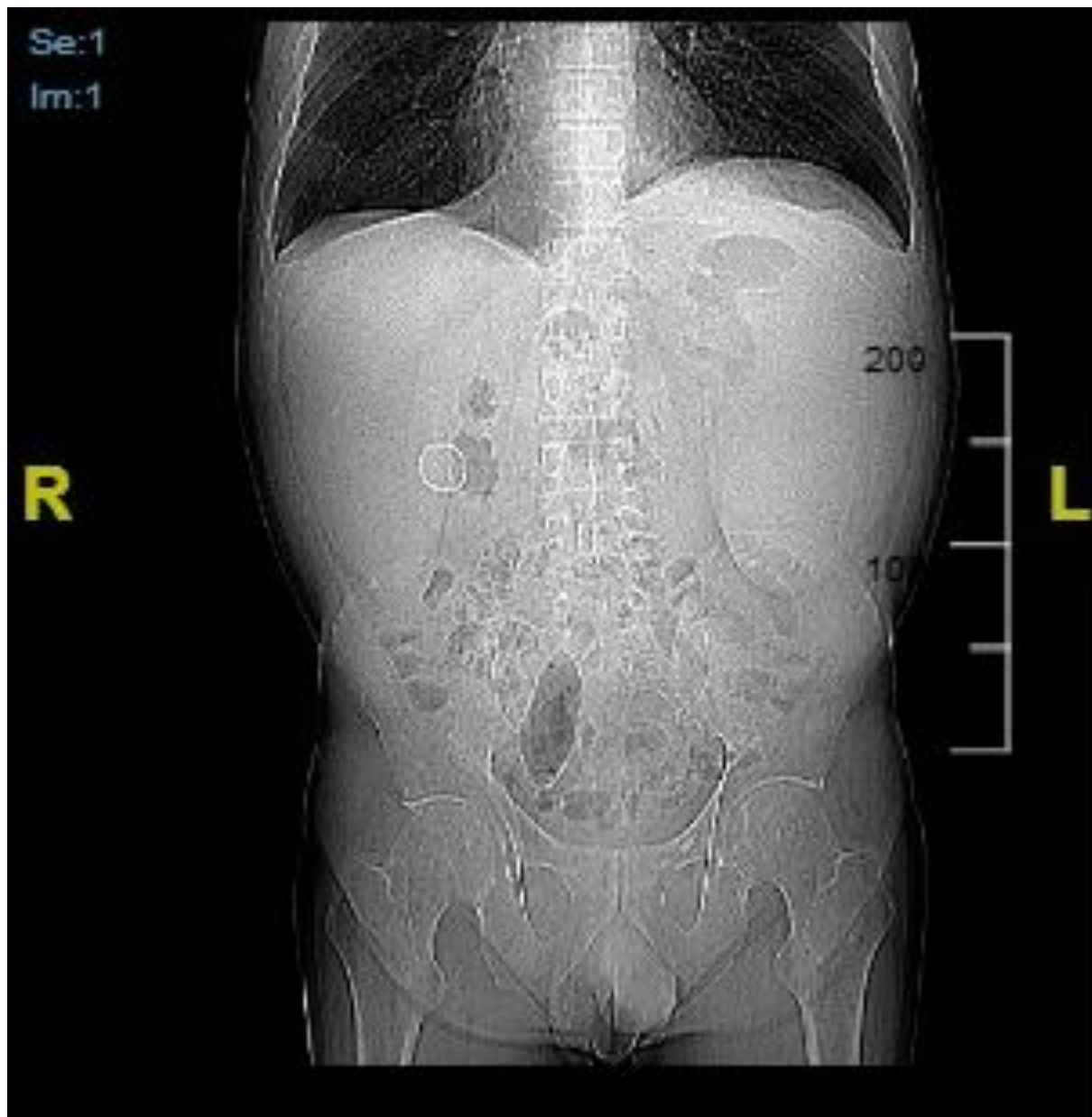

Se:4  
Im:23

R



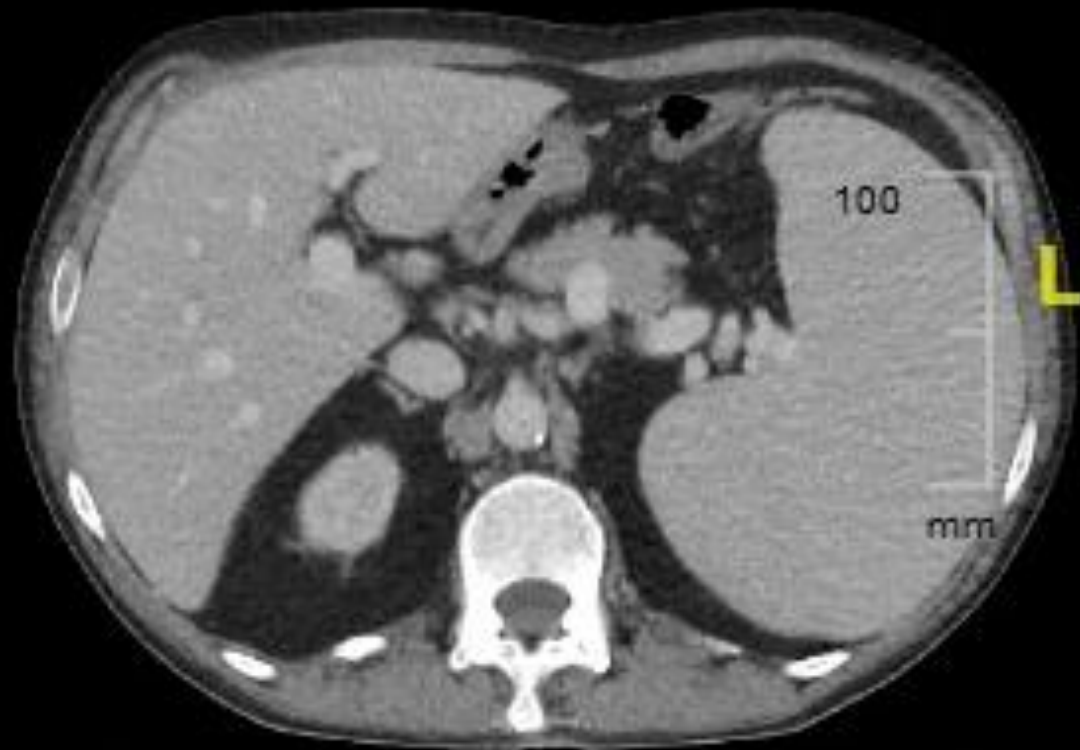

L

mm

# Resolución del caso

- -TAC torácoabdominal: hepatosplenomegalia.
- -Dx: Leishmaniasis Visceral