

CASO CLÍNICO 1

Mujer de 91 años con tos y fatiga

Caso aprobado por el Dr. Arriero

Enrique Gómez Imbernón

- MC: Tos y fatiga
- AP:
 - o RAM penicilina
 - o HTA, DLP, DM
 - o Cardiovascular:
 - FA (anticoag.)
 - IC
 - Colitis isquémica
 - Cardiopatía isquémica
 - Colitis isquémica
 - Ictus ACM, **demencia vascular**
 - o Digestivo [...]
 - o SB: Dependiente para AVD
 - o IQx [...]
 - o **INGRESO PREVIO** (feb 2017) por NEUMONÍA
- Enfermedad actual: Mujer de 91 que acude a urgencias por **tos** que impide el sueño con **expectoración** que no logra expulsar y que se acompaña de **fatiga**. La tos ha persistido desde el último ingreso y ha **empeorado progresivamente**.
- Exploración física:
 - o TA: 95/62mmHg, SatO₂: 93% (sin O₂)
 - o Sin fiebre
 - o BEG, no focalidad
 - o AC sin soplos
 - o AP: MVC, silbantes espiratorios
 - o Abdomen sin hallazgos
 - o MMII sin edema ni signos de TVP
- Pruebas complementarias (se muestran a continuación)

Rx de tórax



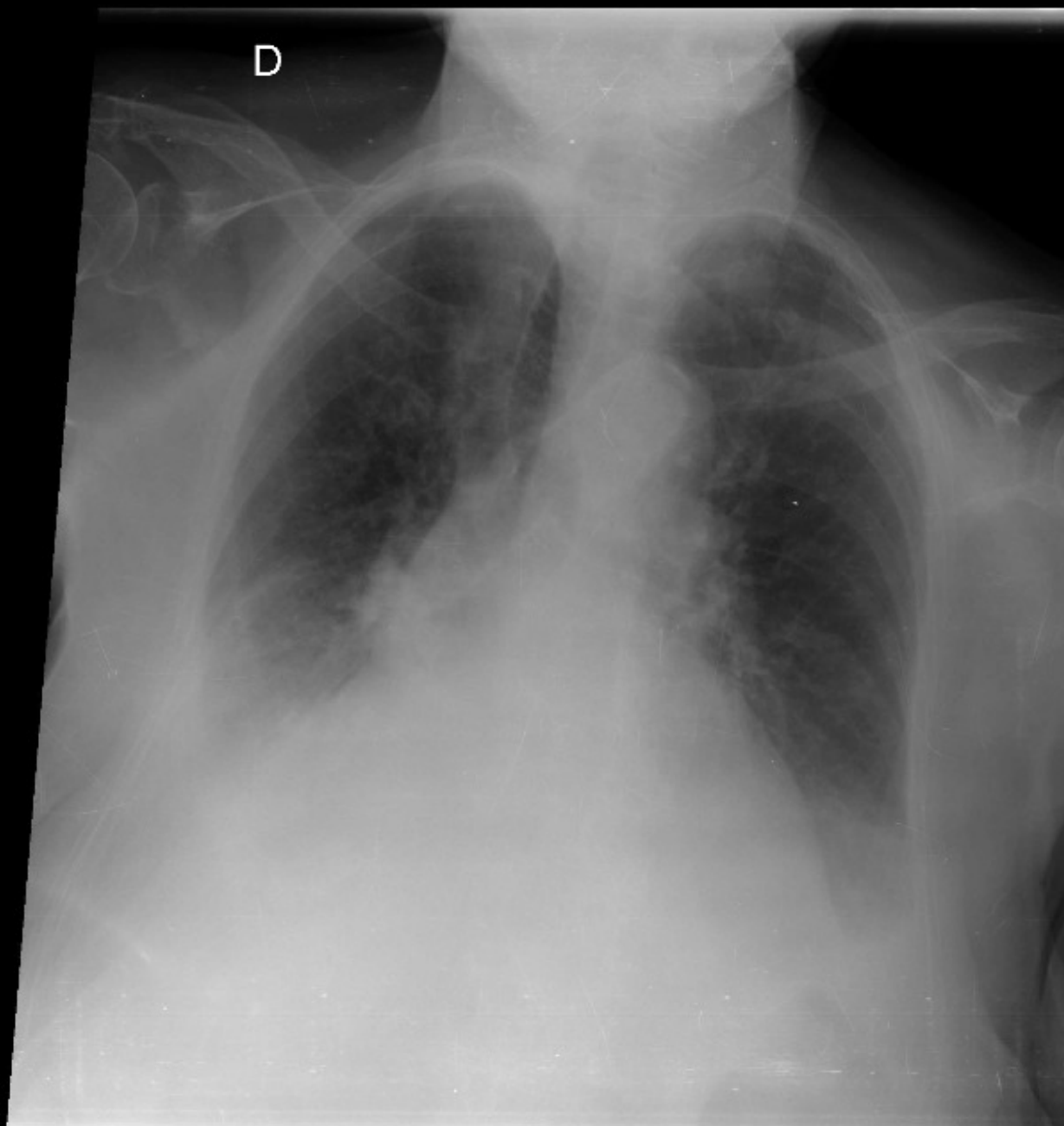

TAC
toracoabdominal



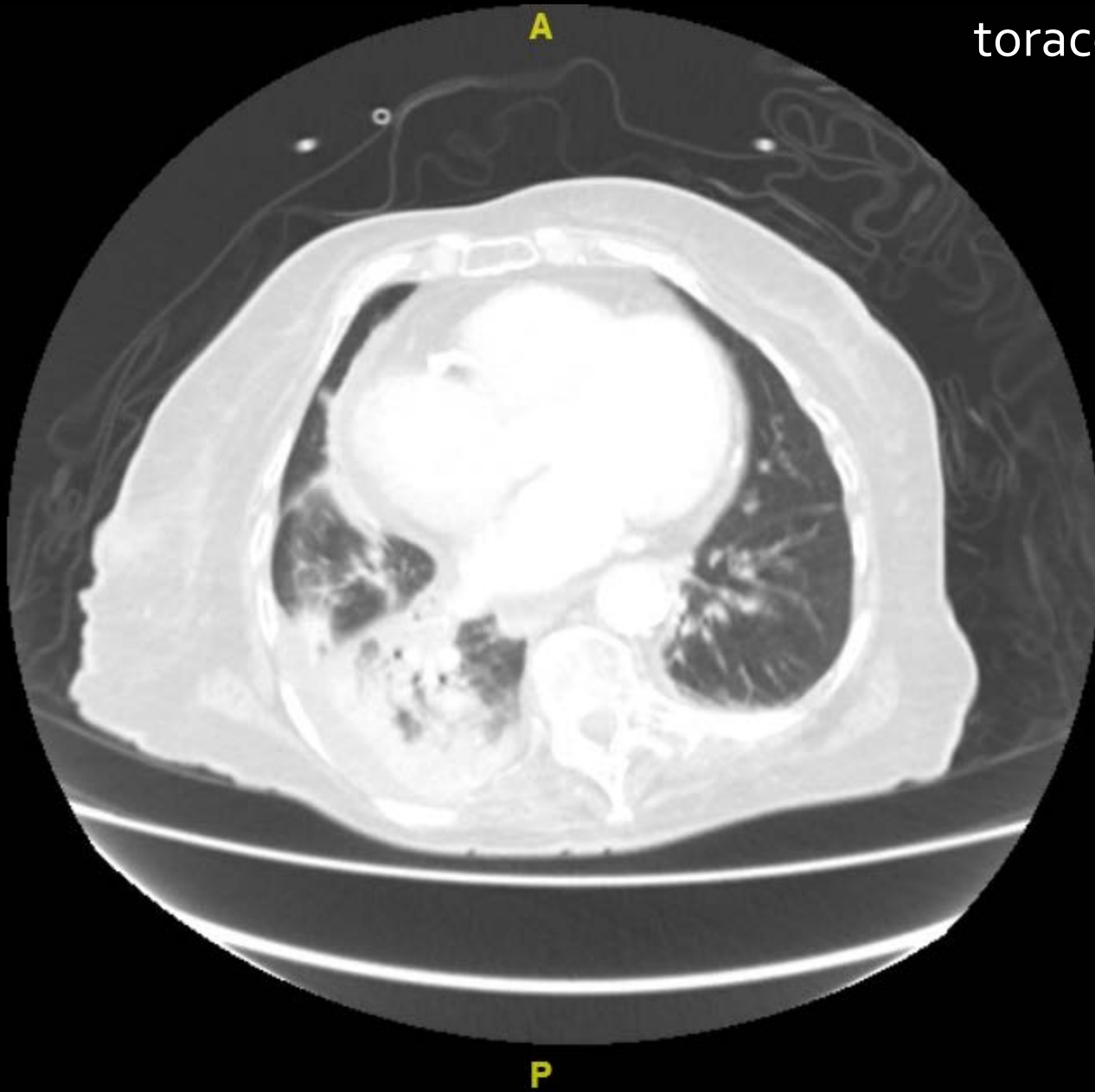

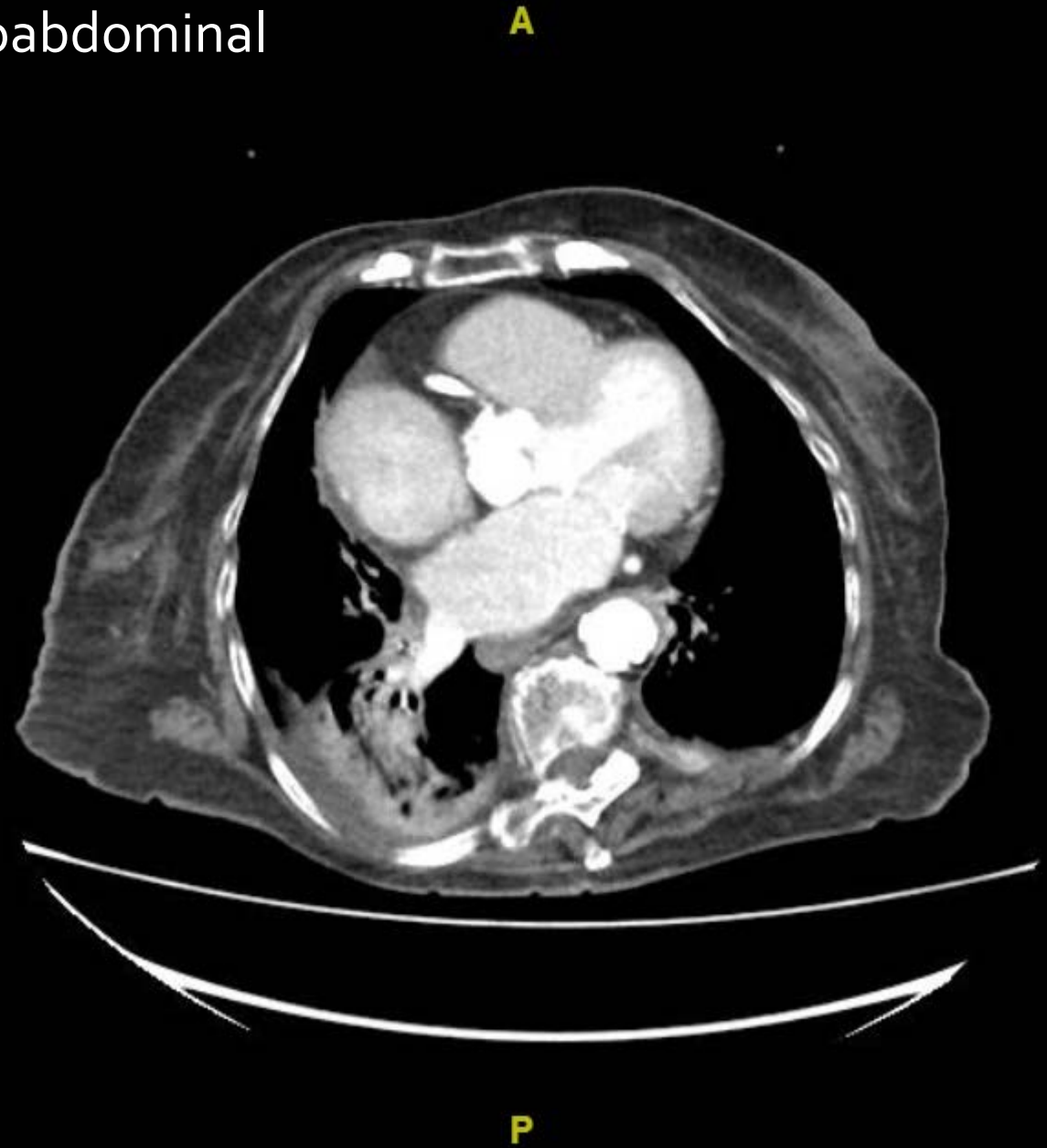

Fibrobroncoscopia

13/03/2017
10:21:31

00
AVE



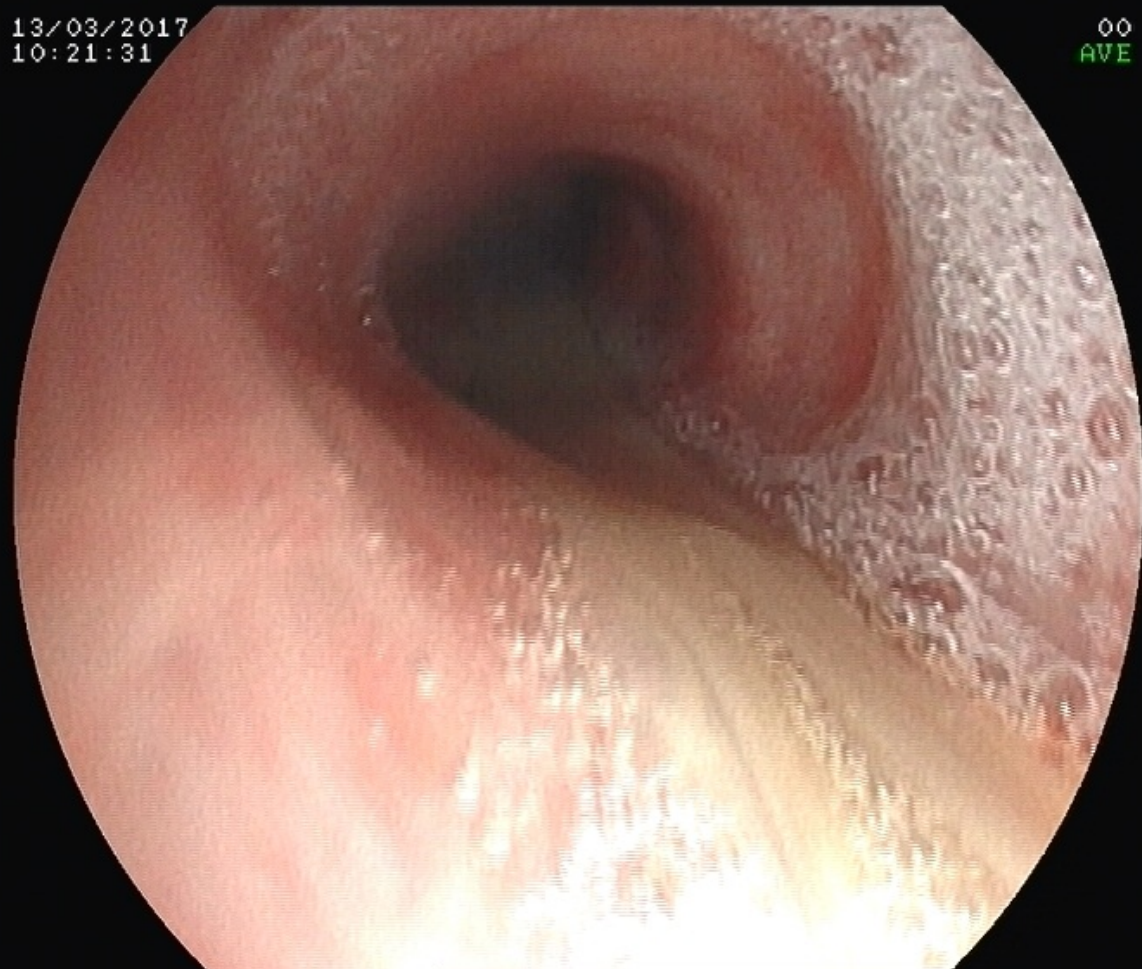

BPI

13/03/2017
10:20:38

00
AVE



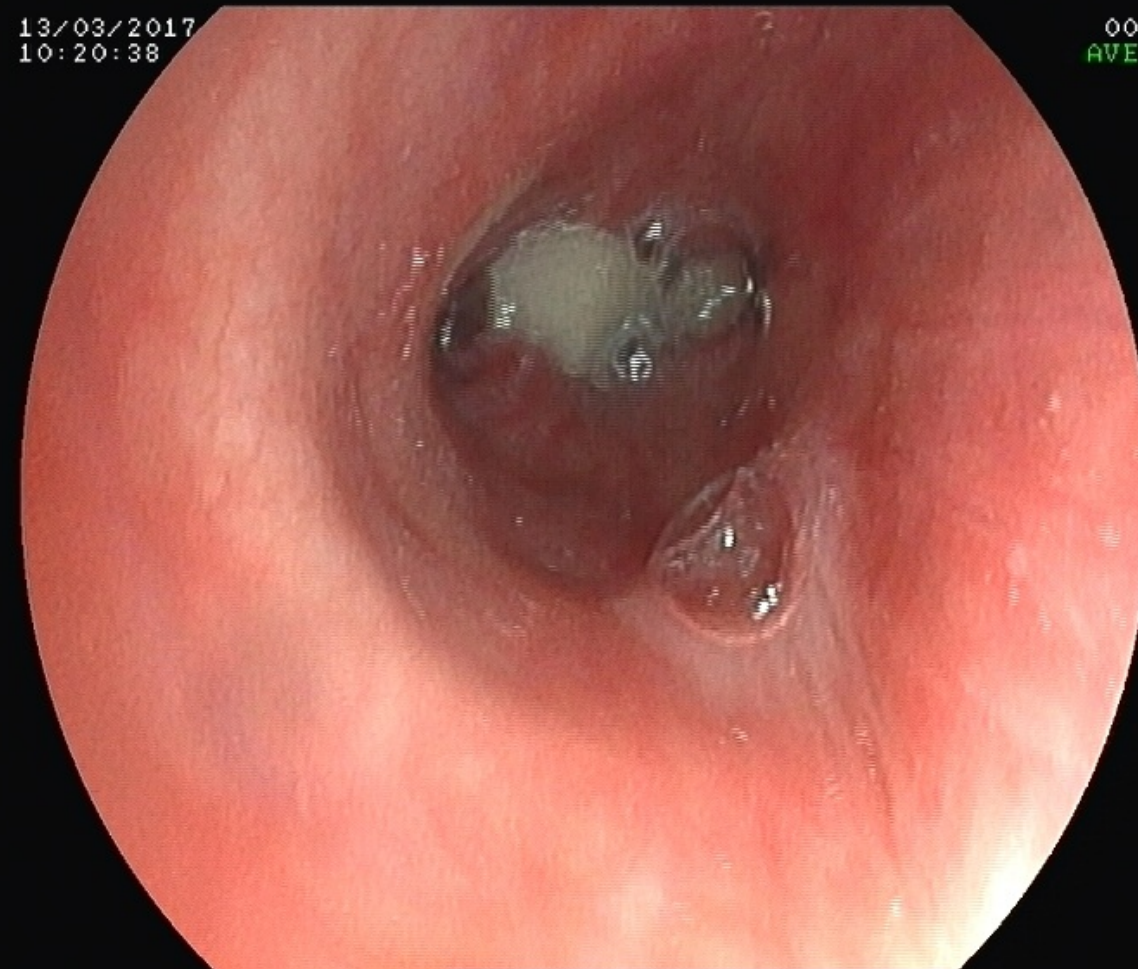

Piramide basal derecha

- Diagnóstico: cuadro supurativo agudo (atelectasia en pirámide basal derecha por tapón de moco)
- Tratamiento: antibioterapia y valorar evolución durante el ingreso