



Talleres integrados III

HOSPITAL GENERAL UNIVERSITARIO DE ELDA
SERVICIO NEUMOLOGÍA
APROBADO POR DR DANIEL ORTS.

ALEXANDRA MAQUEDA BAENAS

HISTORIA CLÍNICA

Mujer de 62 años que ingresa por aumento de su disnea habitual

- RAM a contraste yodado
- HTA, DLP, No DM
- No hábito enólico ni tabáquico (ha sido fumadora pasiva 40 años)
- Artritis reumatoide seropositiva activa, corticodependiente
- IRC
- Ingresos: isquemia arterial crónica en MMII, TVP, TEP, sepsis urinaria, PNA
- cesáreas, amputaciones: 5º dedo pie derecho y dedo izquierdo, intracondíle

PRUEBAS COMPLEMENTARIAS

-TACAR: Engrosamiento septos interlobulillares, más evidente a nivel de ambos LLSS con signos de paralización, localizado a nivel del LSI. Condensaciones focales en LM. Bronquiectasias en segmento medio basal del LID



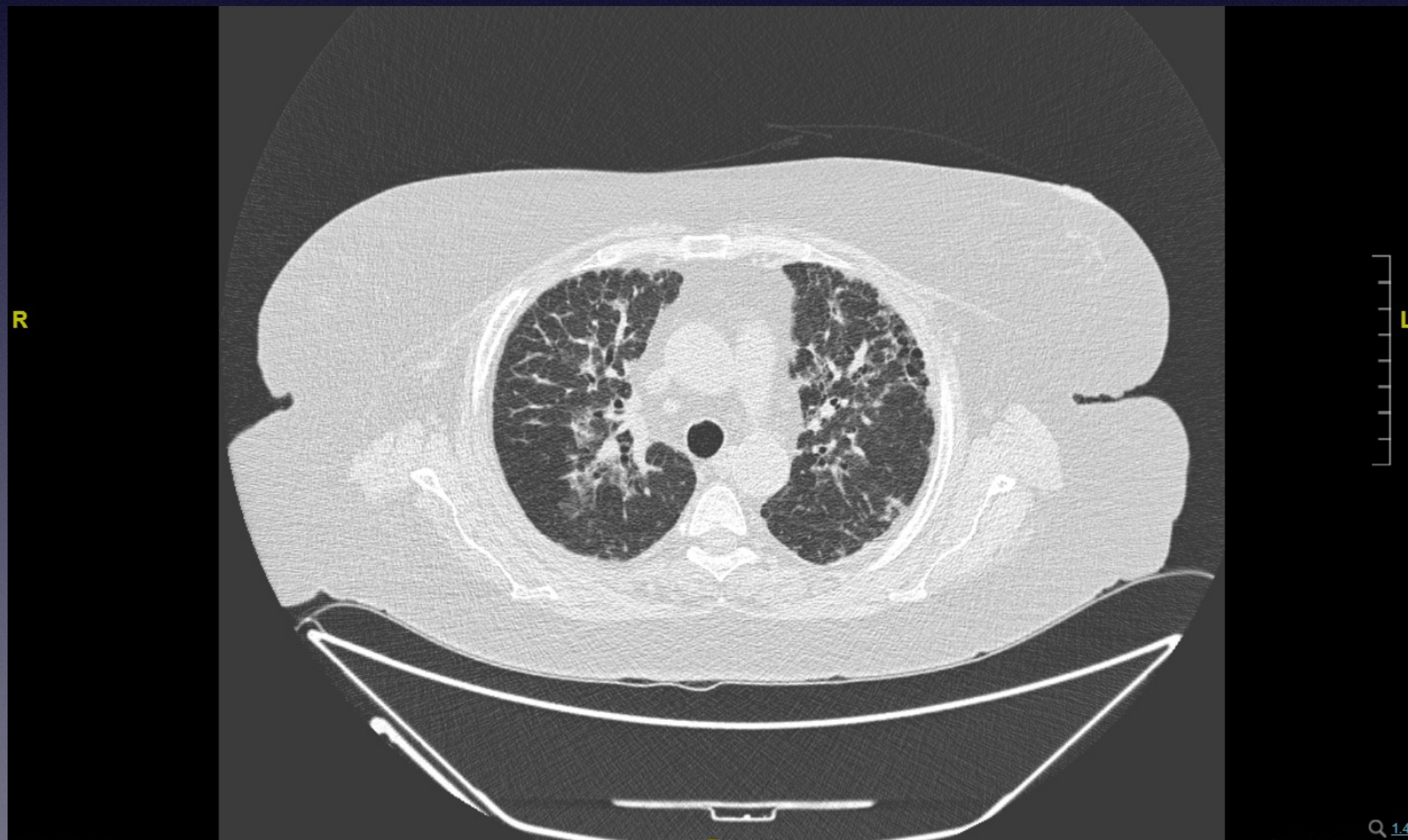

DIAGNÓSTICO PRINCIPAL: ENFERMEDAD
PULMONAR INTERSTICIAL DIFUSA (EPID)