

CASO CLÍNICO NEUMOLOGÍA



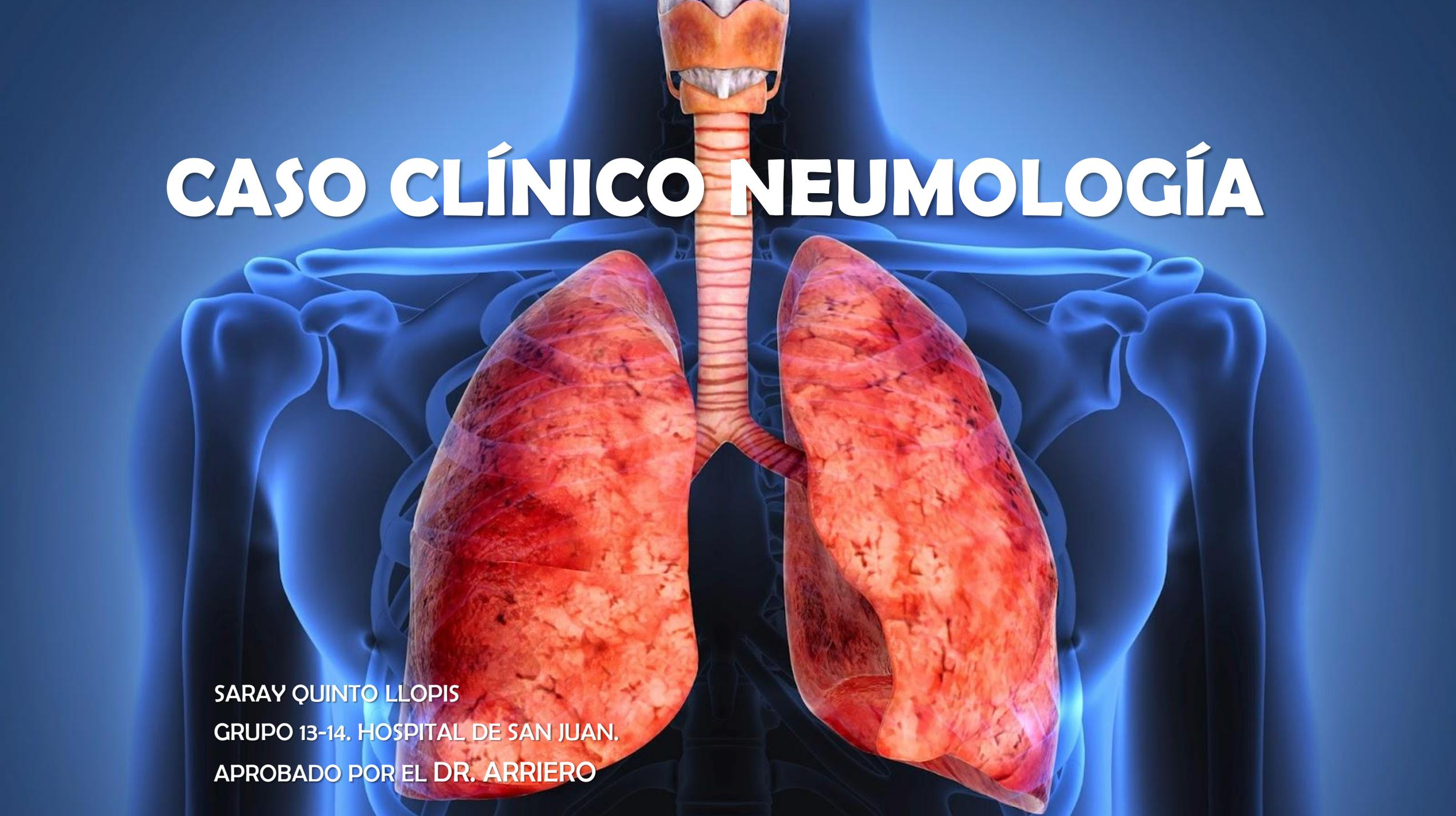

SARAY QUINTO LLOPIS

GRUPO 13-14. HOSPITAL DE SAN JUAN.

APROBADO POR EL DR. ARRIERO

VARÓN DE 66 AÑOS CON DOLOR TORÁCICO PLEURÍTICO EN COSTADO IZQUIERDO Y FIEBRE DE 1 SEMANA DE EVOLUCIÓN

- No RAM, no HTA, no DM, no DLP. No tabaquismo ni otros hábitos tóxicos
- No ingresos previos.
- AC: rítmica sin soplos.
- AP: murmullo vesicular abolido en hemitórax izquierdo y crepitantes.
- ABD: blando, depresible, no doloroso.
- MII: no edemas ni signos de TVP.

TAC TORACOABDOMINAL



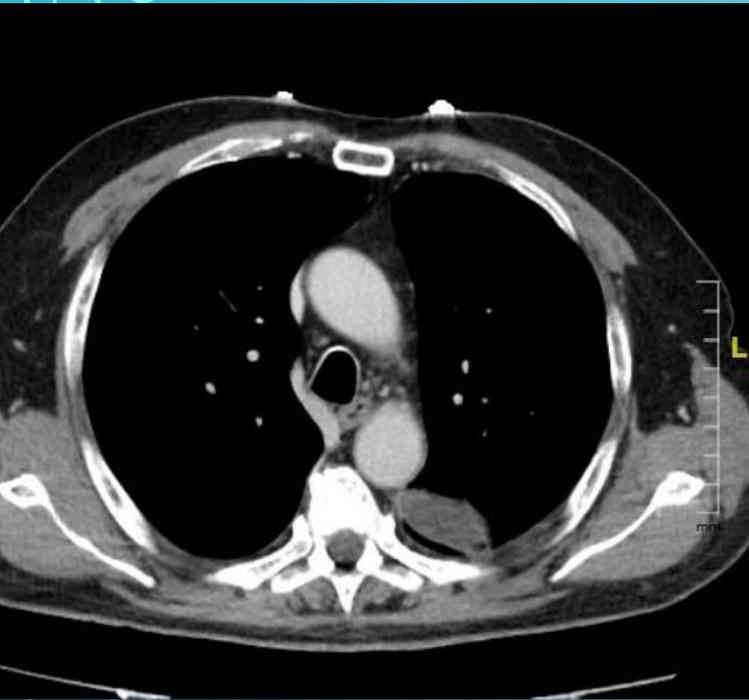

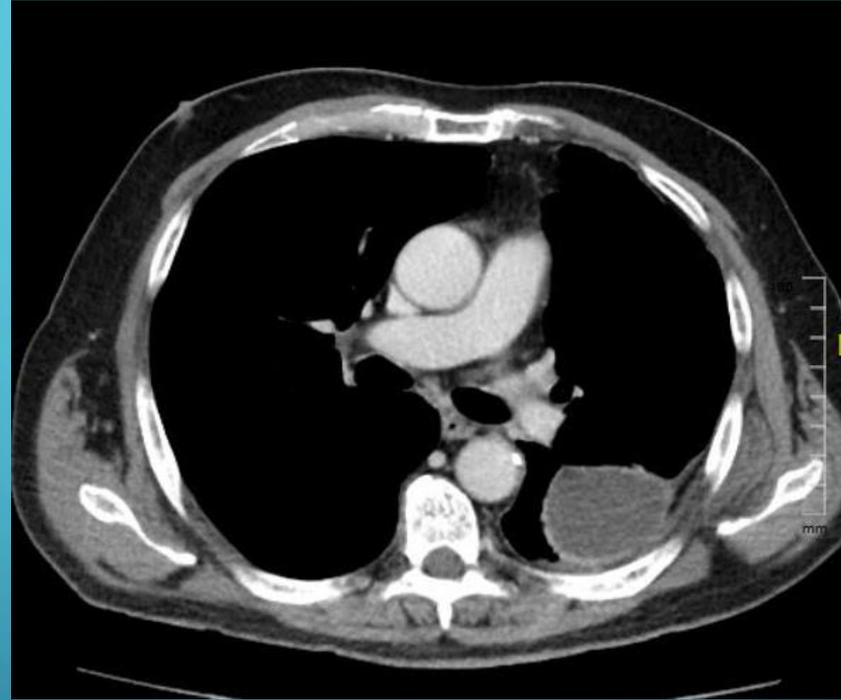

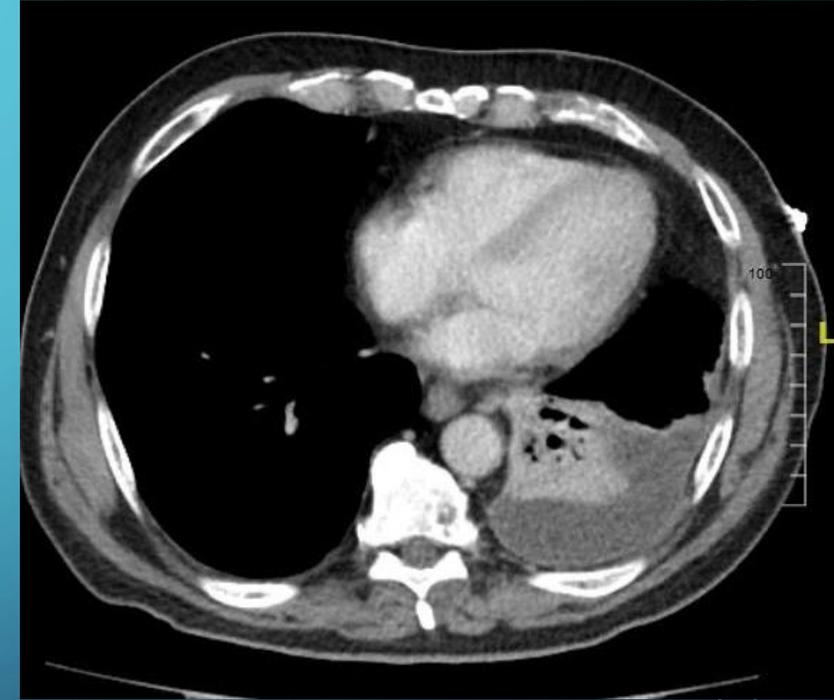

DIAGNÓSTICO: DERRAME PLEURAL ENCAPSULADO Y NEUMONÍA EN LII

- RX: derrame pleural izquierdo encapsulado, con pérdida de volumen y patrón alveolar en LII.
- TAC: no se aprecian adenopatías. Atelectasia en LII asociado a derrame pleural loculado.