

Caso clínico

PMQ-Sistema Respiratorio

Aprobado por: Dra Soler
Hospital General Universitario de Elche

Talleres Integrados III
María Martínez Juan
Grupo 5-6



Presentación del caso

MOTIVO DE CONSULTA:

fiebre y tos

ENFERMEDAD ACTUAL:

- Mujer de 64 años de edad.
- Afebril
- Dolor torácico izquierdo en reposo que aumenta con la respiración profunda (pleurítico) de una semana de evolución.
- Tos y expectoración mucopurulenta.

ANTECEDENTES PATOLÓGICOS:

- No RAMc, no HTA, no DL ni DM
- Osteoporosis y artrosis
- En estudio en medicina digestiva por pérdida de más de 10 kg de peso sin causa aparente.
- Síndrome de Ansiedad
- Tto habitual: calcifediol, lorazepam, omeprazol, vitreoclar, ácido zoledrónico, tapentadol y lexema.



Exploración física y pruebas complementarias

EXPLORACIÓN FÍSICA:

- Temperatura: 36.5 °C
- Buen estado general
- ACP: MVC y crepitantes generalizados.
- ABD: doloroso a la palpación profunda en flanco derecho.
- EEII: no edemas ni signos de TVP





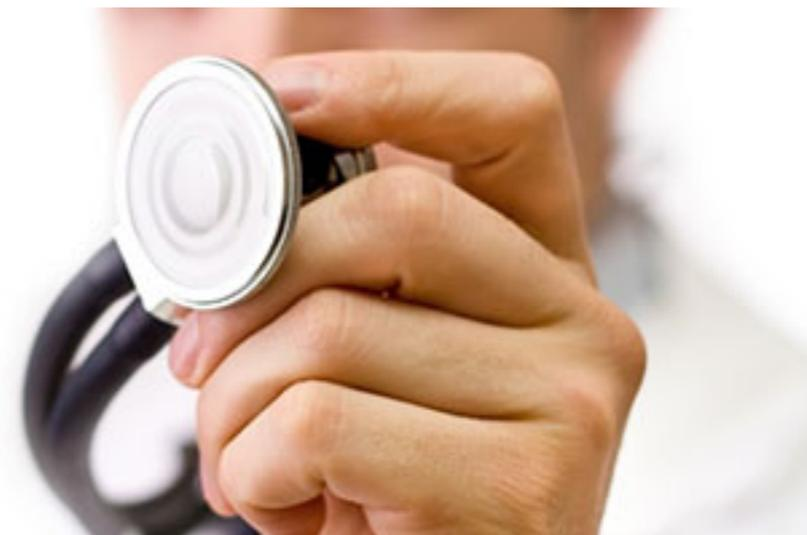

Pruebas complementarias

Radiografía simple de tórax





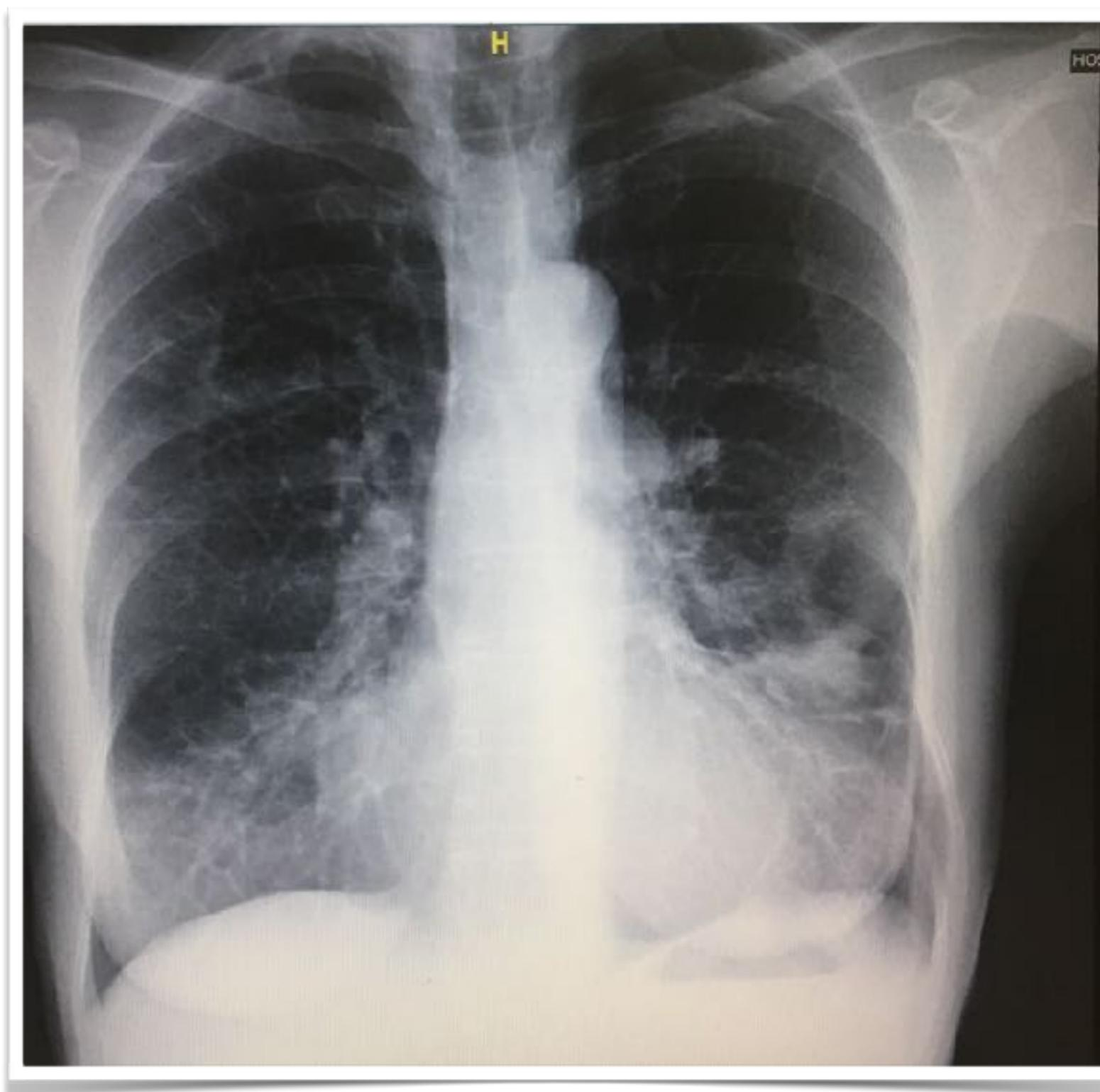

Pruebas complementarias

**CULTIVO
ESPUTO**

negativo

SE SOLICITA:

**ANTÍGENOS EN
ORINA**

negativos



DIAGNÓSTICO

NEUMONÍA

Tratamiento:

AZITROMICINA

ACETILCISTEÍNA