

CASO CLÍNICO

GINECOLOGÍA

Agostina Nerea Gioiosa

Talleres Integrados III

Grupo 1-2

Imagen aprobada por Dr. Reillo

HGUE

Motivo de Ingreso

- Mujer de 63 años que ingresa para intervención quirúrgica programada por cáncer in situ de MI.
- Antecedentes personales:
 - No RAMc.
 - No DM, no HTA, no DLP, ni otras patologías de interés.
 - **FO:** 7-2-5-4-4
 - **Menopausia** a los 57 años.
 - **IQx:** extirpación de ectasia ductal (1998), histerectomía abdominal + doble anexectomía (2002), colecistectomía (2015).
 - **AF:** madre fallecida por neo de colon, padre con cáncer gástrico.
 - **Tto habitual:** Daflon.

Proceso actual

- Mujer de 63 años que ingresa por IQx programada por hallazgo de **microcalcificaciones** en **LICsup** de **MI** detectadas durante su **mamografía de cribado**.
- Exploración física: normal.
- Pruebas complementarias:
 - **ECG**: normal.
 - **Rx tórax PA y lateral**: sin hallazgo de alteraciones.
 - **Mamografía 2P** (cráneo-caudal y oblicua)
 - **Ecografía mamaria**

Mamografía 2P

- **MI de densidad intermedia (Clase 2), calcificaciones pleomórficas finas en LICsup. Se toma muestra con BAV guiado por estereotaxia, con resultado de carcinoma ductal in situ G3. Se marca área con dos clips. BIRADS-6.**

1

LCC

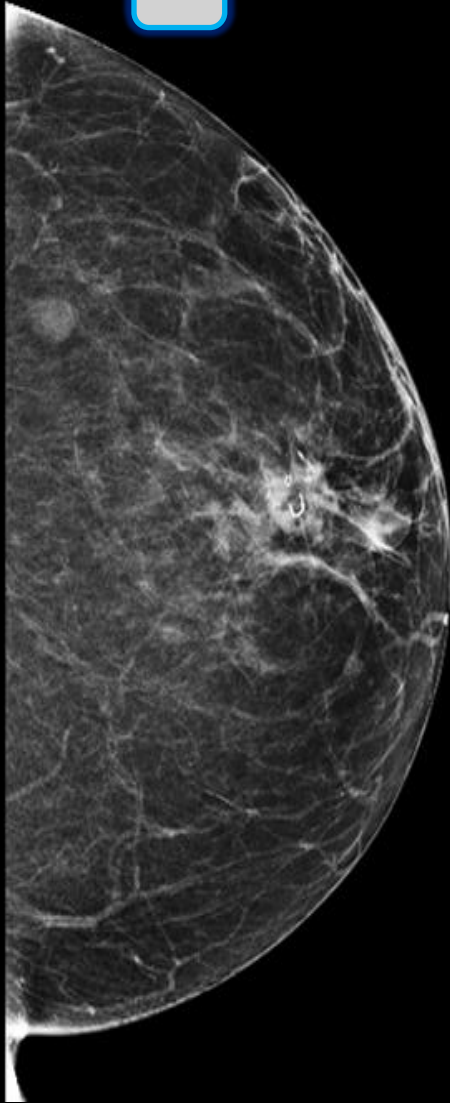

Proyección cráneo-caudal

2

HL

LMLO



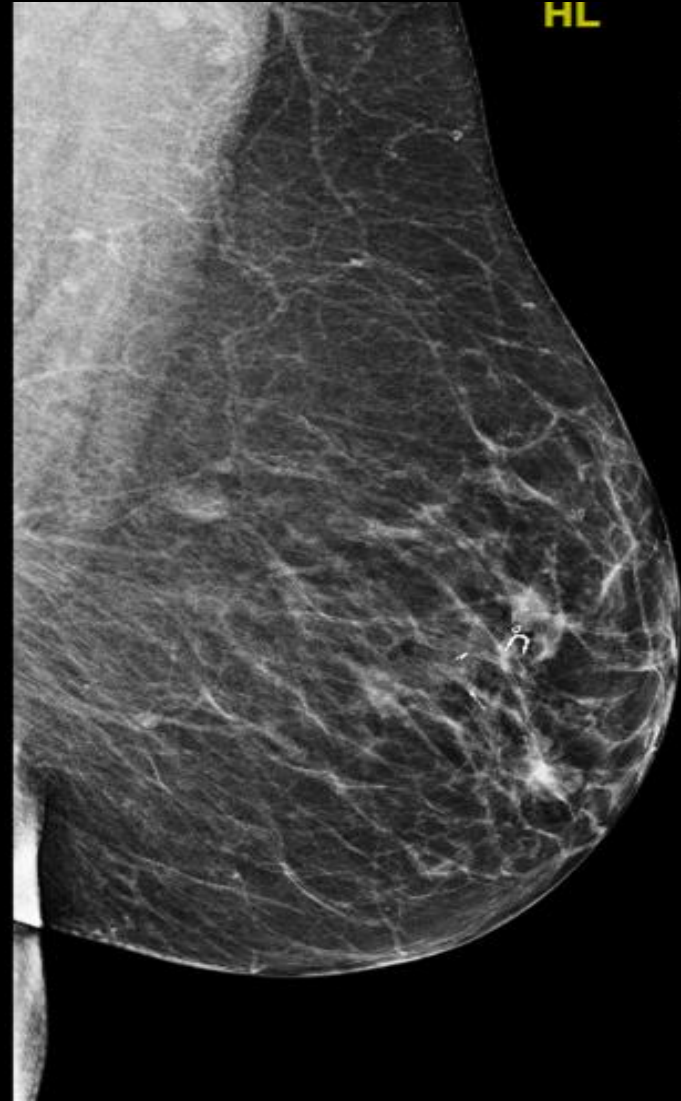

Proyección oblicua

Diagnóstico

Carcinoma ductal in situ (CDIS) grado 3 en mama izquierda

■ Tratamiento:

- Nodulectomía con arpón en mama izquierda

■ Evolución y plan:

- *IQx*: sin complicaciones
- *Postoperatorio*: normal
- *Informe AP*: pendiente

