

TALLERES INTEGRADOS III

CASO CLÍNICO

NEUMOLOGÍA

APROBADO POR EL DR. JUSTO GRAU

PAULA RODRÍGUEZ PAYÁ
Hospital General Universitario de Elche



MOTIVO DE CONSULTA

Hombre de 57 años que acude por disnea de repetición desde hace 6 meses.

En anteriores visitas se halló condensación en pulmón derecho que persiste tras tratamiento antibiótico.

Se decide hacer prueba diagnóstica para descartar patologías.

ANTECEDENTES PERSONALES

No Ram. No HTA, No DLP, No DM.

Barrenista de minas



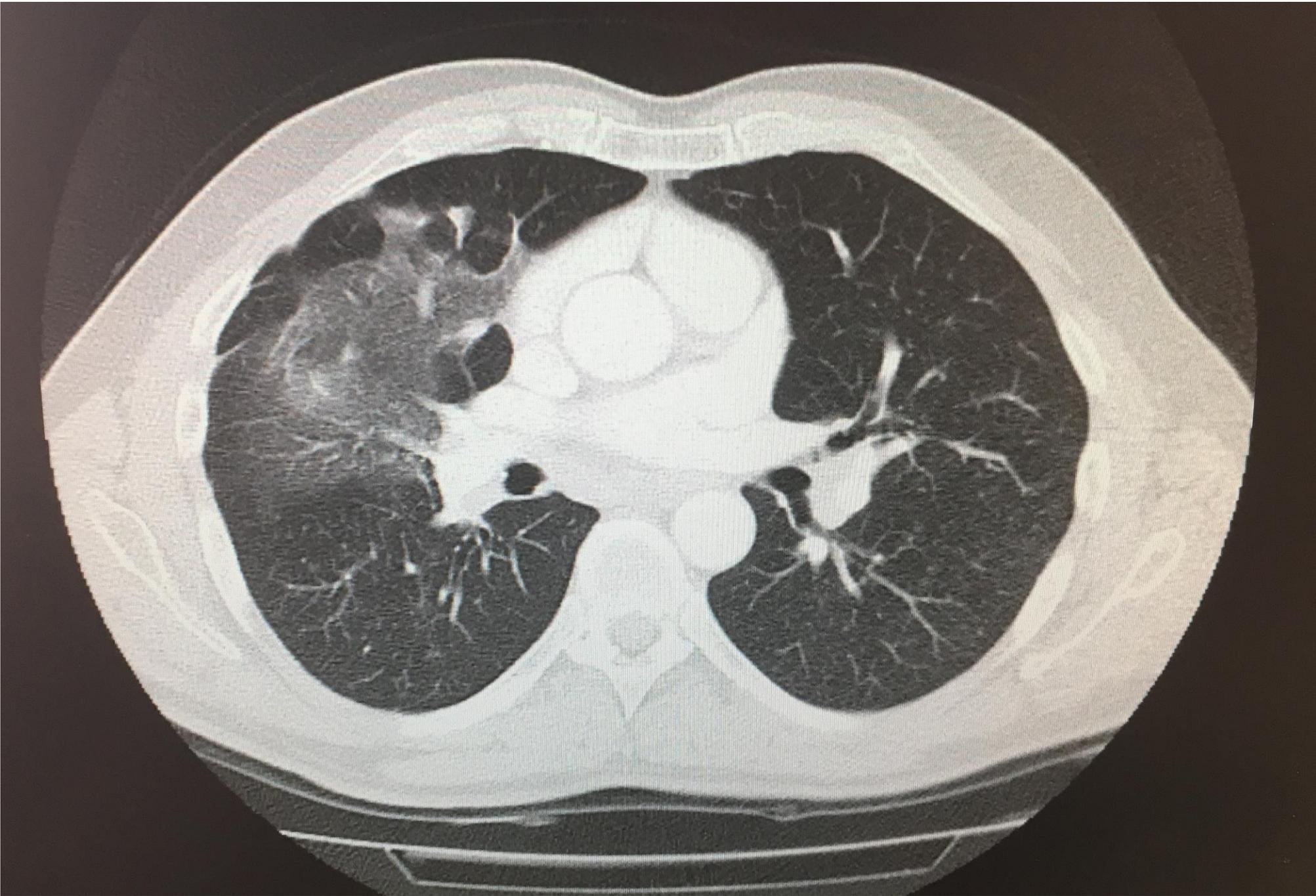

TAC Tórax con contraste

Bronquiectasias asociadas a nódulos centrolobulillares en segmentos apical y posterior del LSD. Infiltrados en vidrio deslustrado con bronquiectasias en LM, segmento basal anterior del LID y LII, y segmento inferior de la língula.

Hallazgos radiológicos compatibles con silicosis.

DIAGNÓSTICO

Silicosis pulmonar