

TALLERES INTEGRADOS III

CASO CLÍNICO

UNIDAD DE
ENFERMEDADES INFECCIOSAS

APROBADO POR EL PROF. L. HERNÁNDEZ

PAULA RODRÍGUEZ PAYÁ
Hospital General Universitario de Elche



MOTIVO DE CONSULTA

Mujer de 49 años acude a Urgencias por dolor abdominal difuso.

ANTECEDENTES PERSONALES

No RAM, no HTA, no DM, no DLP.

ENFERMEDAD ACTUAL

Dolor abdominal difuso + Dolor glúteo izquierdo de características mecánicas irradiado a ingle y rodilla izquierda.

Fiebre día previo 40°C. Acompaña de vómitos y deposiciones líquidas sin productos patológicos.

PRUEBAS COMPLEMENTARIAS

Leucocitos 12012/mmc

Creatinina 1.63 mg/dL

-Rx pelvis, ECO abdominal, RM lumbosacra: sin hallazgos

Hematocrito 33.5%

Urea 58 mg/dL

PCR 488mg/dL

Amilasa 54 U/L



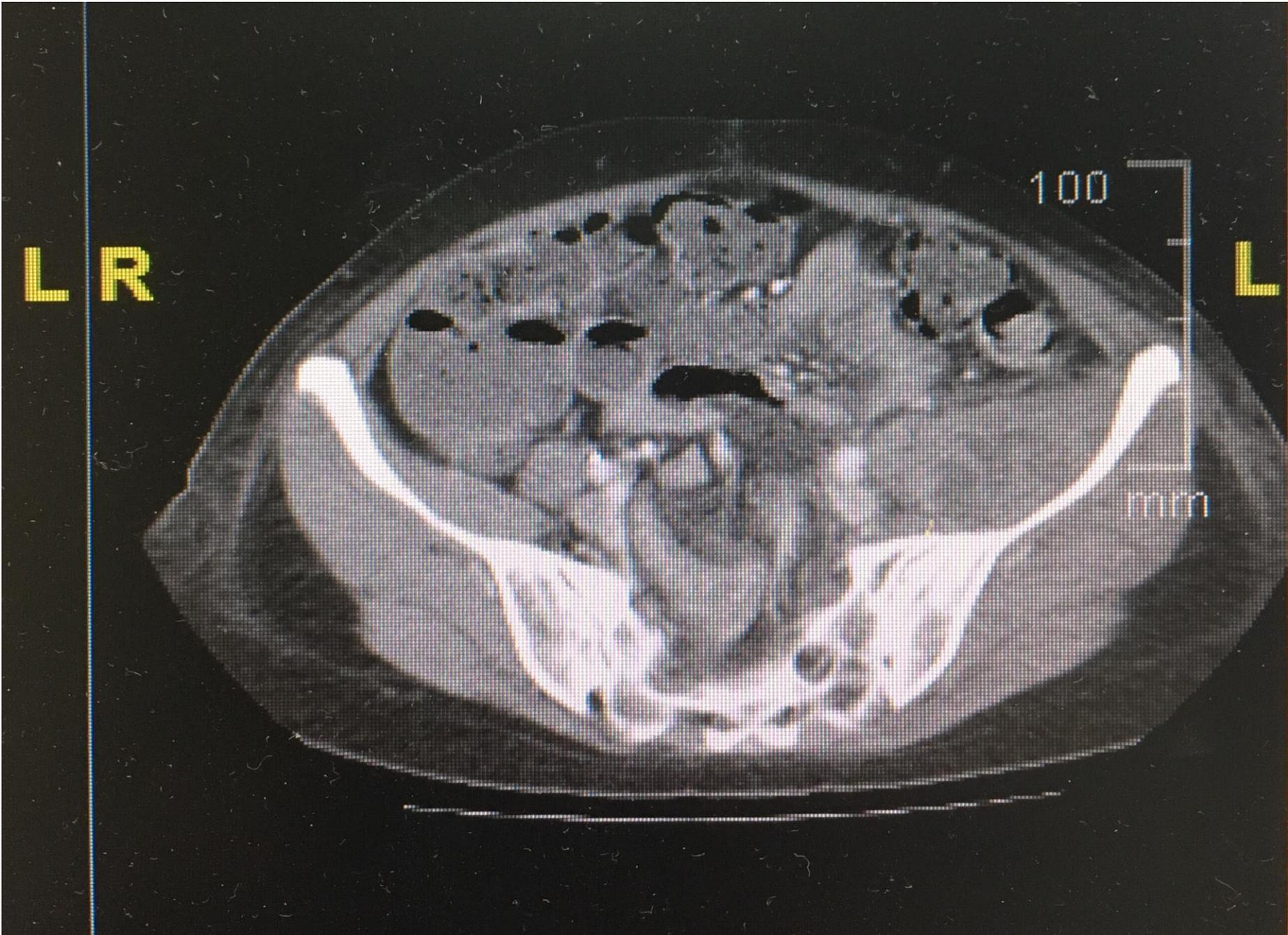

TAC Abdómino-pélvico

Colección a nivel de músculo ilíaco izquierdo con extensa área flemonosa en probable relación con absceso.

Hemocultivo

Streptococcus pyogenes

DIAGNÓSTICO

Absceso de psoas izquierdo

TRATAMIENTO

Intervención quirúrgica → Drenaje y lavado del absceso.

Antibioterapia → Penicilina + Clindamicina (por shock estreptocócico)