CASO CLÍNICO

PMQ DEL SISTEMA RESPIRATORIO



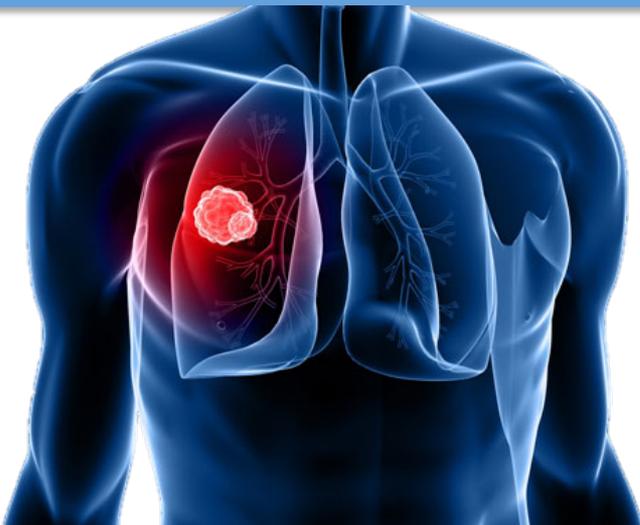

María Cánovas García
Hospital Universitario San Juan
Grupo 13-14
Aprobado por el Dr. Arriero

MOTIVO DE CONSULTA:

DOLOR TORÁCICO TIPO PLEURÍTICO

ENFERMEDAD ACTUAL:

Varón de 47 años que ingresa por presentar dolor torácico pleurítico de 2 meses de evolución. En las últimas 2-3 semanas además aparece malestar general de predominio vespertino. No refiere disnea, tos, expectoración ni hemoptisis. Tampoco refiere haber presentado fiebre y tampoco astenia, anorexia ni pérdida de peso. Niega contacto tuberculoso conocido y viaje reciente.

ANTECEDENTES:

- No RAMc. No HTA, no DM, DLP.
- No fumador. No bebedor habitual.
- Trastorno adaptativo en seguimiento por salud mental.
- Intervenciones quirúrgicas: ninguna.
- Tratamiento habitual: fluoxetina 20 mg.

EXPLORACIÓN FÍSICA:

– Buen estado general. NN, NH, NC. Eupneico en reposo. No cianosis.

– Constantes:

TA: 127/85 mmHg FC: 108lpm Tº: 36.4ºC Sat O2 (aire ambiente): 94 %

– AC: Rítmico sin soplos audibles.

– AP: **MV abolido con disminución de transmisión de las VV y matidez a la percusión en 1/3 inferior de hemitórax izquierdo.**

– Abdomen: Blando y depresible. No doloroso a la palpación. No visceromegalias. No signos de irritación peritoneal.

– MMII: no edemas ni signos de TVP. Pulsos pedios conservados.

PRUEBAS COMPLEMENTARIAS:

- ECG: normal
- AS: hemoglobina 13.2 g/dL; hematocrito 39.7 % (Anemia)
- Rx tórax
- Fibrobroncoscopia: ninguna anomalía
- Ecografía de torax
- Toracocentesis pleural
- Biopsia pleural (pendiente)
- TAC tórax

RADIOGRAFÍA TÓRAX

TAC TÓRAX



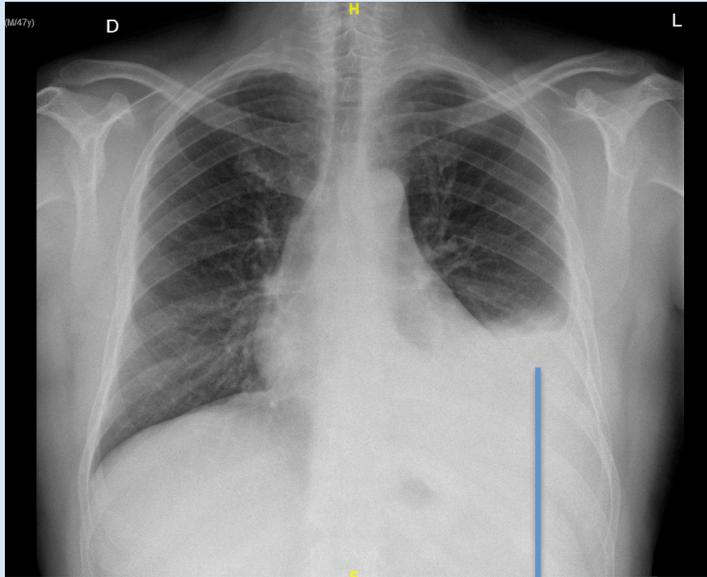

Derrame pleural izquierdo



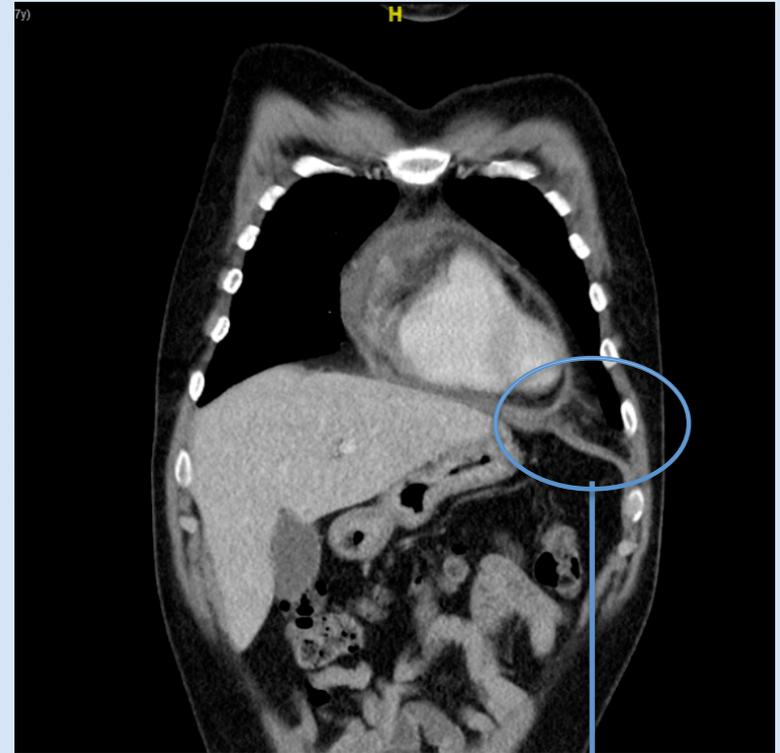

Mínima lámina de derrame pleural izquierdo

IMPORTANTE: En la tocacocentesis, se objetiva un exudado con predominio linfocitario. Debido a ello, se orienta el diagnóstico hacia una posible tuberculosis.

- **DIAGNÓSTICO:**

DERRAME PLEURAL IZQUIERDO DE PROBABLE ORIGEN TUBERCULOSO

- **TRATAMIENTO:**

- Rimstar (4 comprimidos/día): Rifampicina, isoniazida, etambutol y pirazinamida